

セラミック矯正治療 7)-② 2本のオールセラミック治療で歯並びも改善

21歳 女性

主訴: 前歯2本が出っ歯。海外転勤があるので、早急に歯並びを治したい。

術前



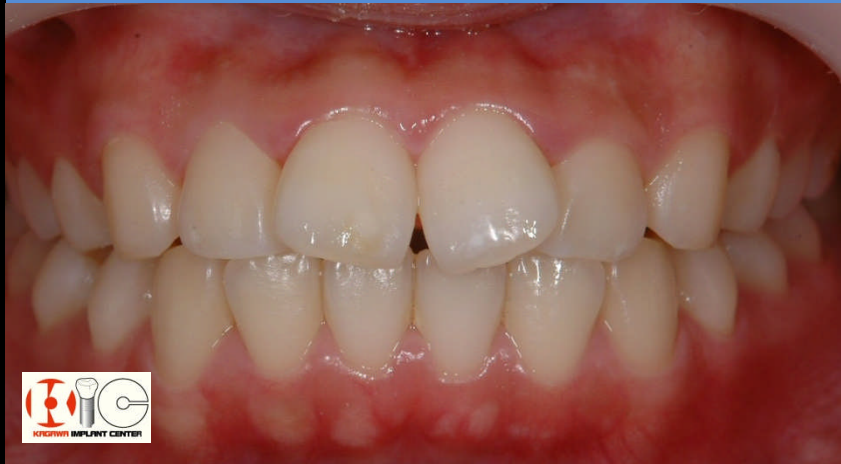

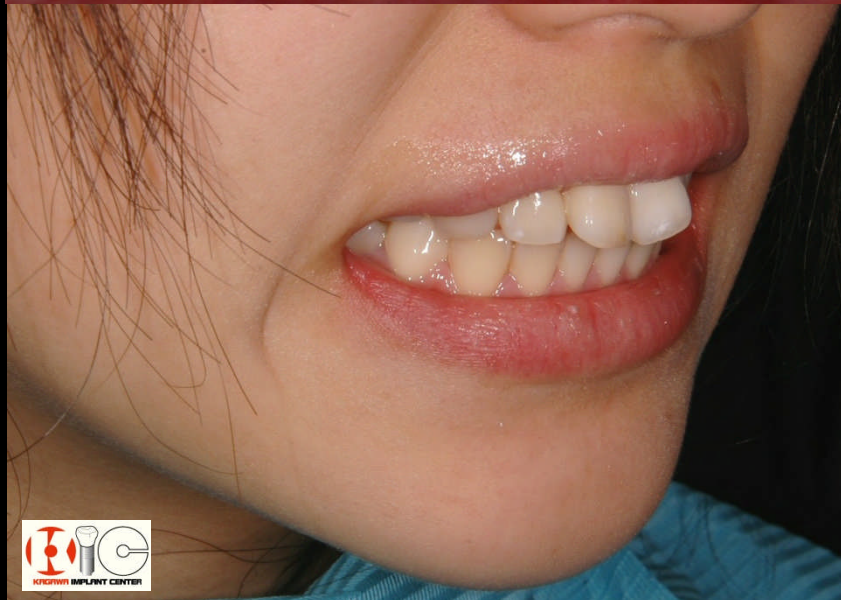

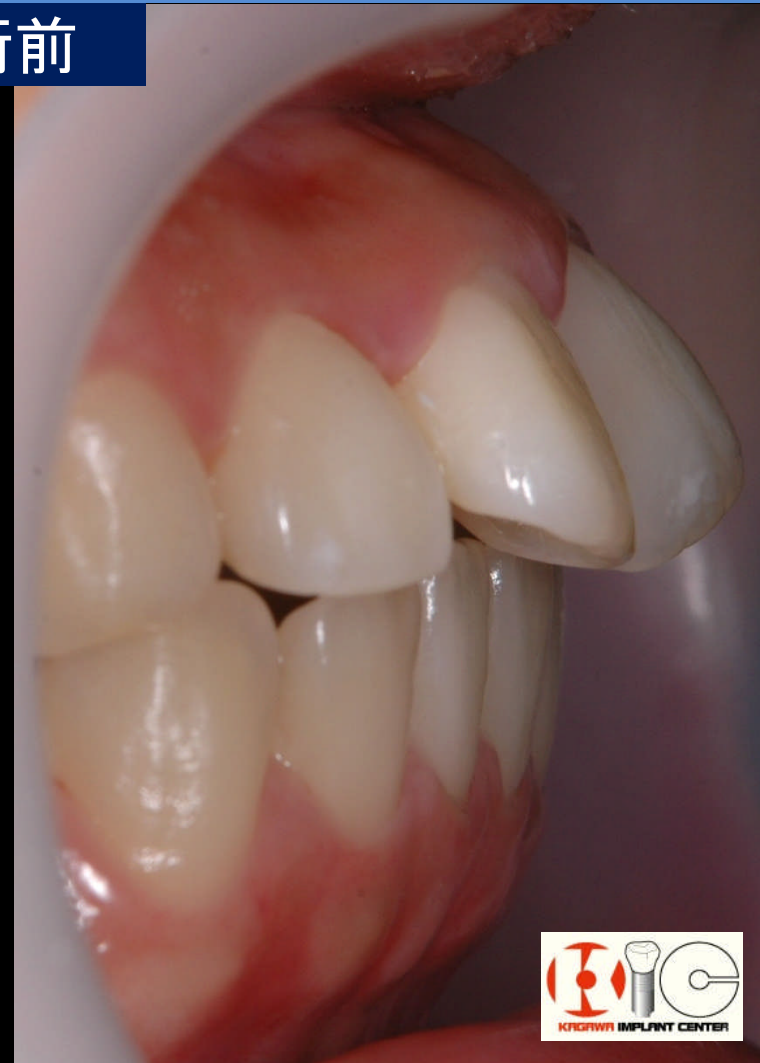

診断

患者様は歯列矯正治療はしたくないということでした。代わりのオールセラミック治療における術前診断として、模型上で形態が調和させられるかどうかの術前シュミレーションを行ないました。



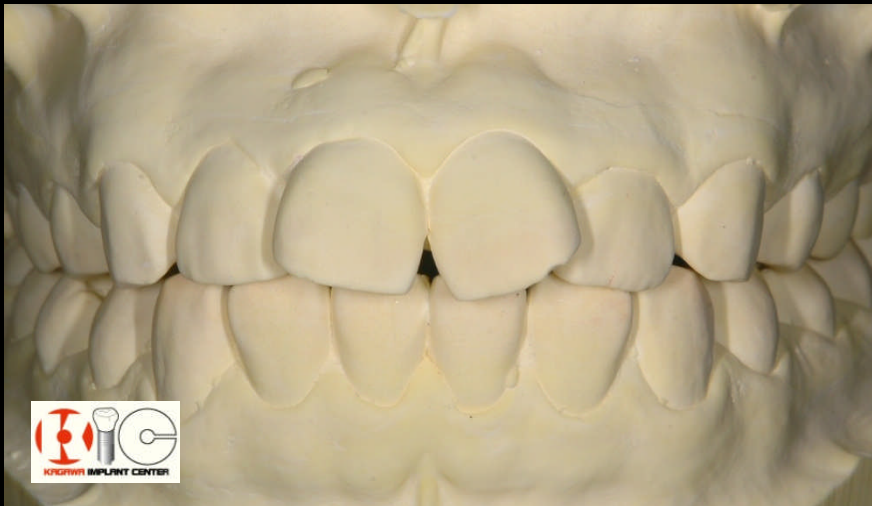

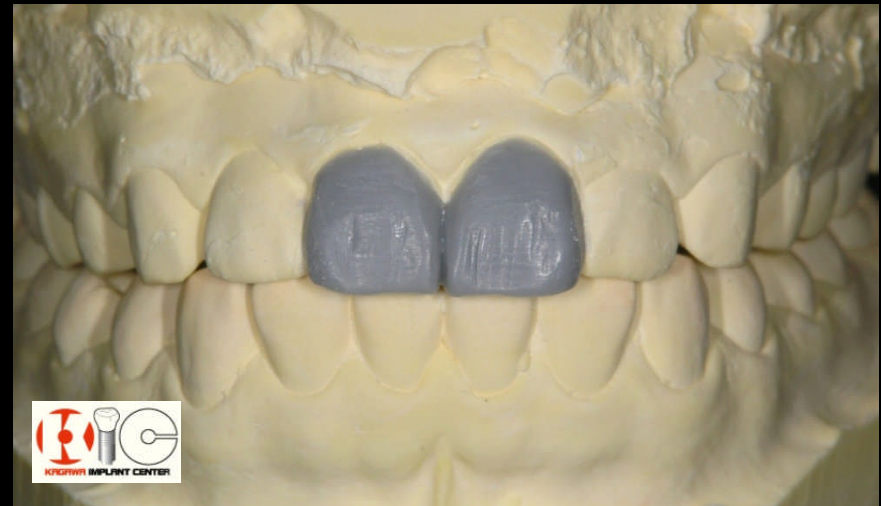

オールセラミック治療

十分なコンサルティングの後、患者の合意を得て、支台歯形成を行い、精密な型取りを行ないました(歯軸の補正量が大きいために、神経の治療も行ないました)。



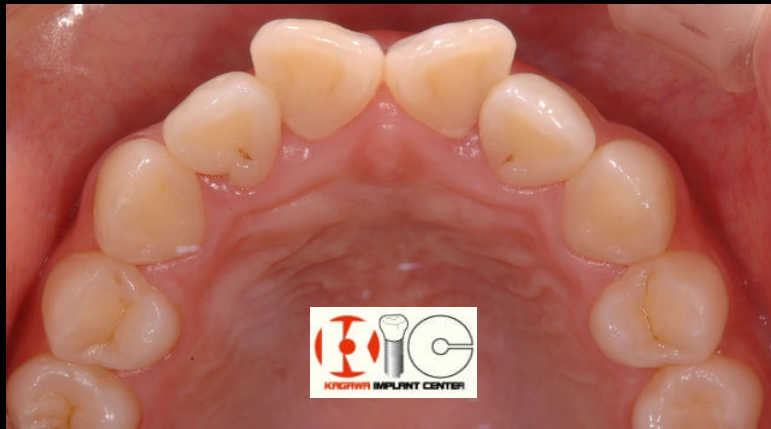

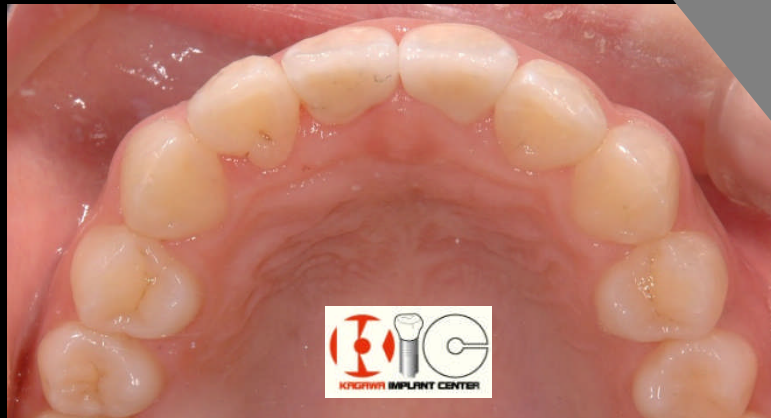

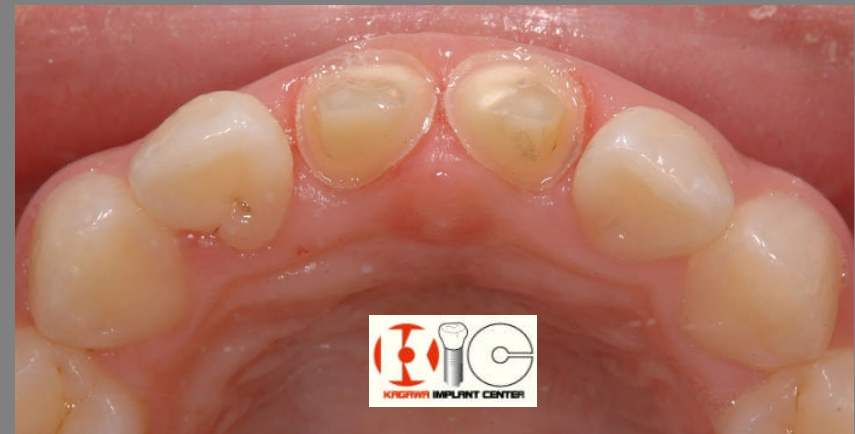

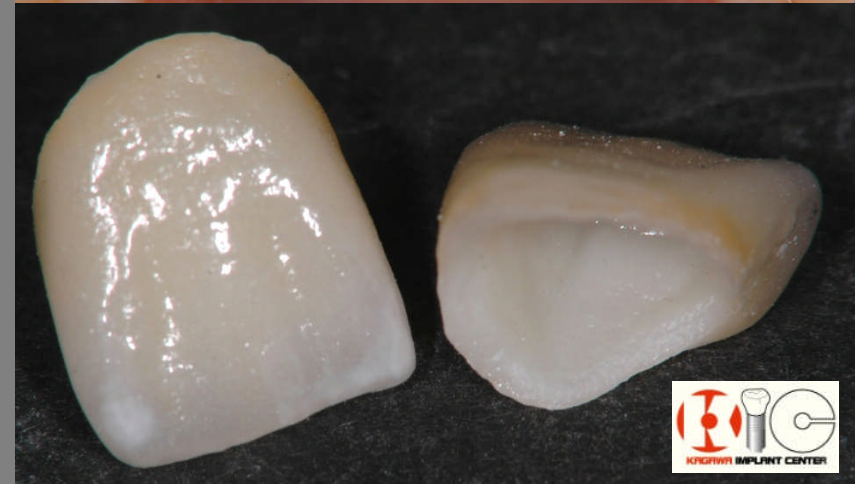

before & after

術前



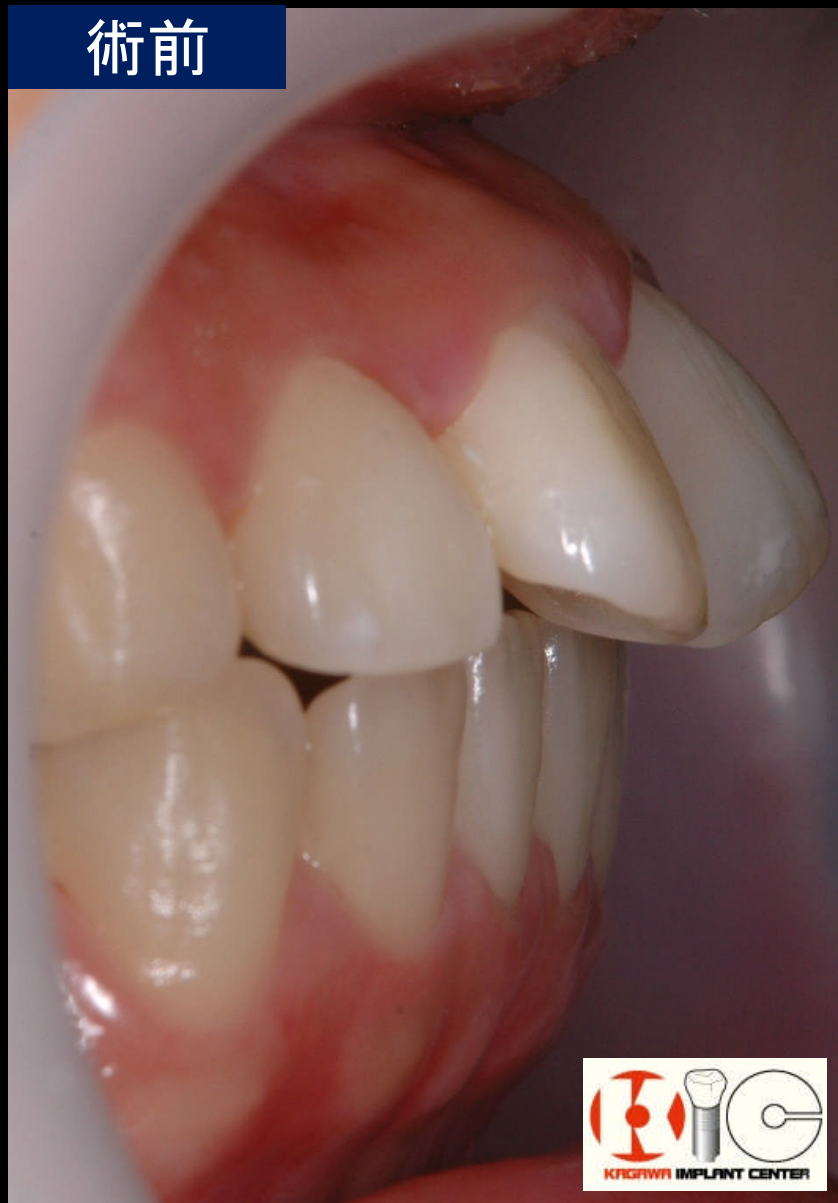

術後



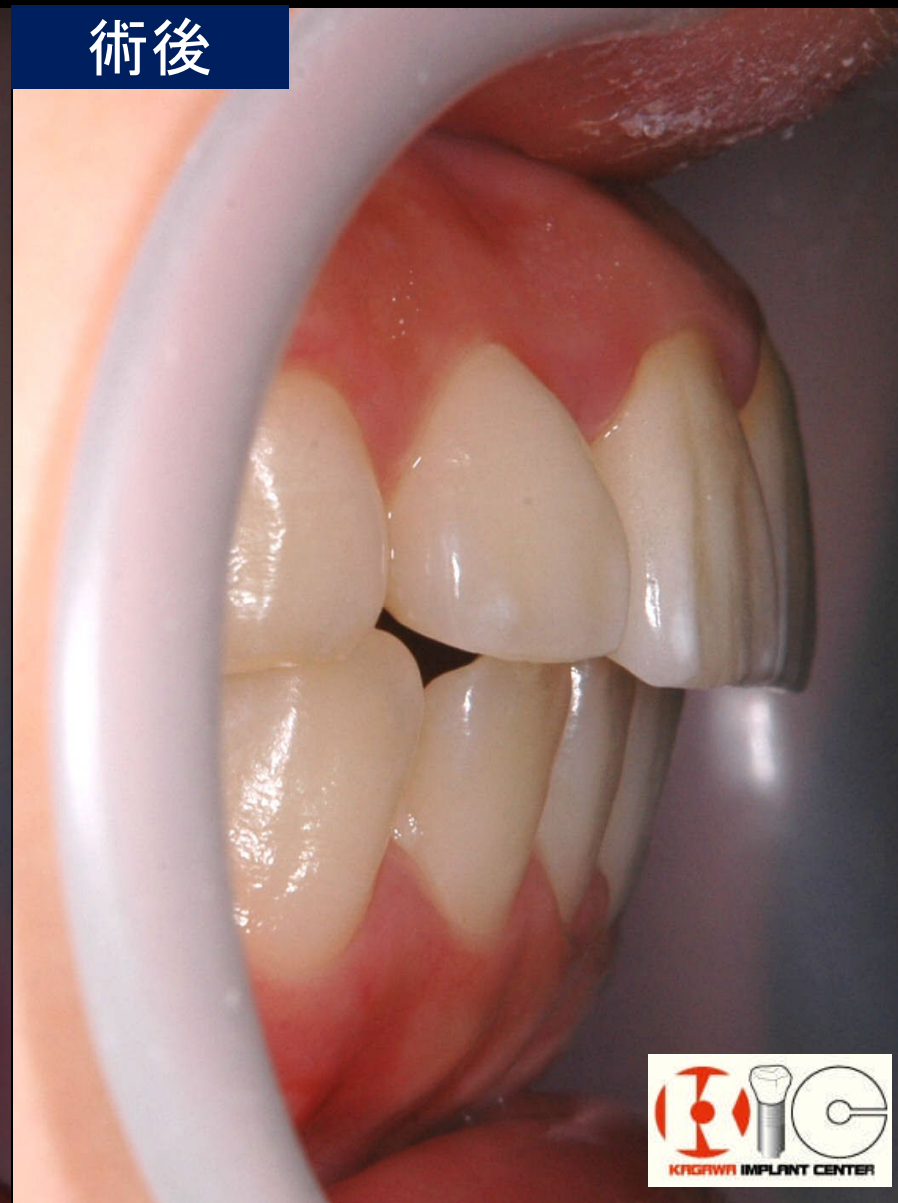

術前



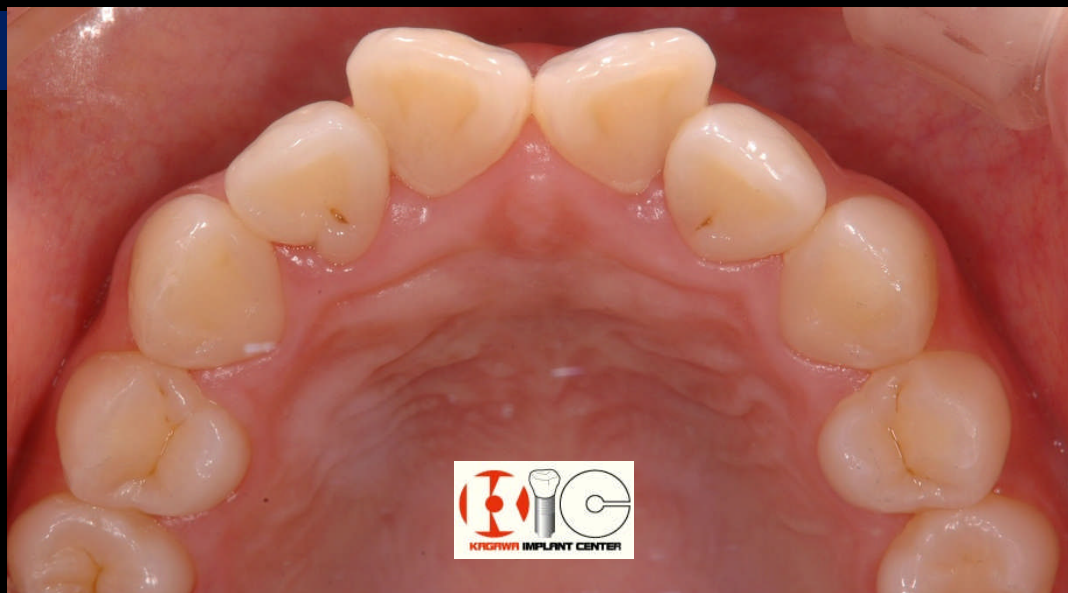

before & after

術後



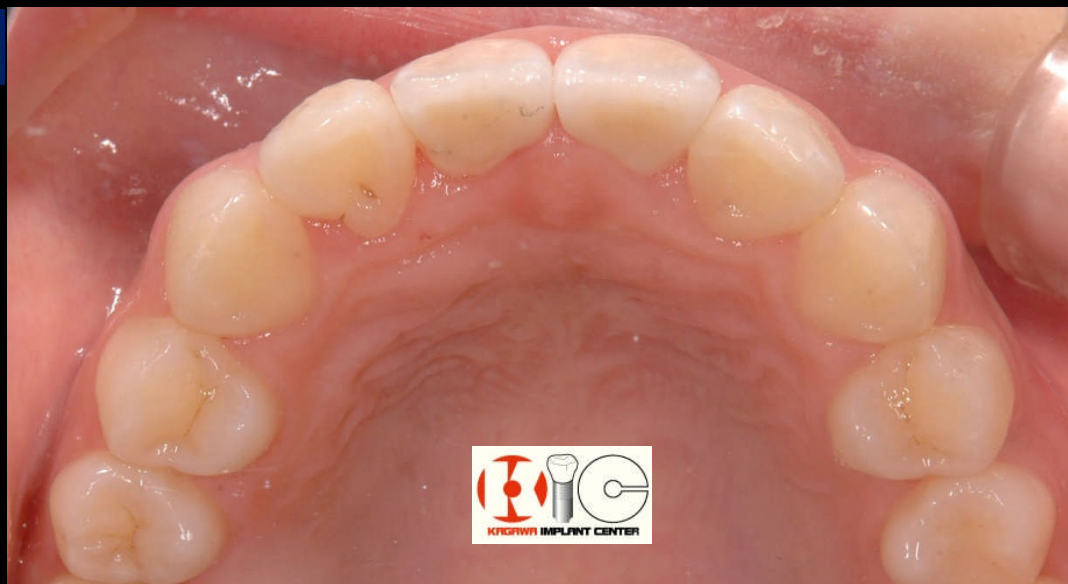

術前



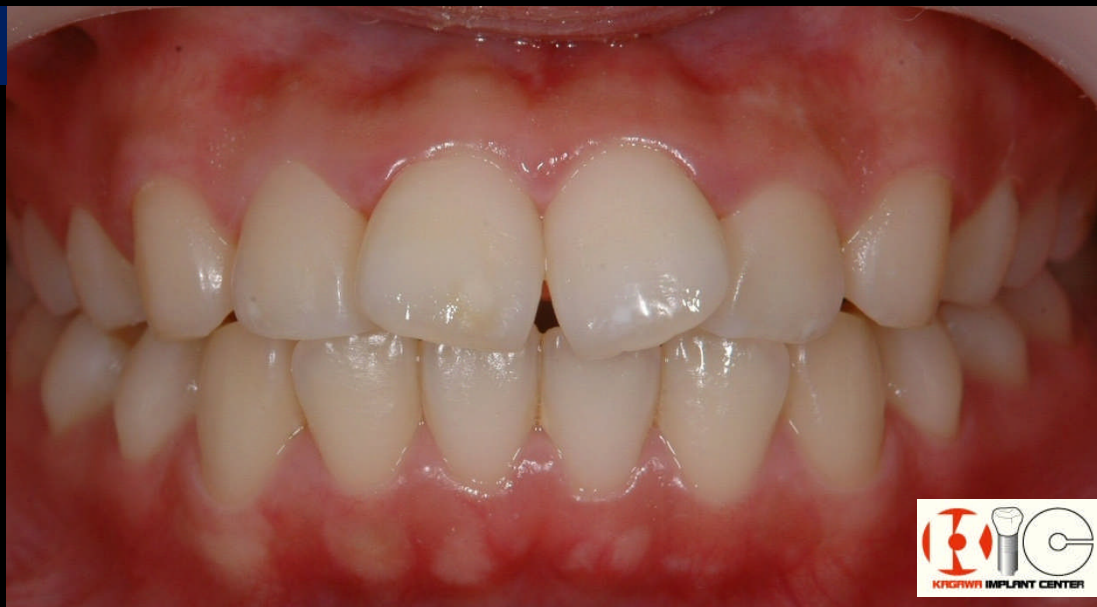

before & after

術後



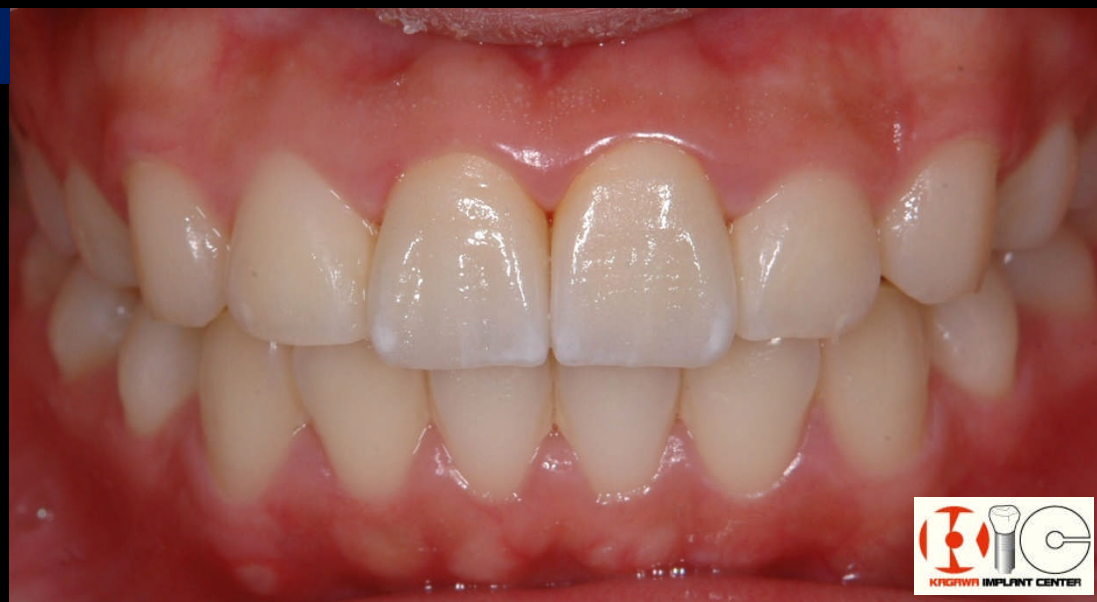

術前



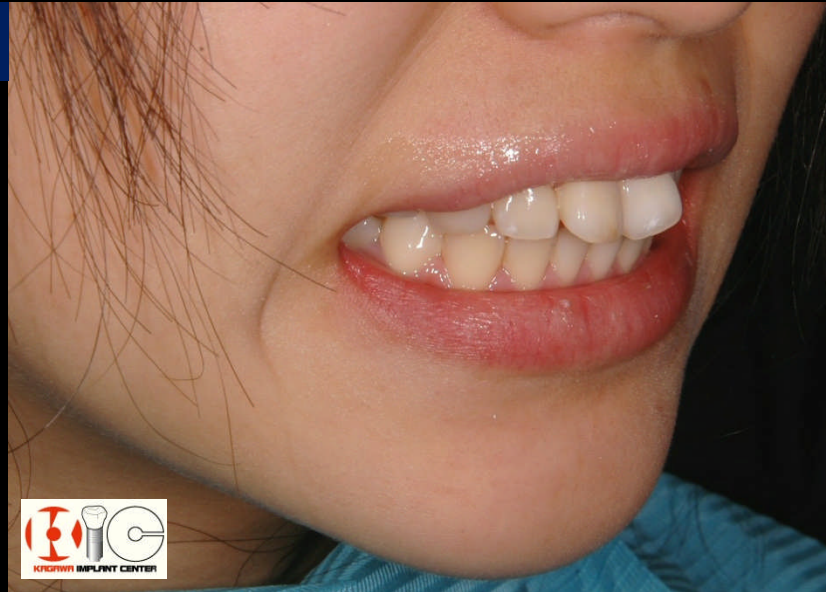

before & after

術後



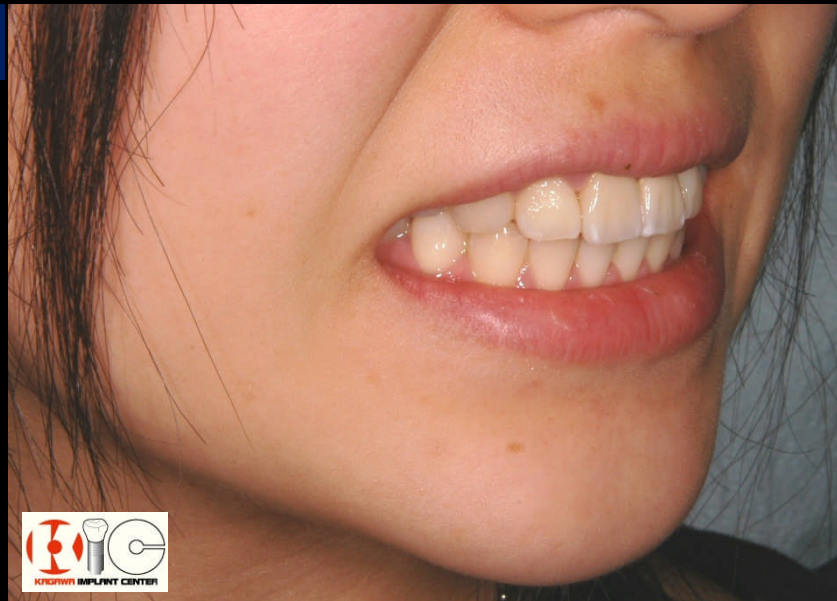

歯をきれいにしたい・・・
歯を白くしたい・・・
歯並びをきれいにしたい・・・
きれいなスマイルに憧れる・・・
笑顔に自信を持ちたい・・・
口もとの清潔感を演出したい・・・
若返りたい・・・
などなど



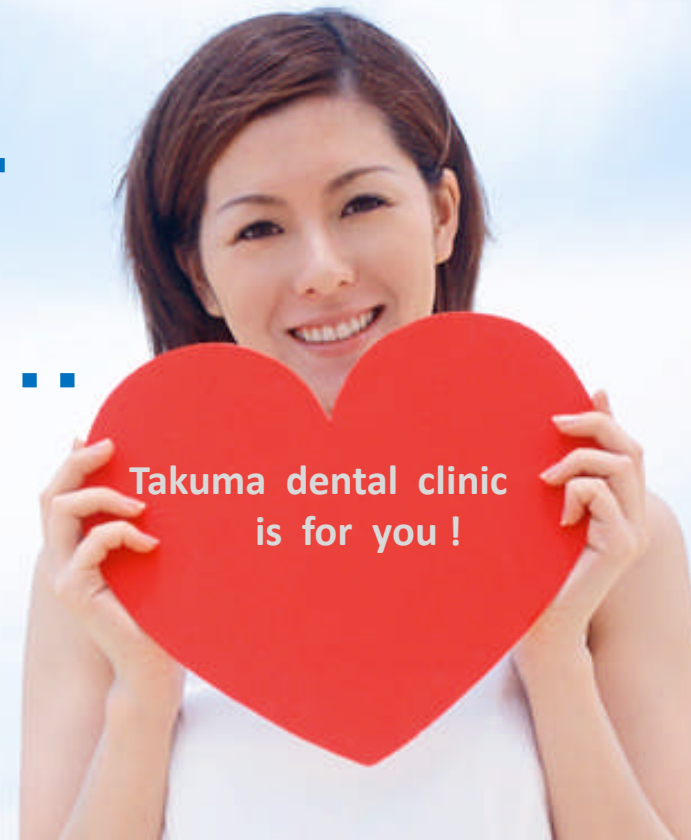

たくま歯科医院

お気軽にご相談下さい
【TEL】0120-57-9070/0877-25-9070