

## ラビアル(唇側・表側)矯正治療 2)-⑥ 叢生の改善

9歳 女の子

主訴:学校検診でいつも歯並びを指摘される。鬼歯をきれいに治したい。

術前



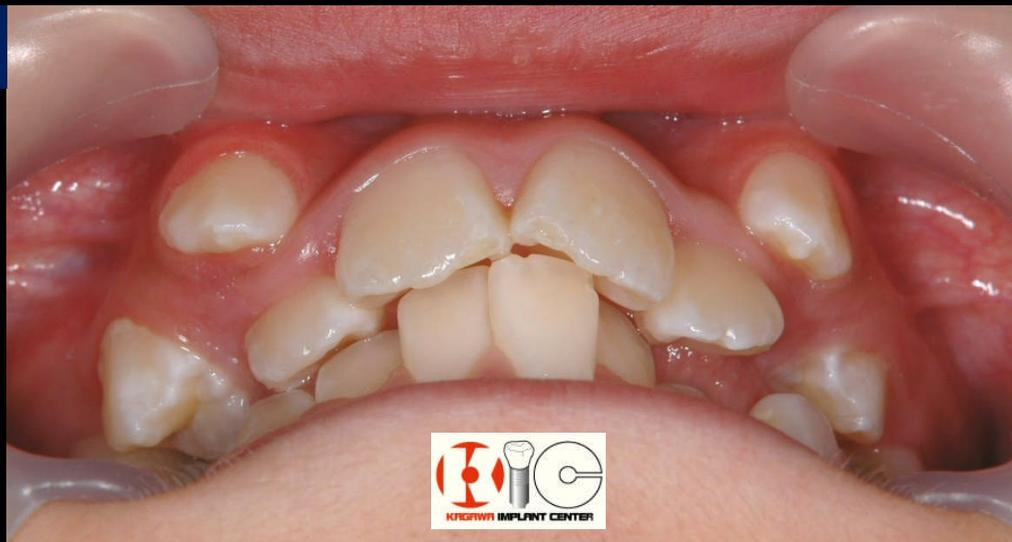

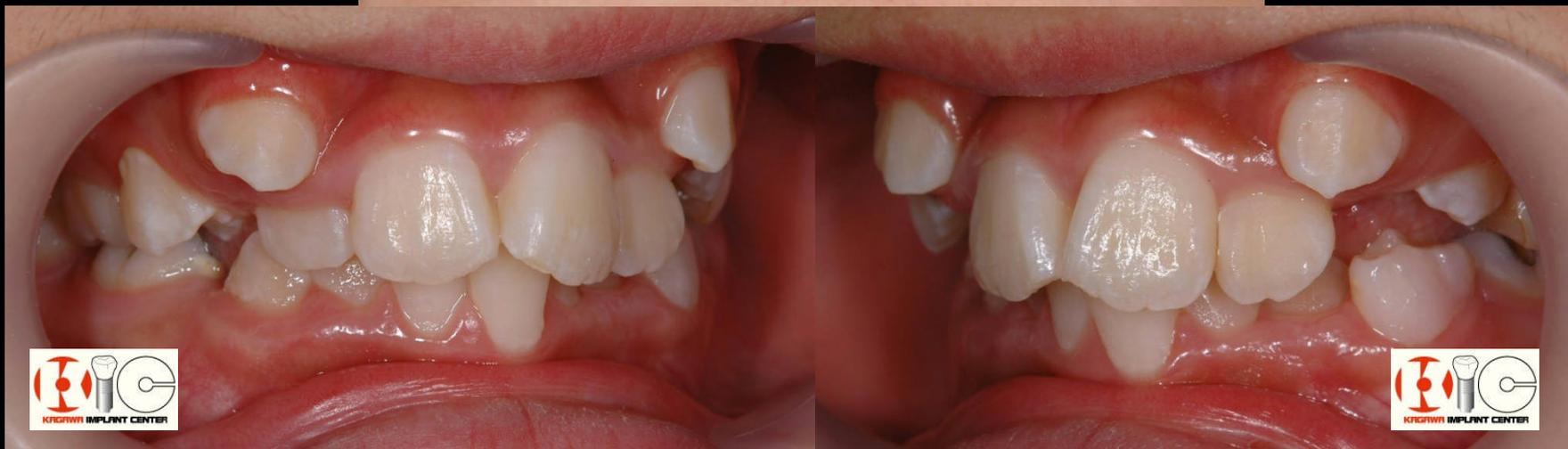

9歳 女の子

主訴:学校検診でいつも歯並びを指摘される。鬼歯をきれいに治したい。



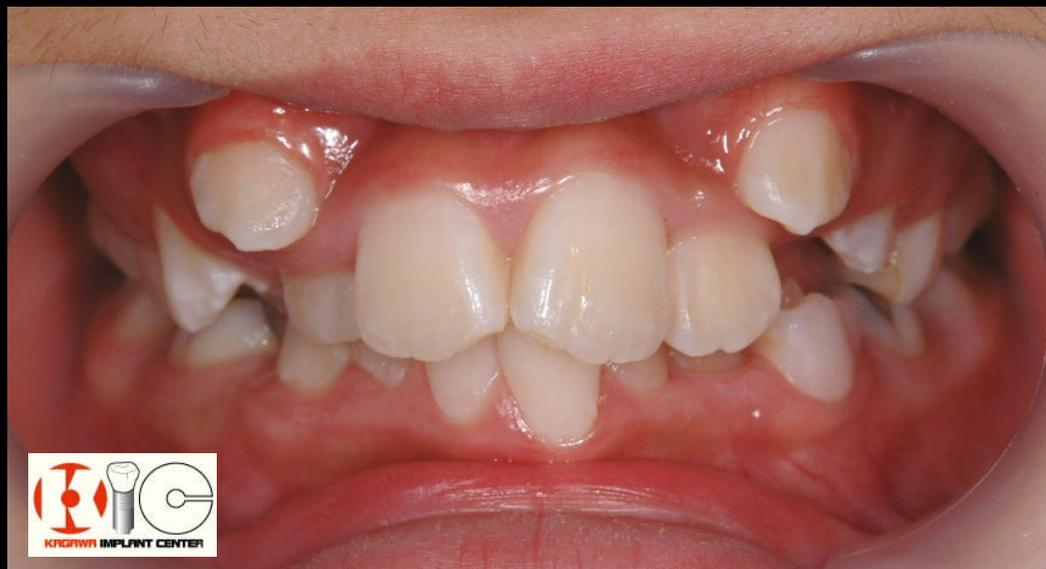

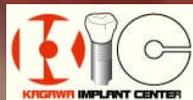

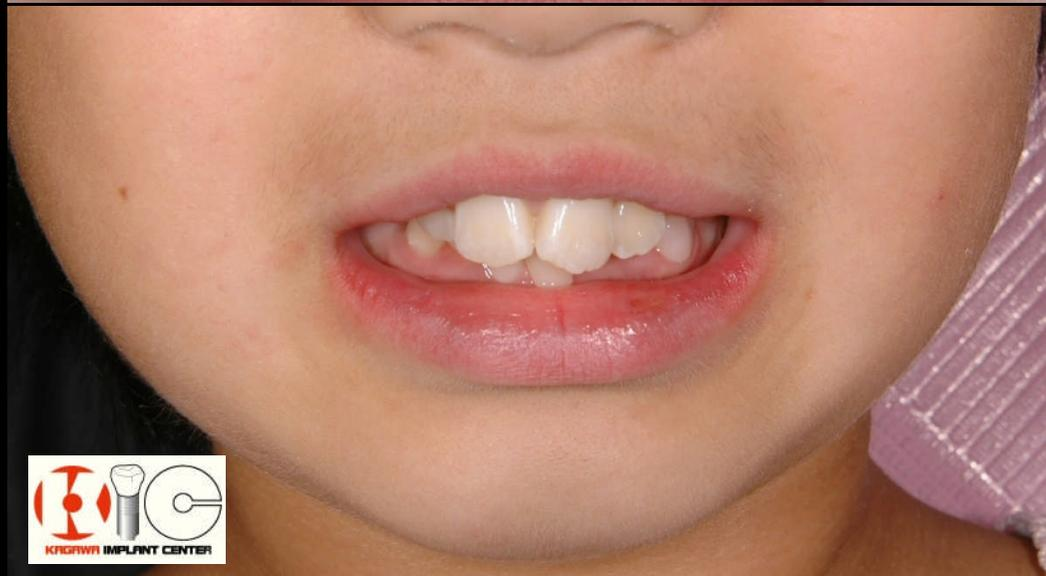

術前



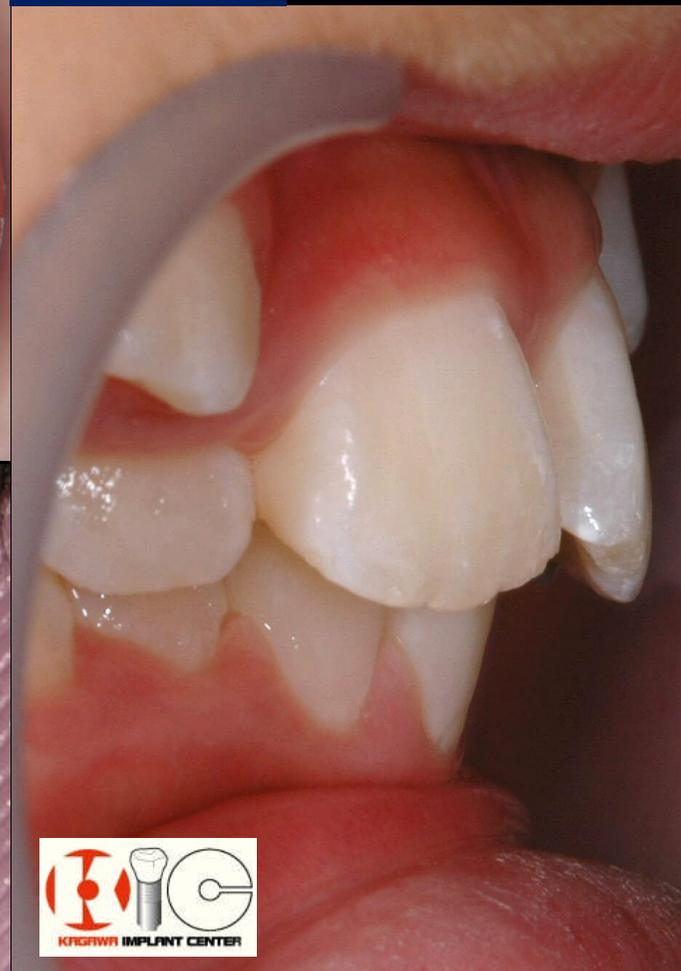

9歳 女の子

主訴:学校検診でいつも歯並びを指摘される。鬼歯をきれいに治したい。

術前



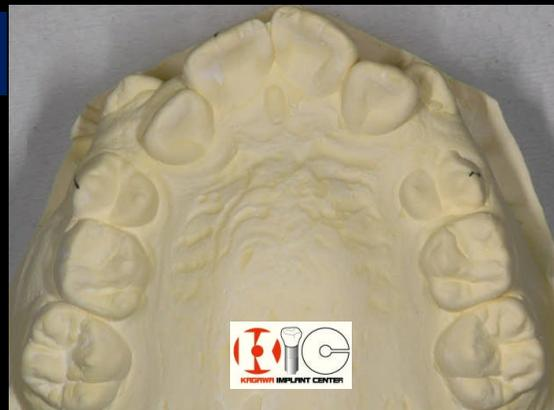

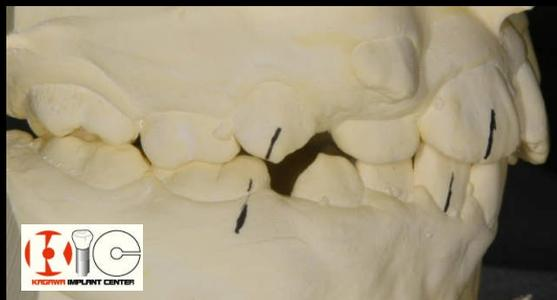

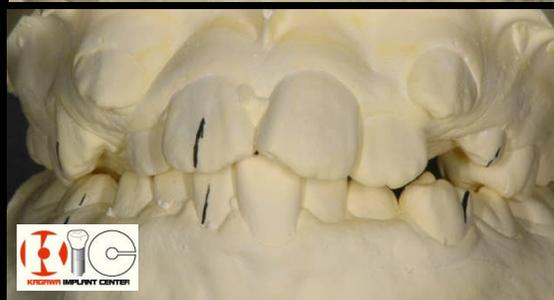

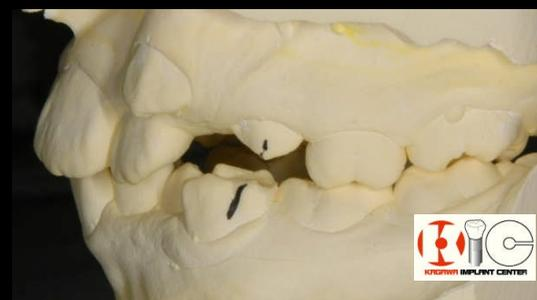

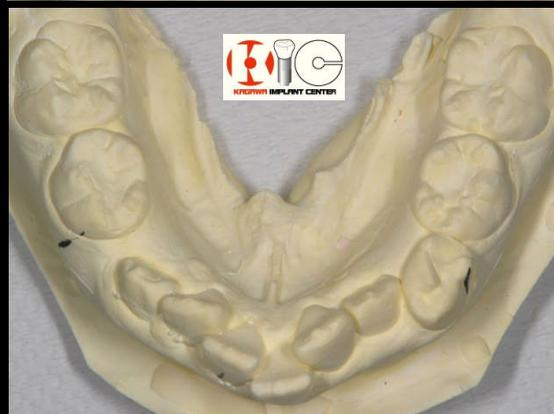

明らかに犬歯が大きく飛び出すほど、顎(アゴ)の大きさと永久歯の大きさに不調和が認められました。年齢的に顎(アゴ)の成長促進だけでは限界があると判断されたため、顎(アゴ)の拡大などを行わずに上下で4本の永久歯便宜抜歯によりスペースの確保を行いマルチブラケット(ブレース)治療を行いました。正面から見た変化を示します。

## 術前



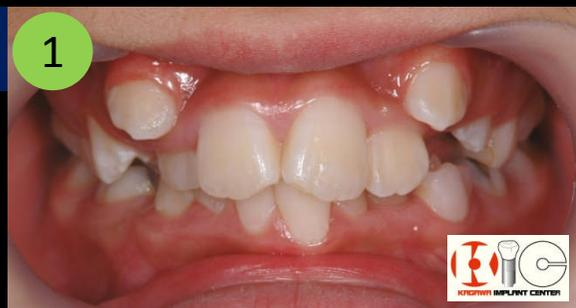

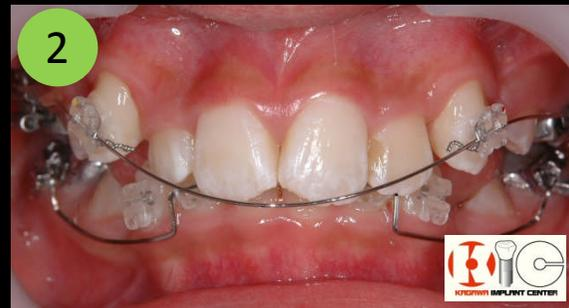

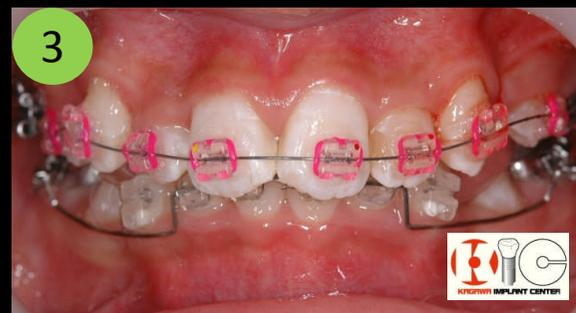

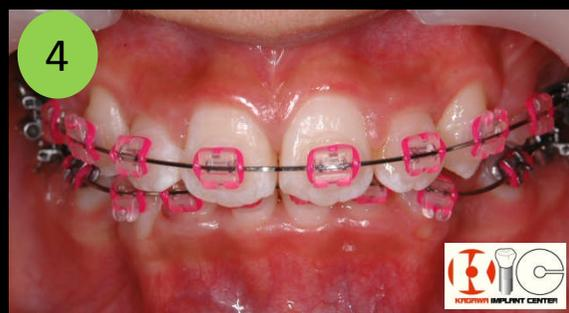

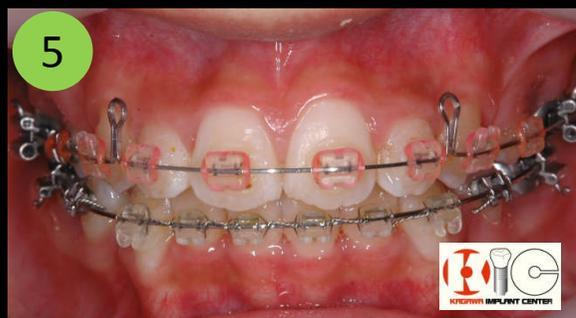

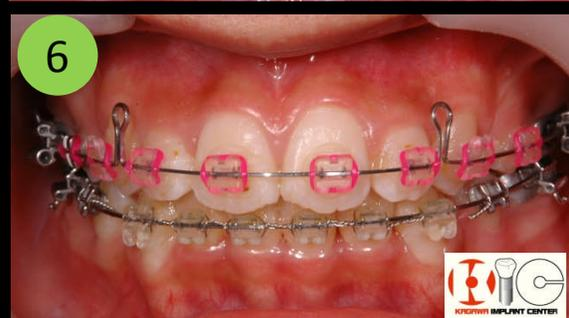

上顎(うわアゴ)の咬合面から見た変化を示します。

術前



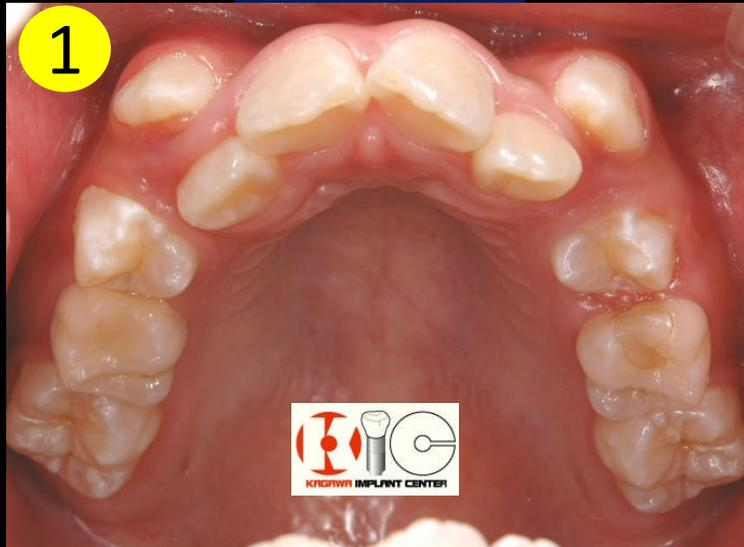

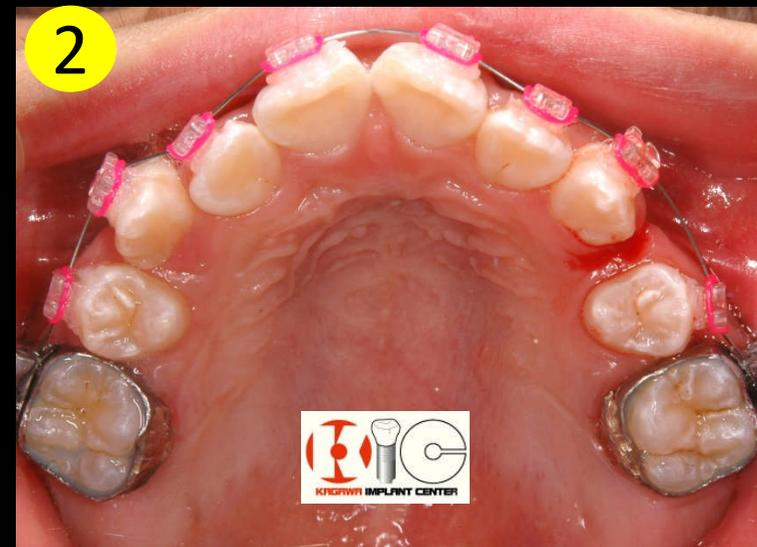

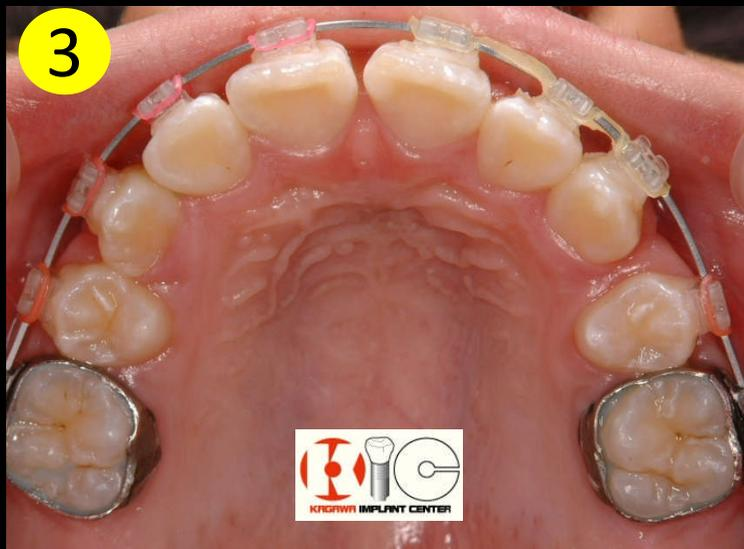

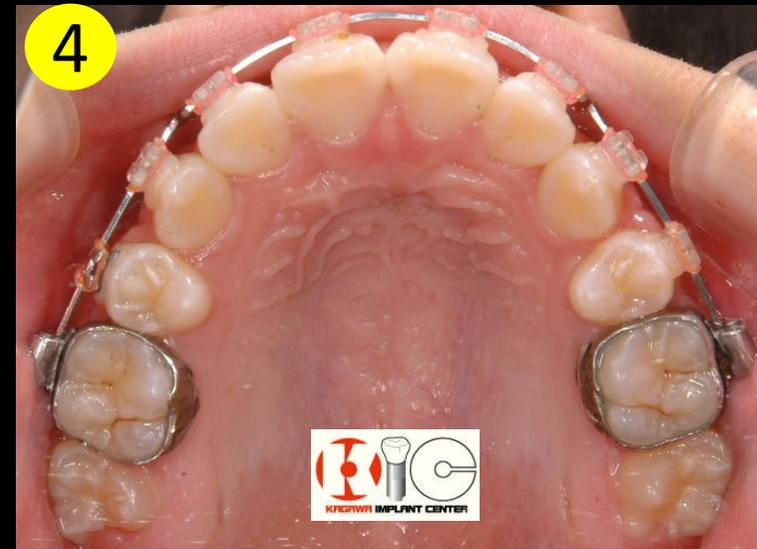

下顎(したアゴ)の咬合面から見た変化を示します。

術前



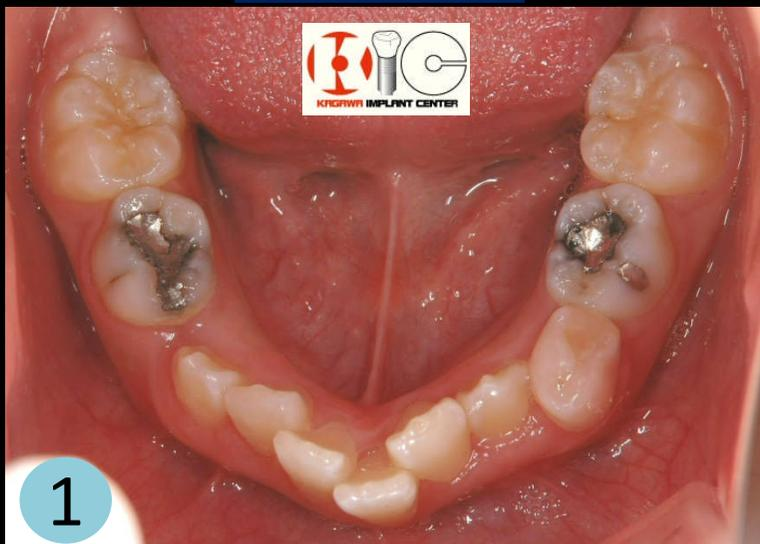

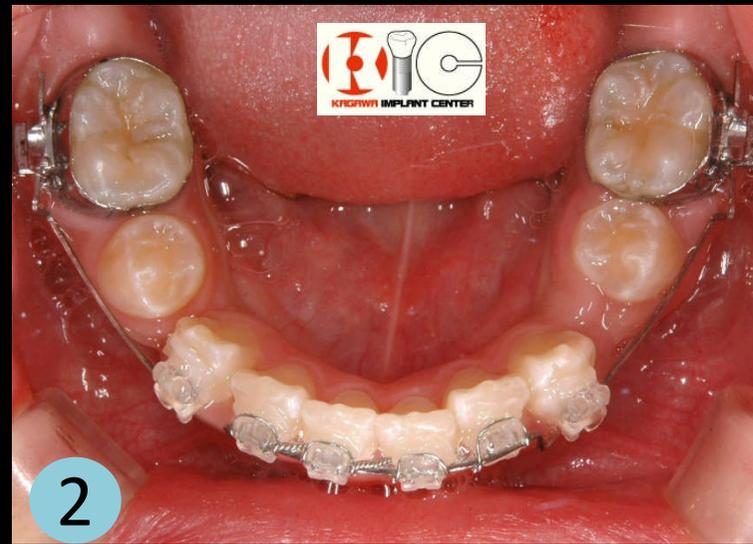

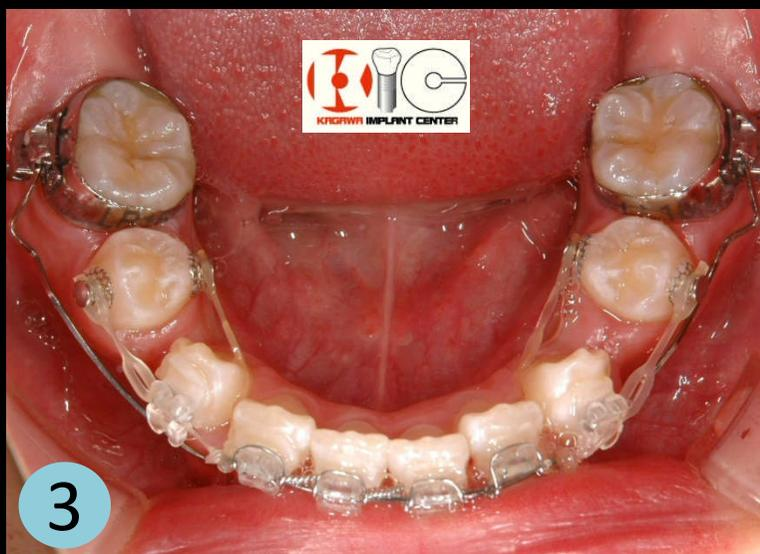

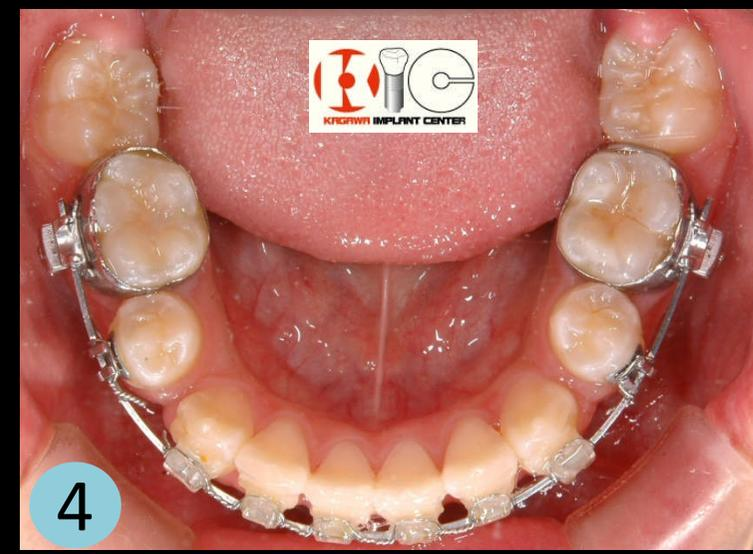

術前



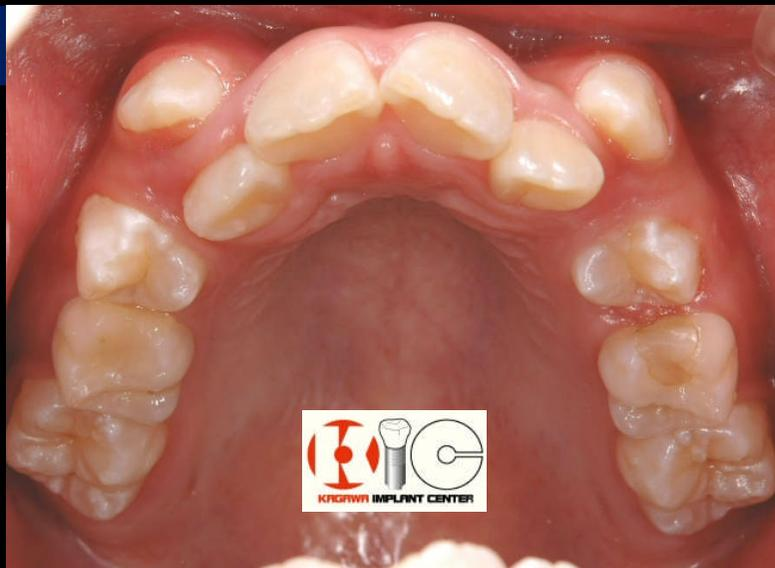

before & after

術後



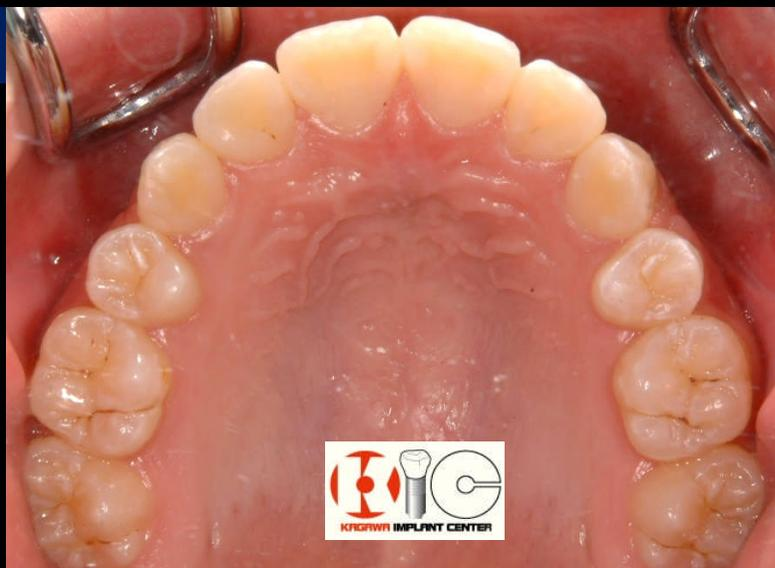

術前



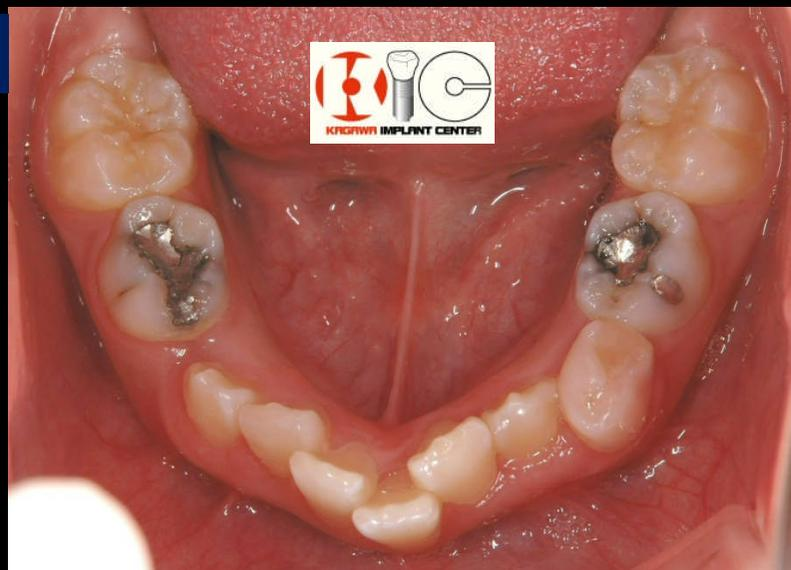

before & after

術後



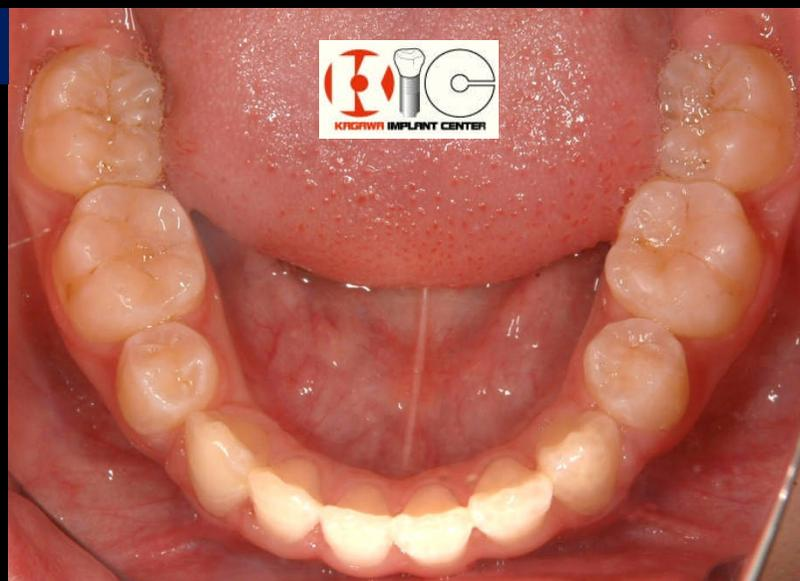

術前



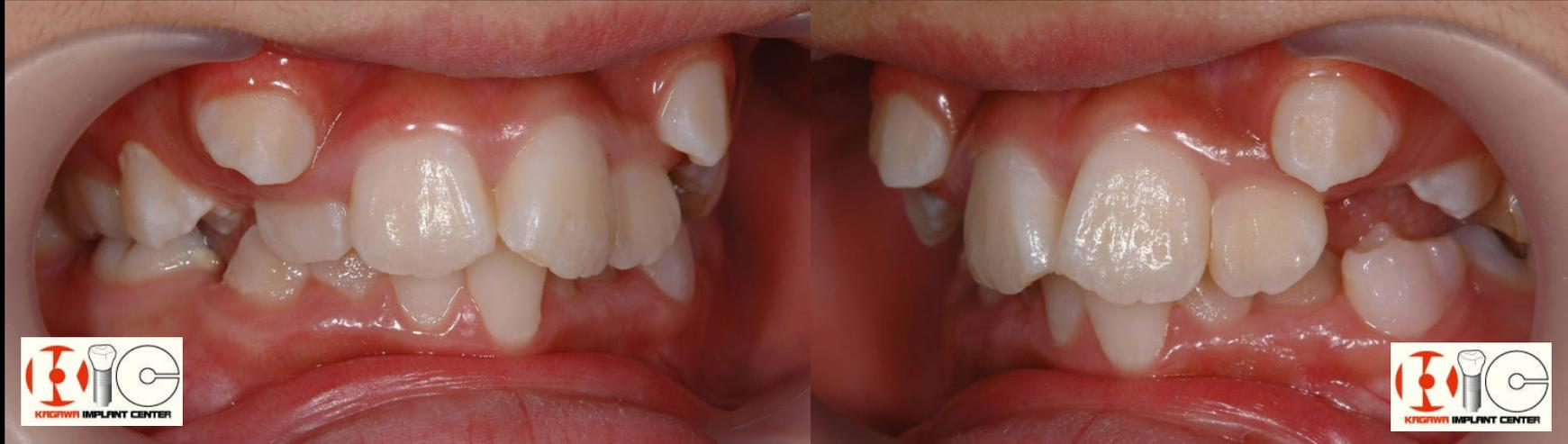

before & after

術後



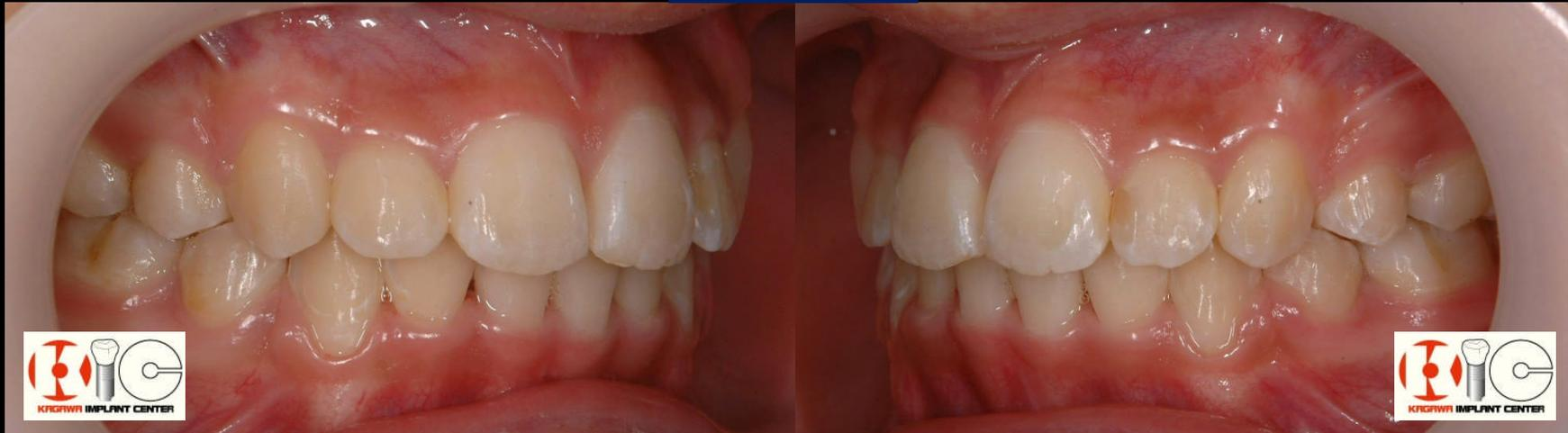

術前



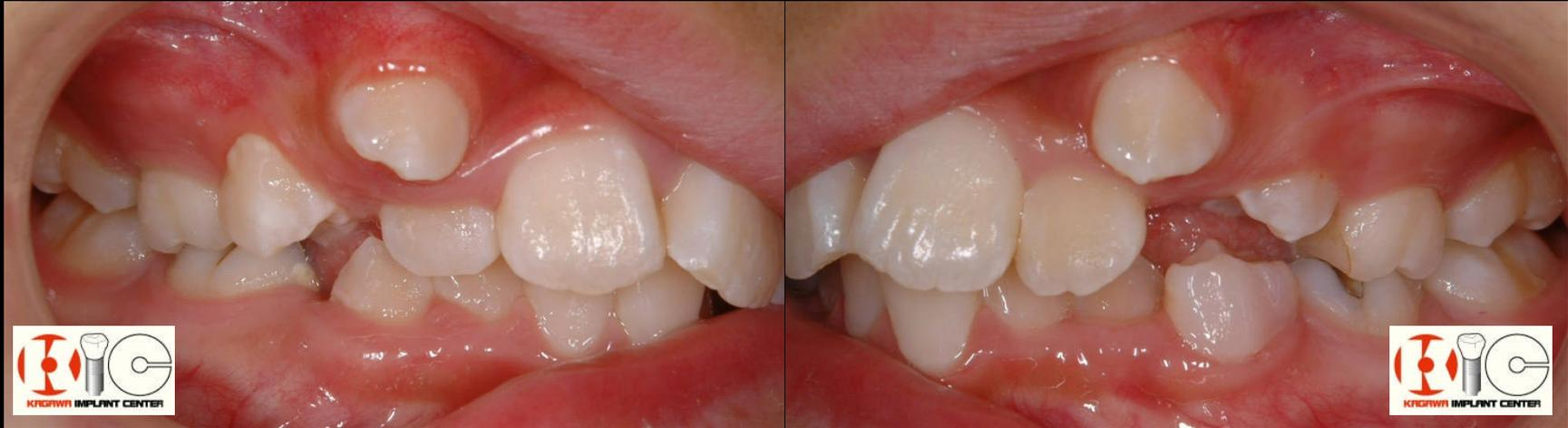

before & after

術後



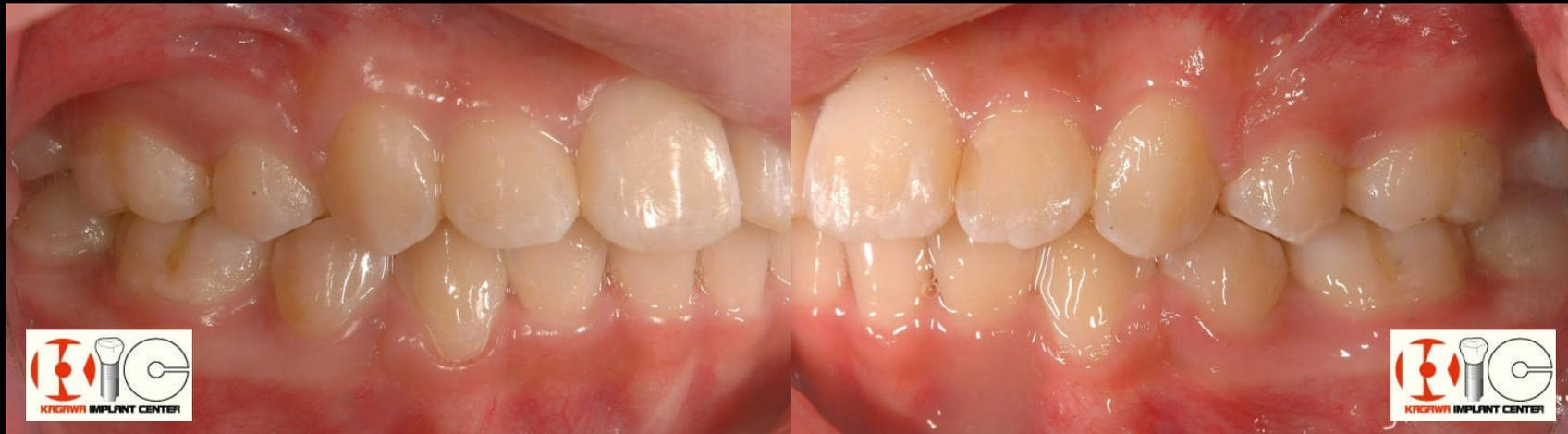

術前



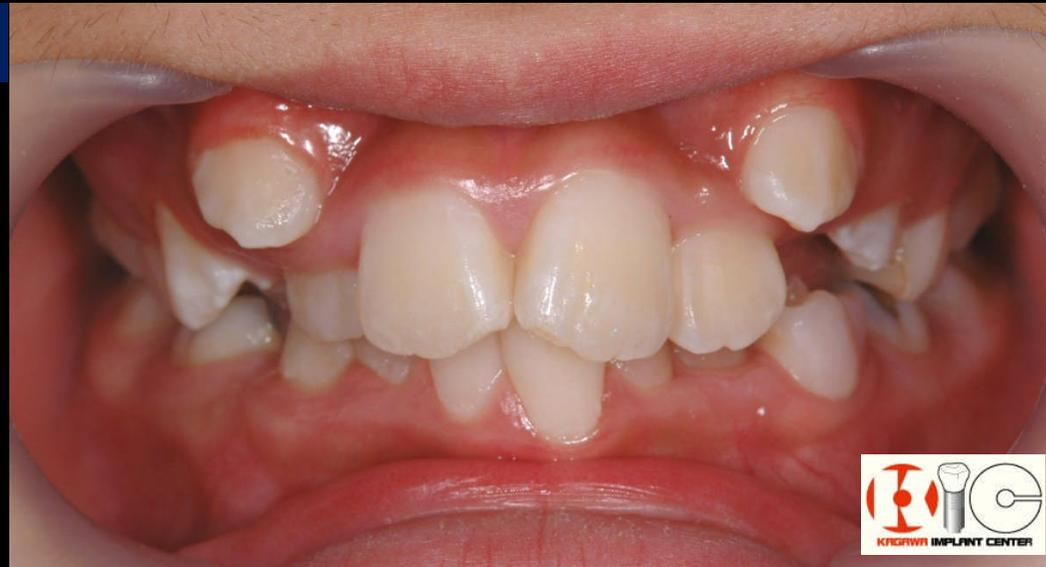

before & after

術後



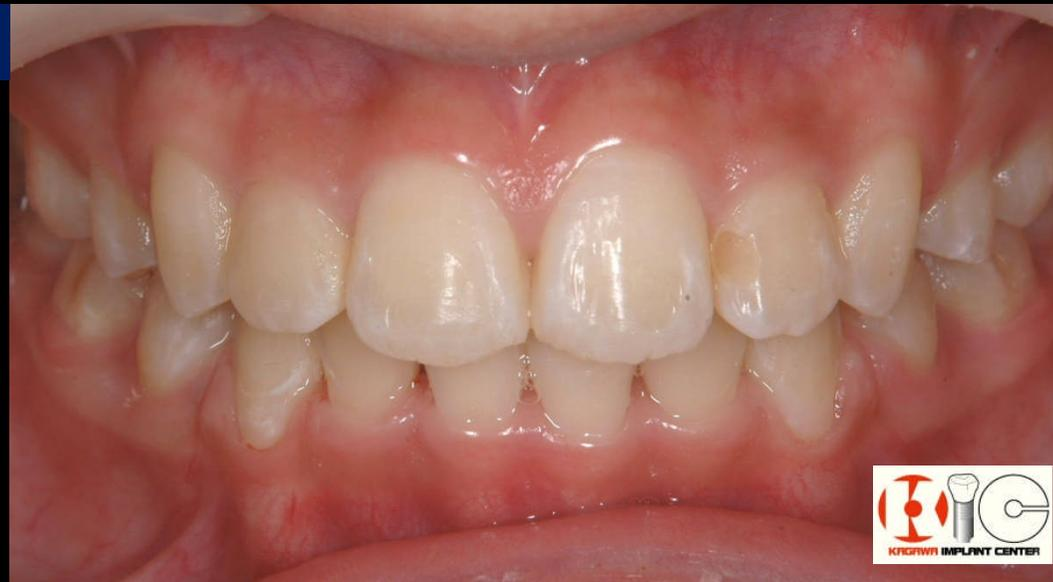

術前



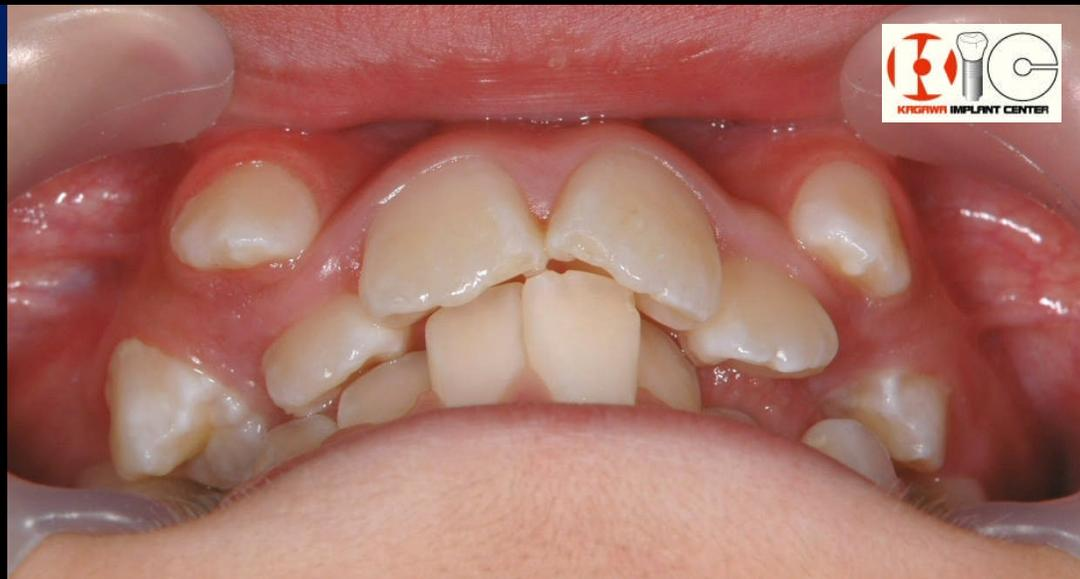

before & after

術後



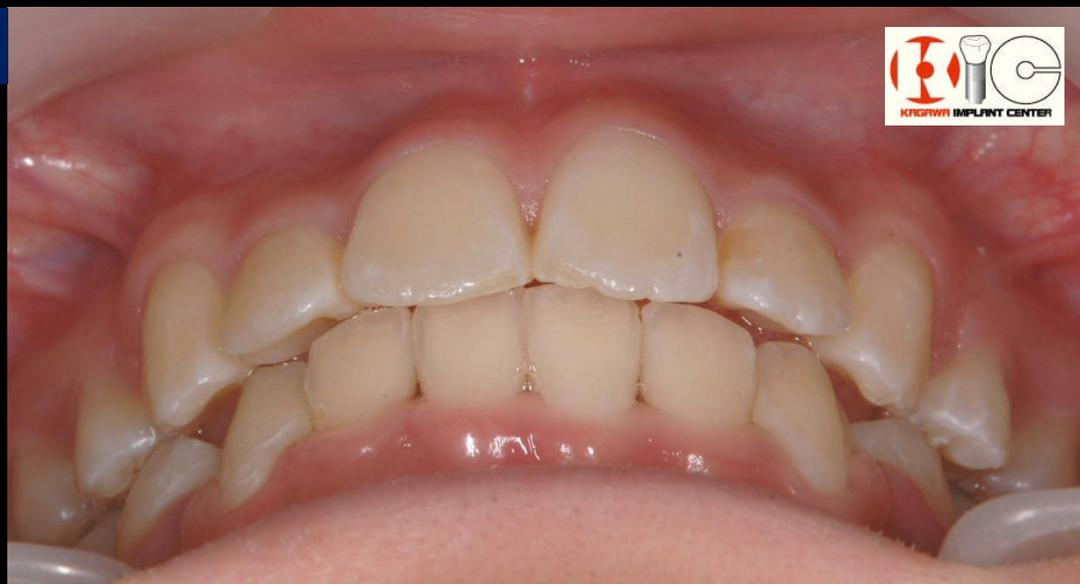

# before & after

術前



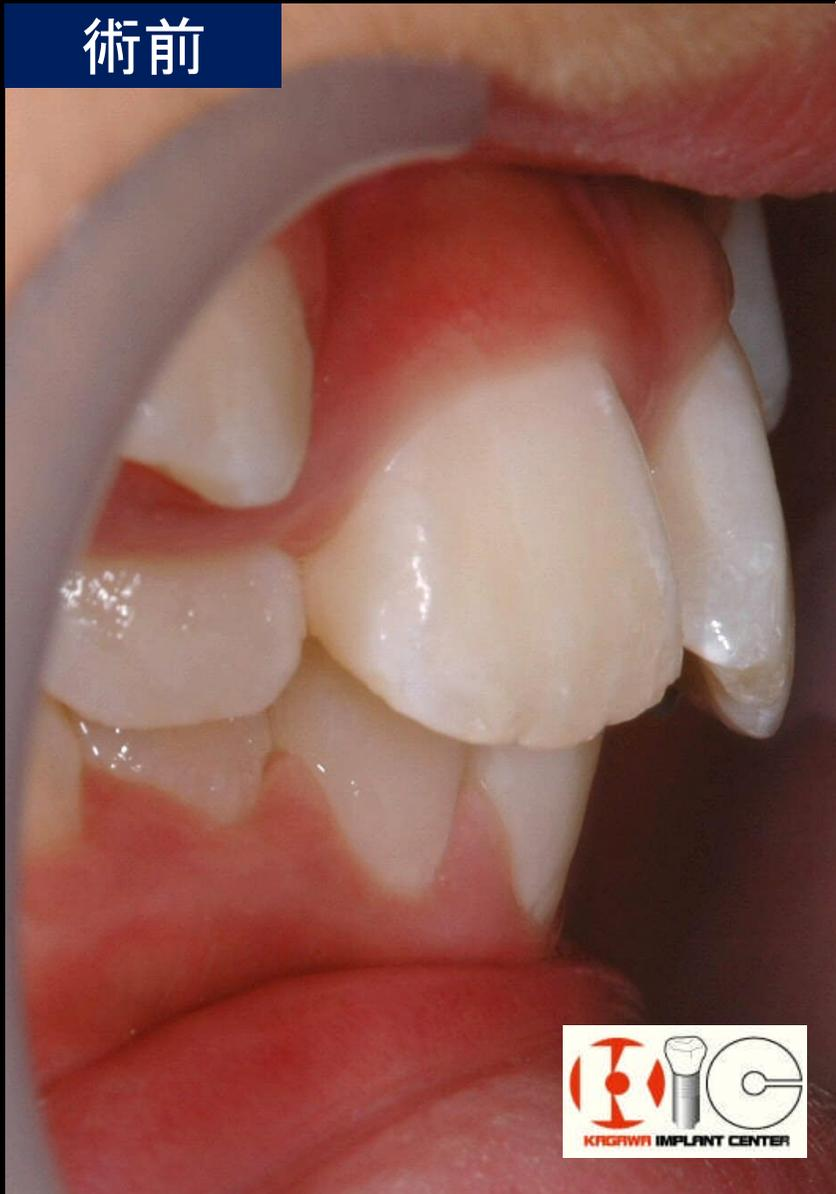

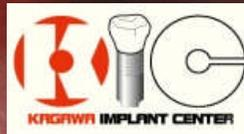

術後



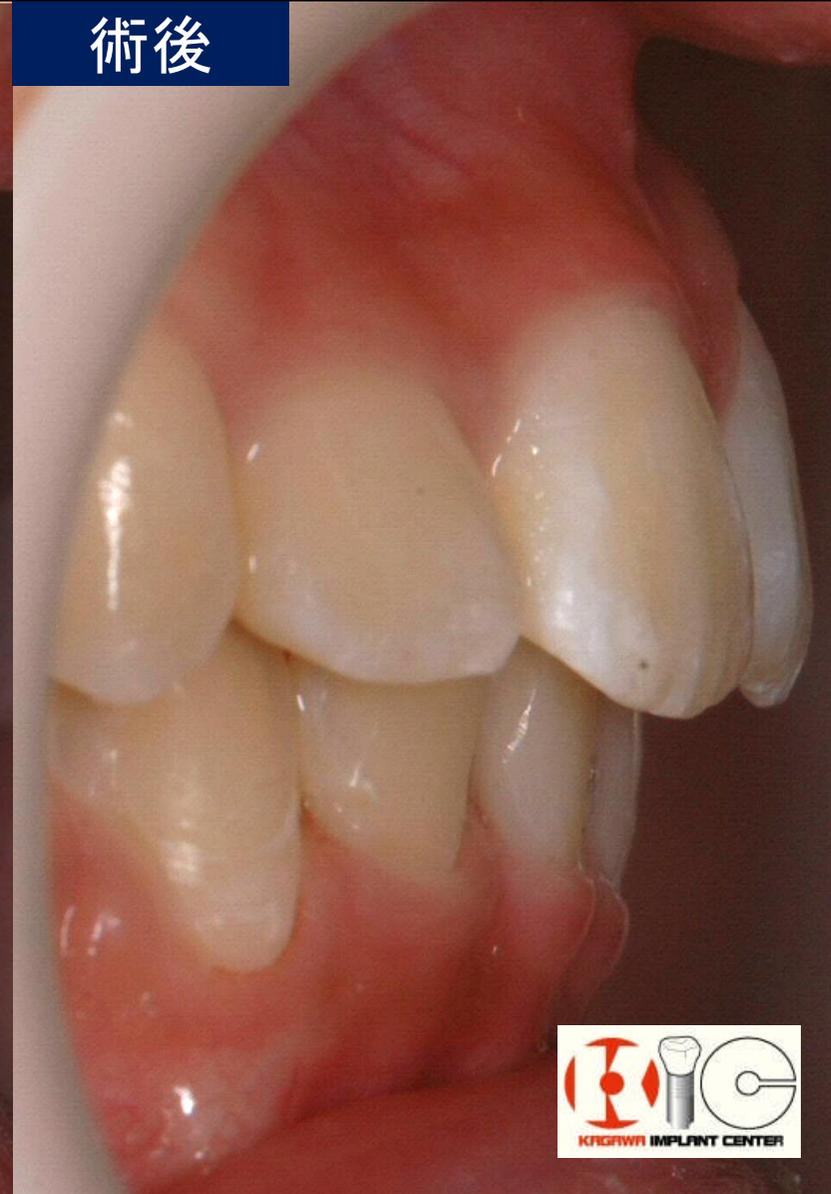

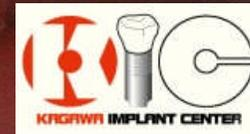

# before & after

術前



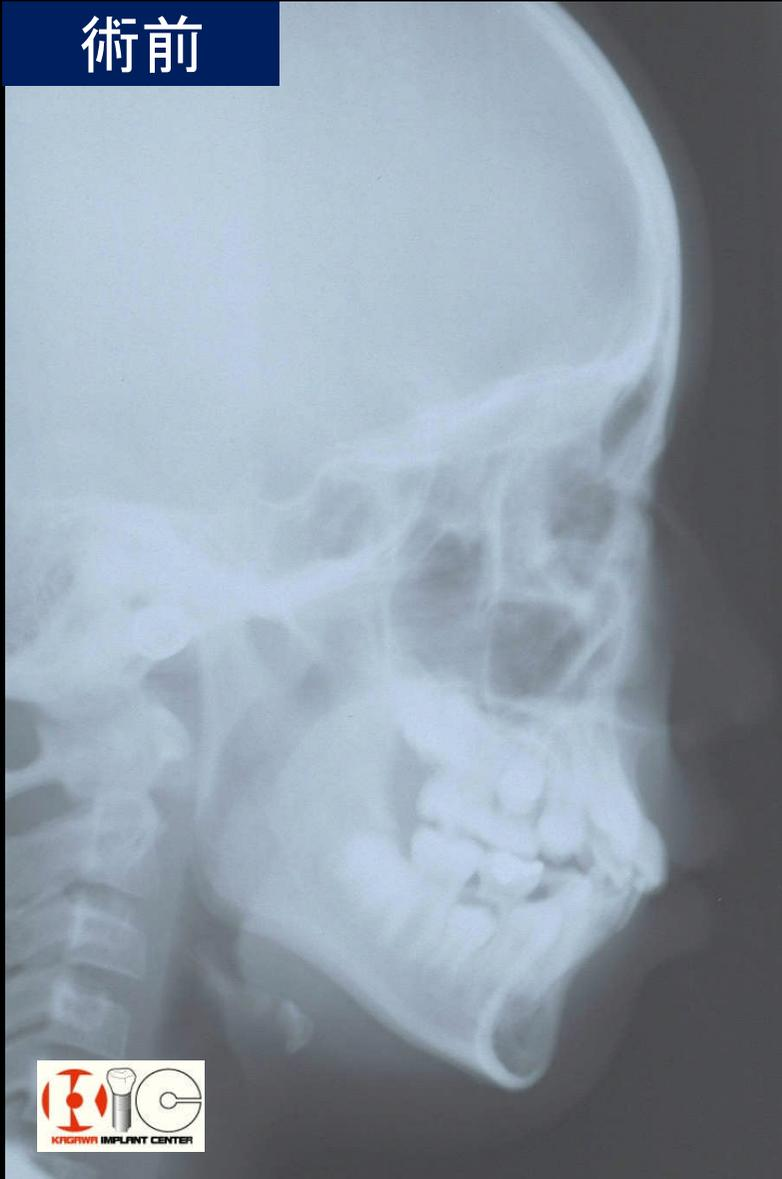

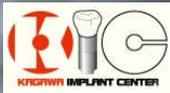

術後



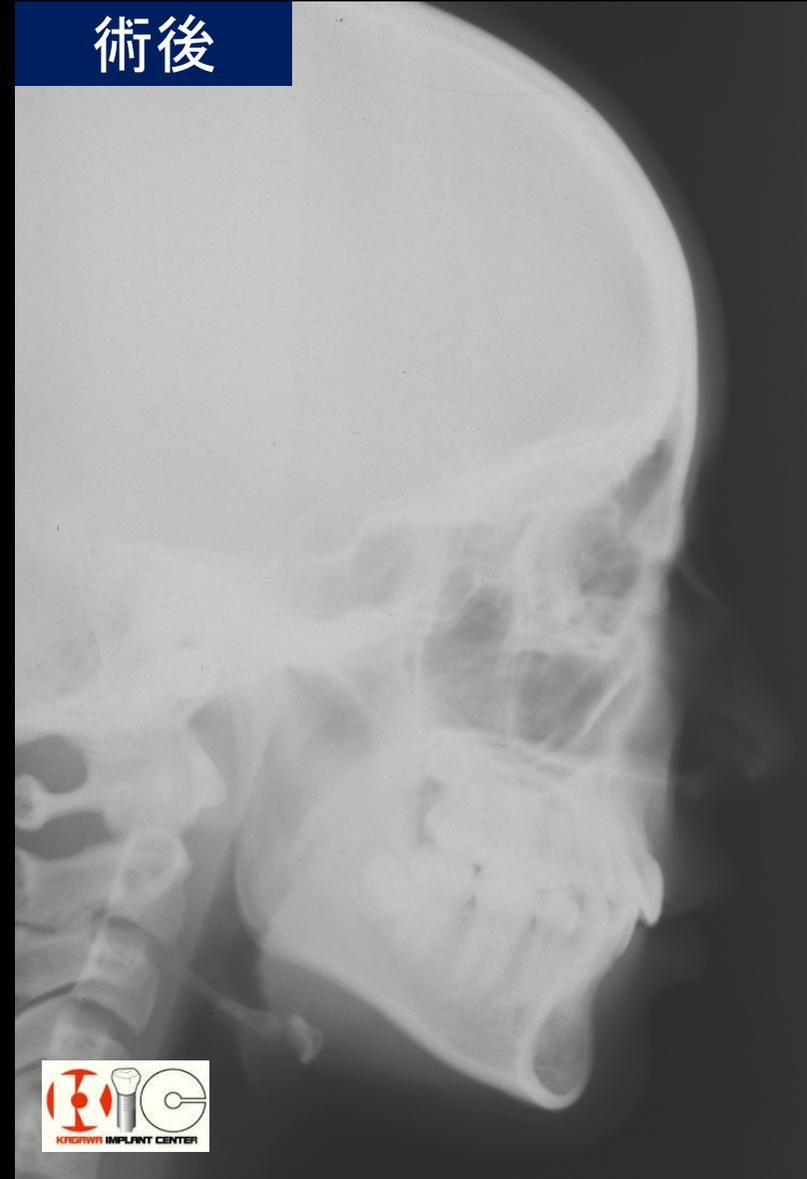

歯をきれいにしたい・・・  
歯を白くしたい・・・  
歯並びをきれいにしたい・・・  
きれいなスマイルに憧れる・・・  
笑顔に自信を持ちたい・・・  
口もとの清潔感を演出したい・・・  
若返りたい・・・  
などなど



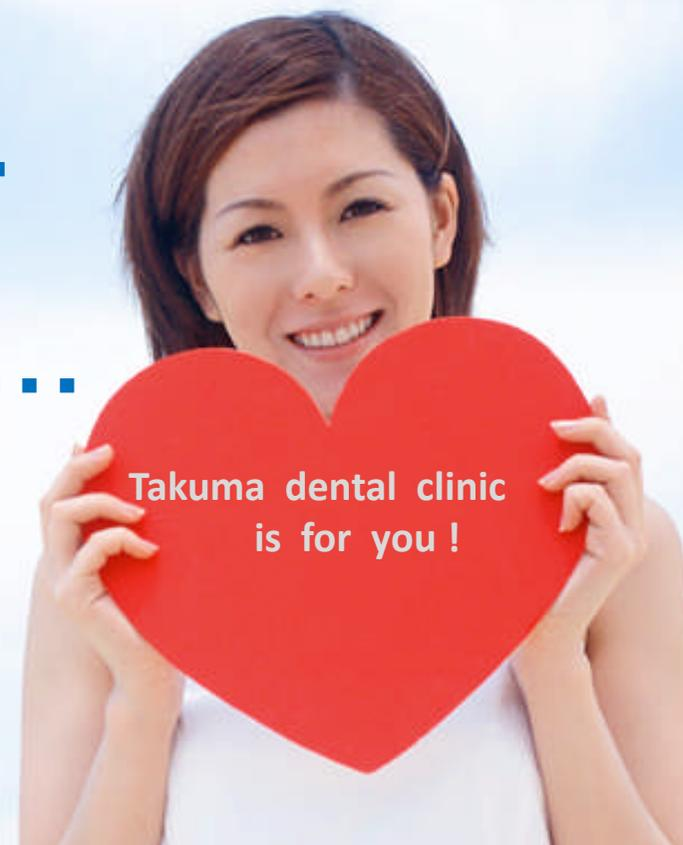

たくま歯科医院

お気軽にご相談下さい

【TEL】0120-57-9070/0877-25-9070