

ラビアル(唇側・表側)矯正治療 2)-⑳ 反対咬合 及び 叢生の改善

28歳 男性

主訴: 受け口の歯並びを治したい。数件の歯科医院で相談したが、外科手術をすすめられた所と治療できないと言われたところがあった。仕事が忙しいので入院する暇がない。なんとかできないか？虫歯があれば治療して、歯も白くして欲しい。



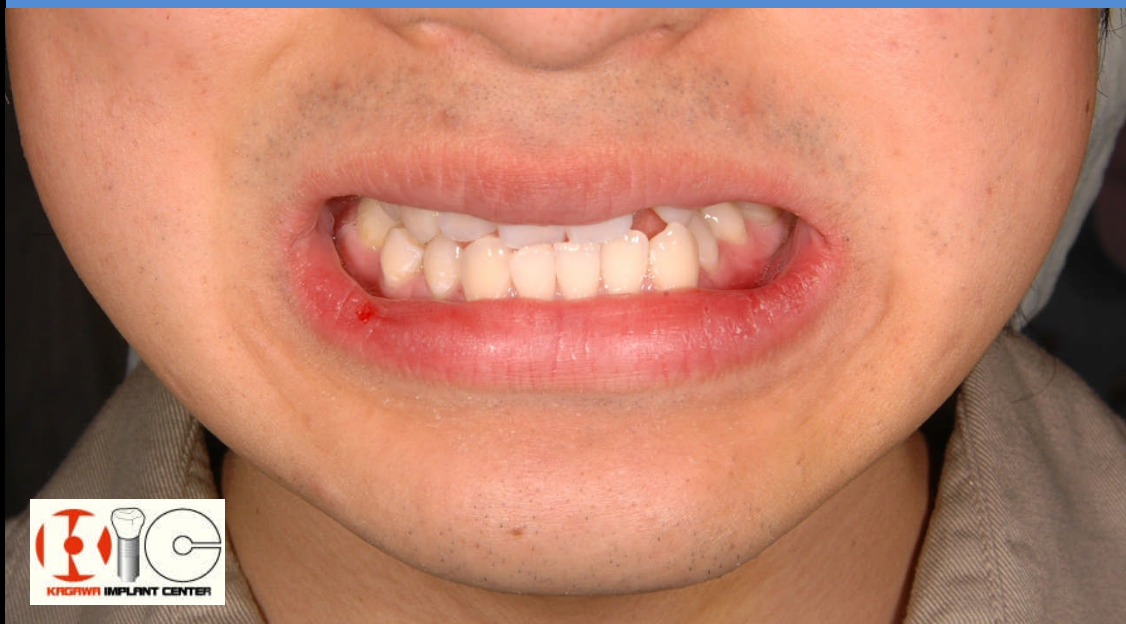

術前



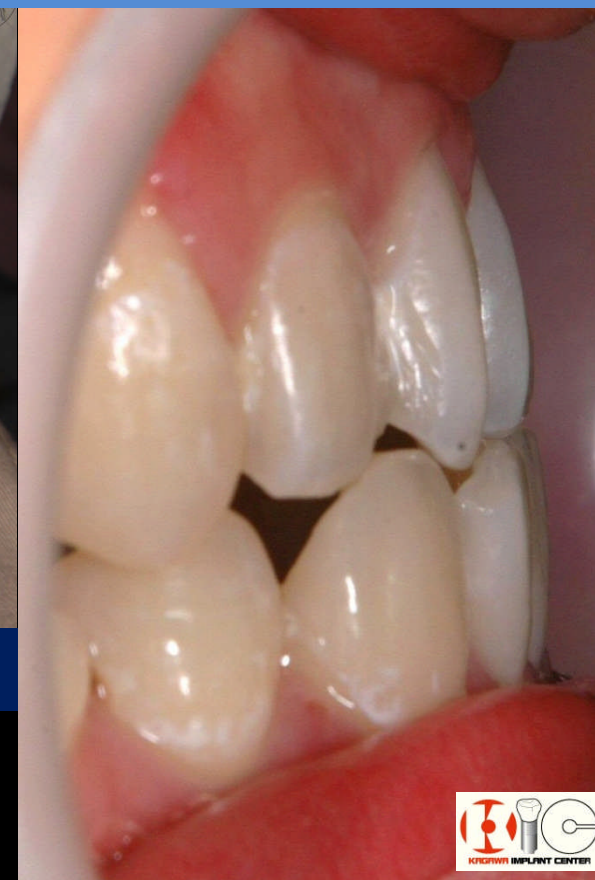

28歳 男性

主訴：受け口の歯並びを治したい。数件の歯科医院で相談したが、外科手術をすすめられた所と治療できないと言われたところがあった。仕事が忙しいので入院する暇がない。なんとかできないか？虫歯があれば治療して、歯も白くして欲しい。

術前



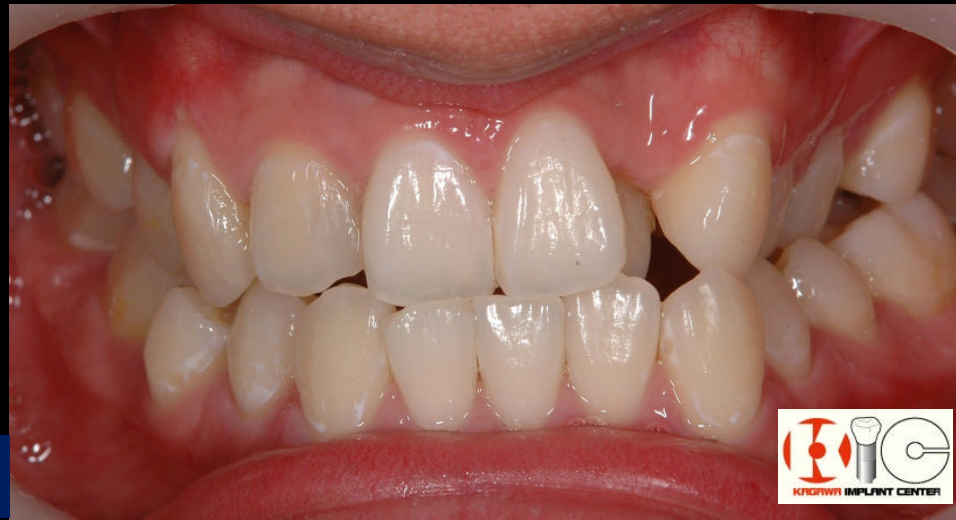

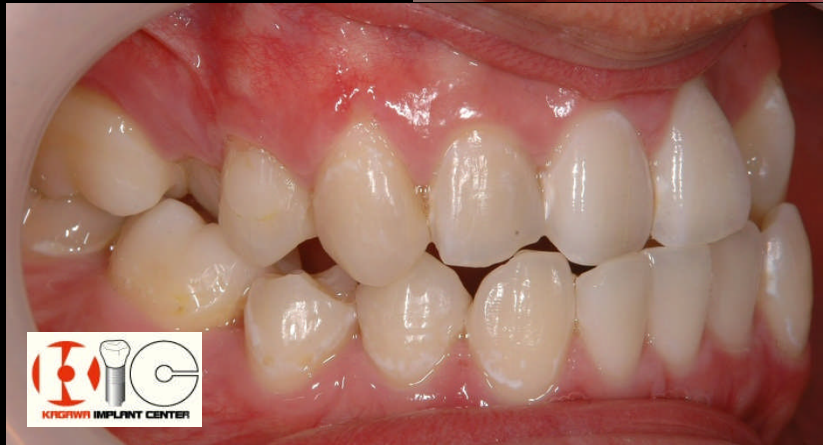

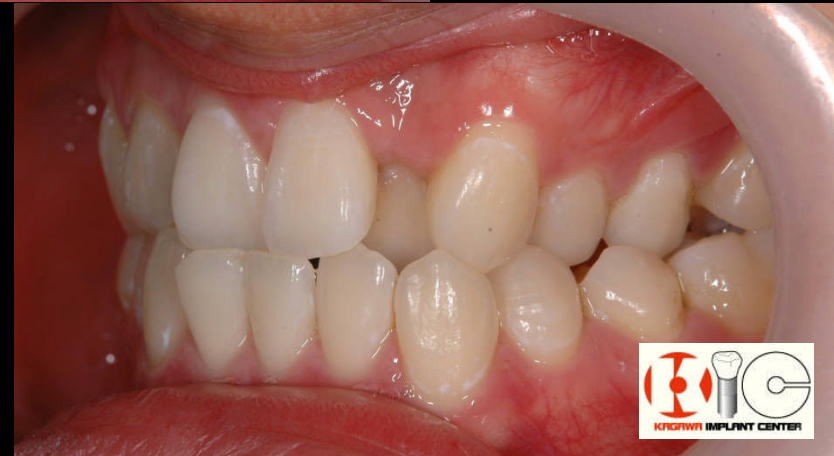

術前



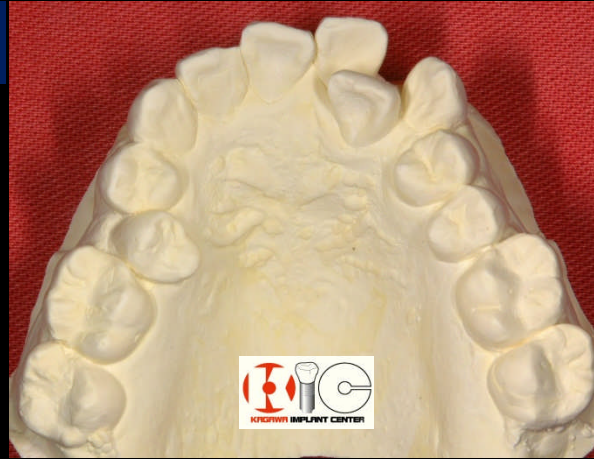

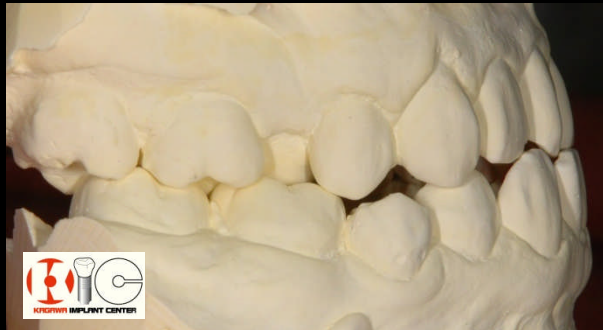

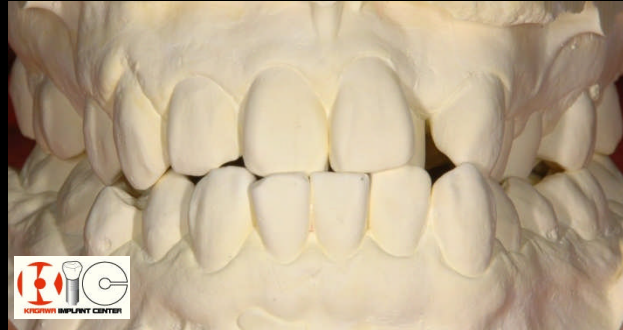

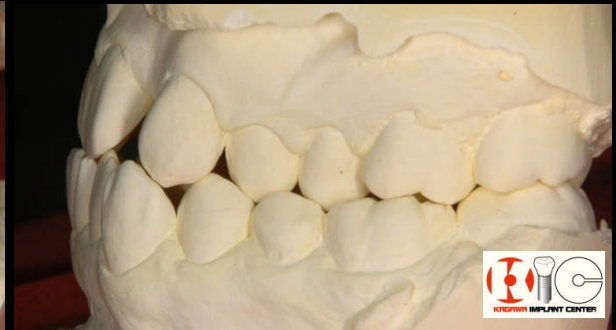

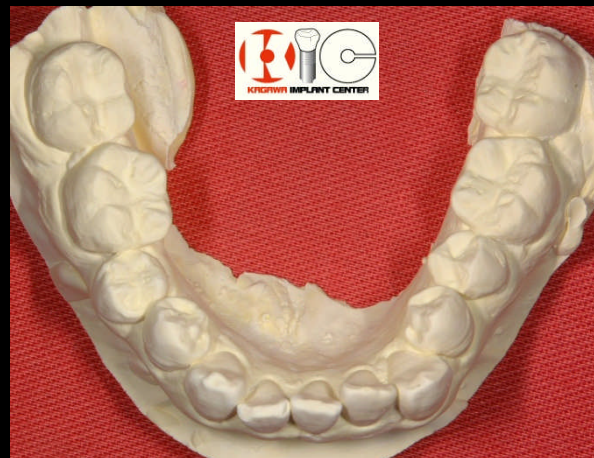

矯正専用レントゲン診断により、骨格性の反対咬合と診断されました。しかし患者様は非常に多忙で、大学病院歯科での下顎(アゴ)骨切り手術のための2~3週間の入院は不可能でした。よって患者様の希望により非外科で矯正治療をすすめることになりました。

術前



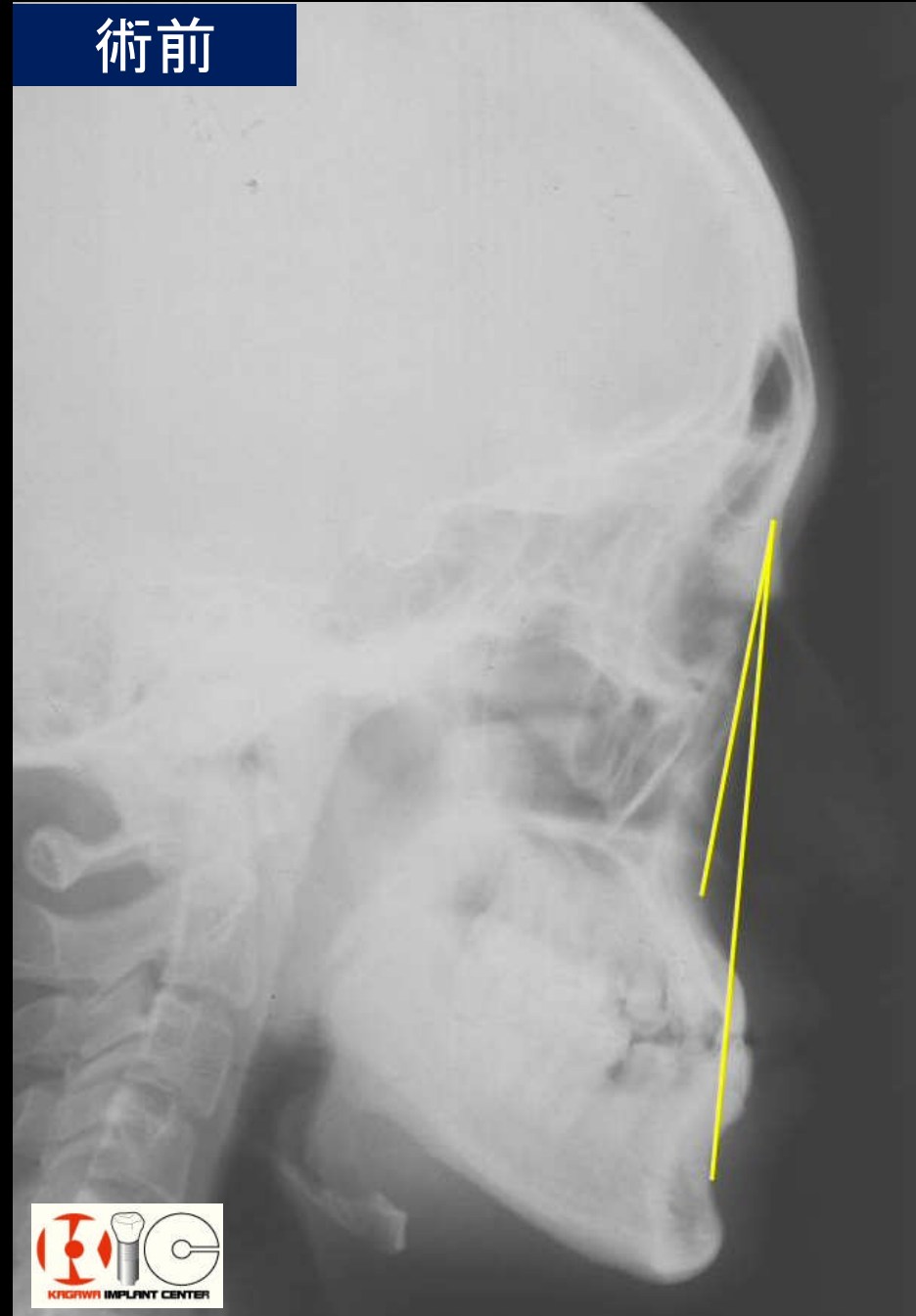

正面からの顎の変形と変位も認められました。しかし現状の骨格の範囲で歯列矯正のみで前歯の被蓋改善を行い、パワーホワイトニングを行いました。

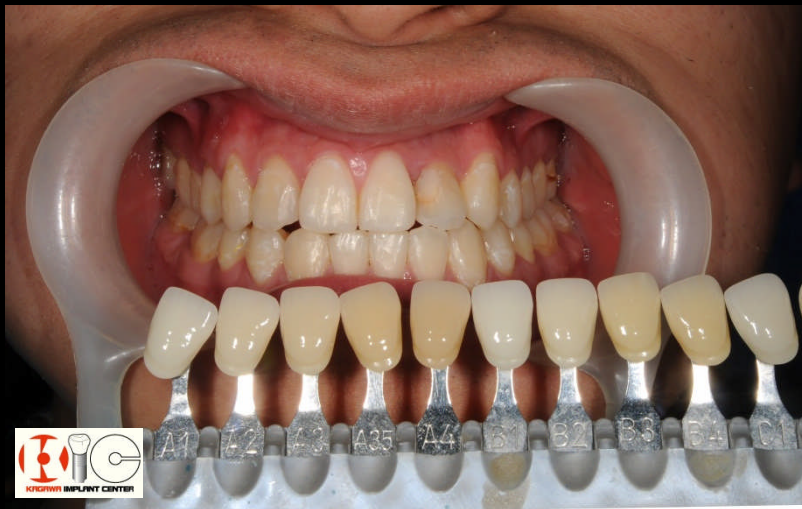

術前 正面像



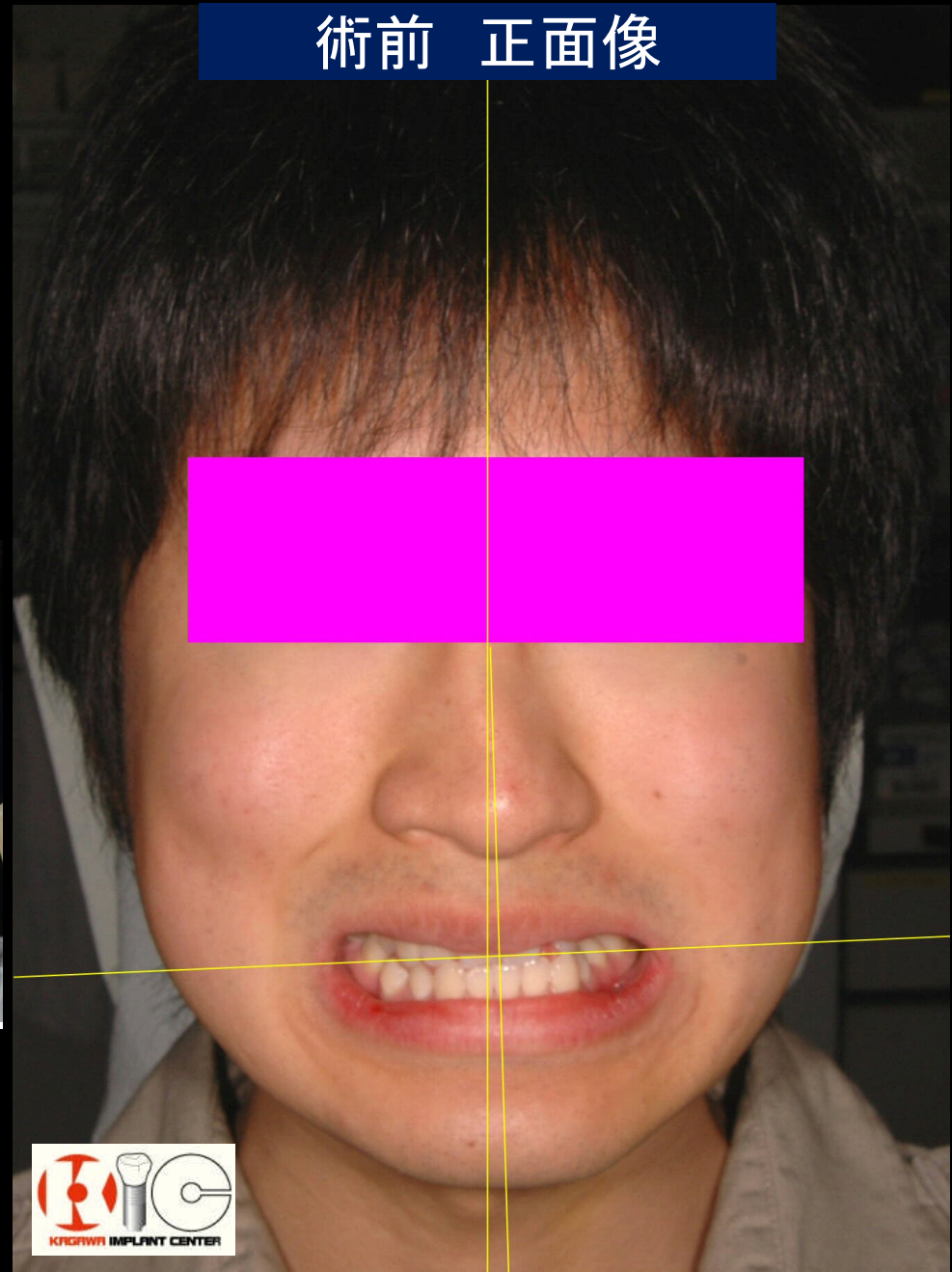

外科矯正を回避し、非抜歯矯正（抜歯をしない矯正）で、表側からのマルチブラケット（ブレース）治療を行いました。正面から見た変化を示します。

術前



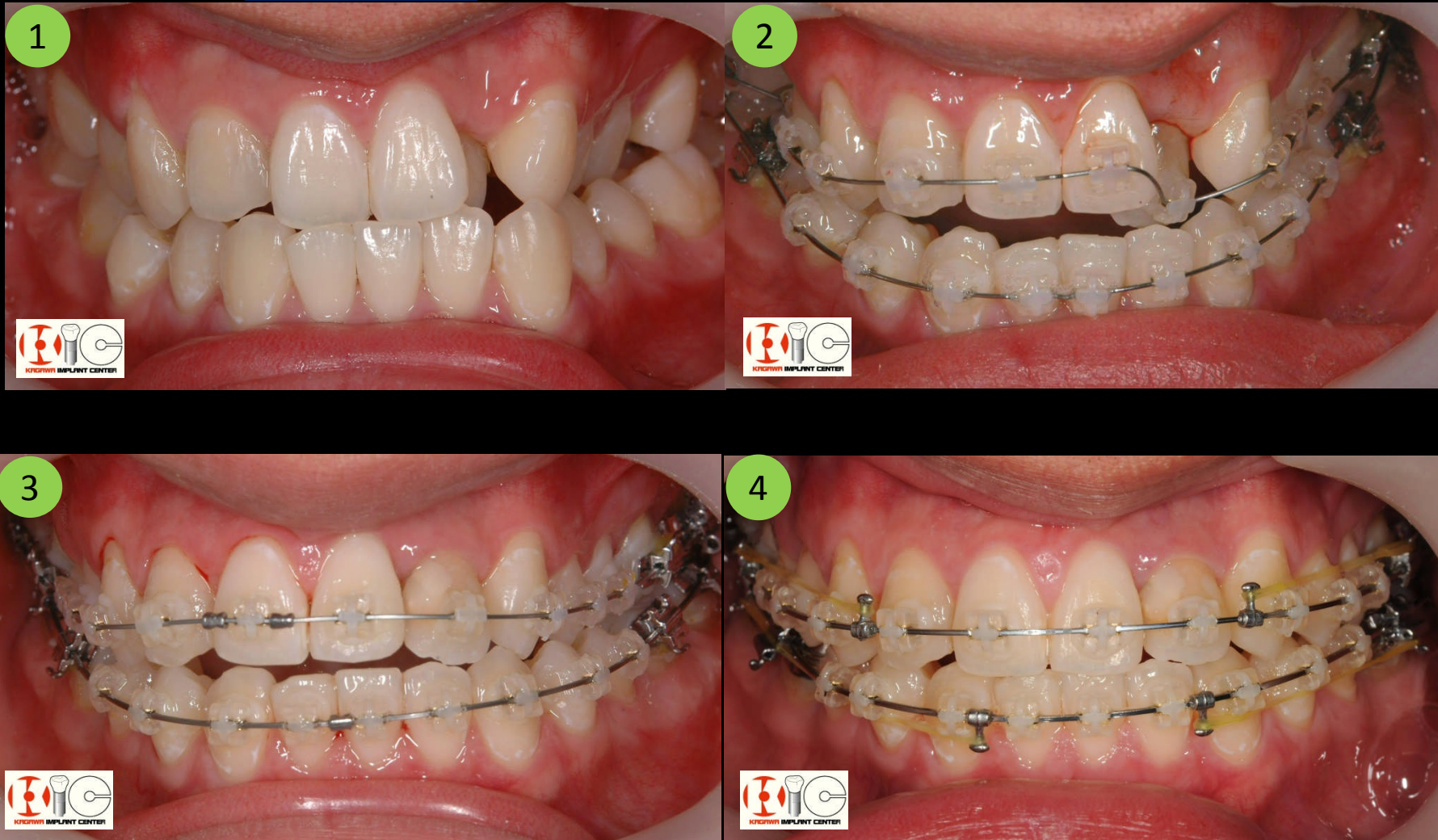

上顎(うわアゴ)の咬合面から見た変化を示します。

術前



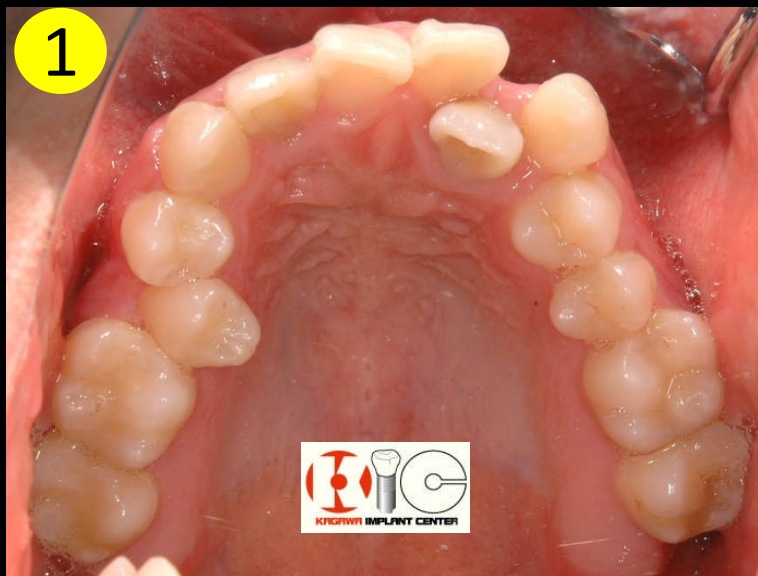

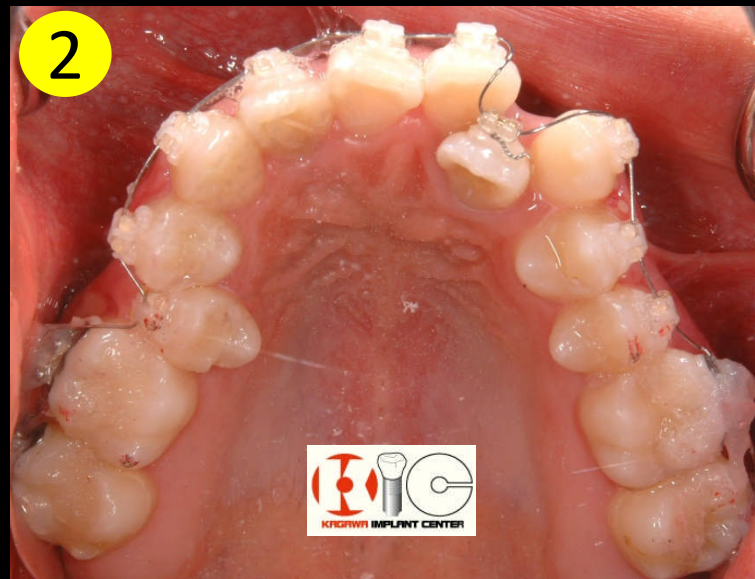

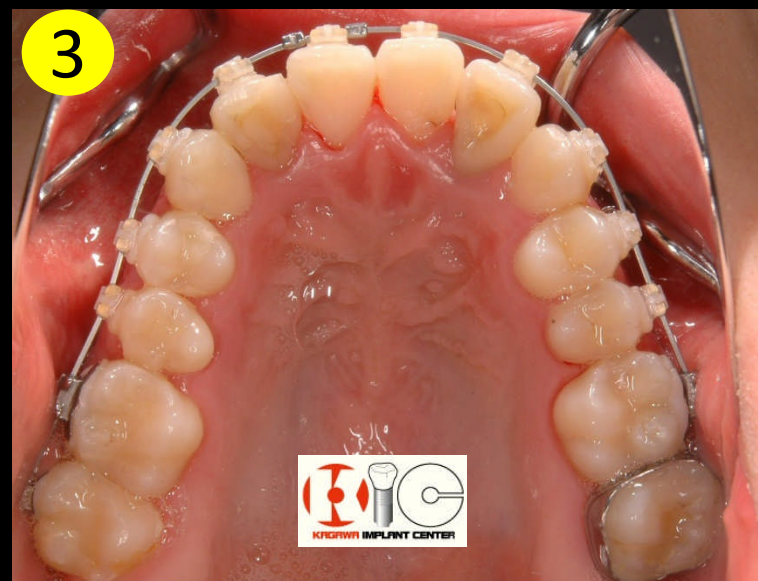

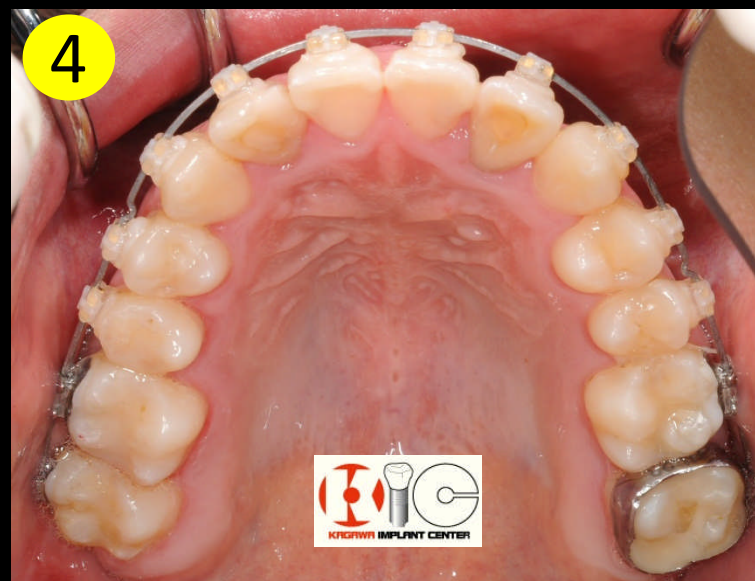

術前



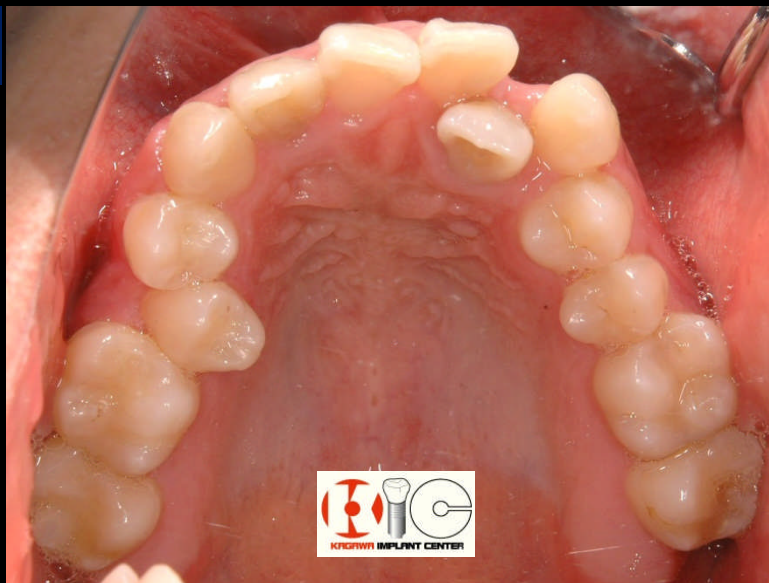

before & after

術後



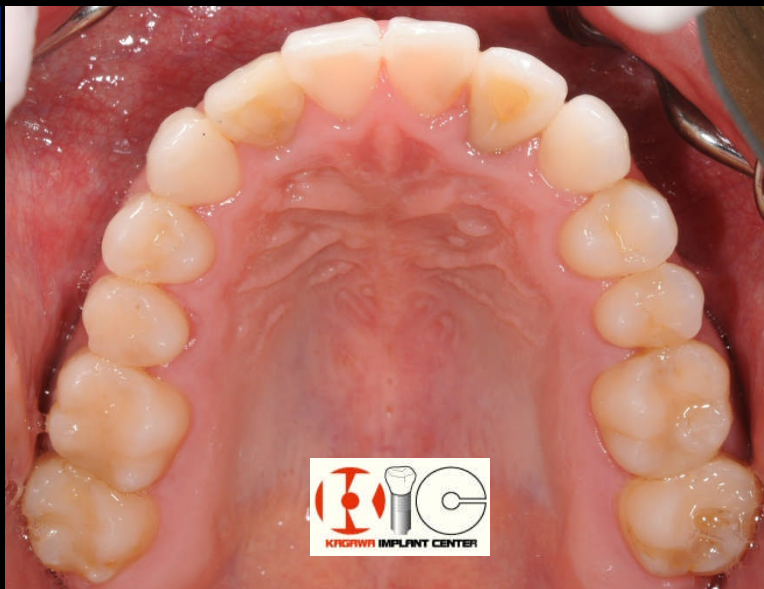

術前



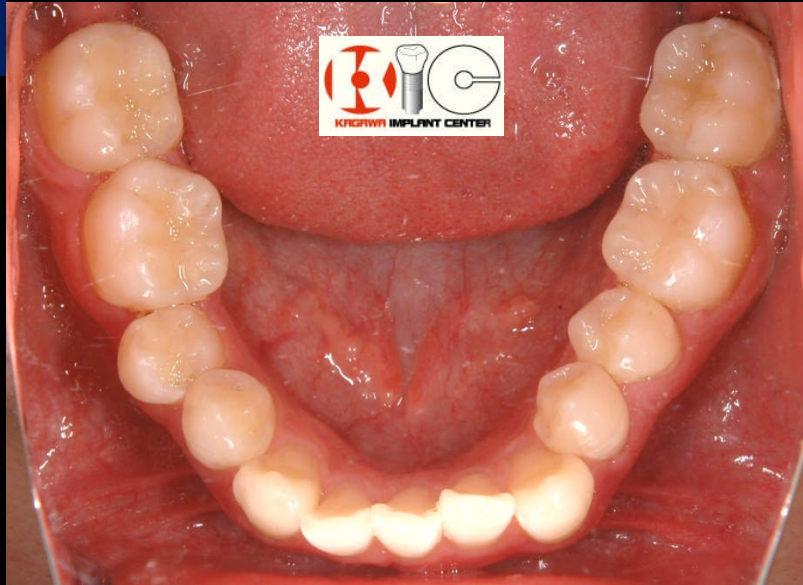

before & after

術後



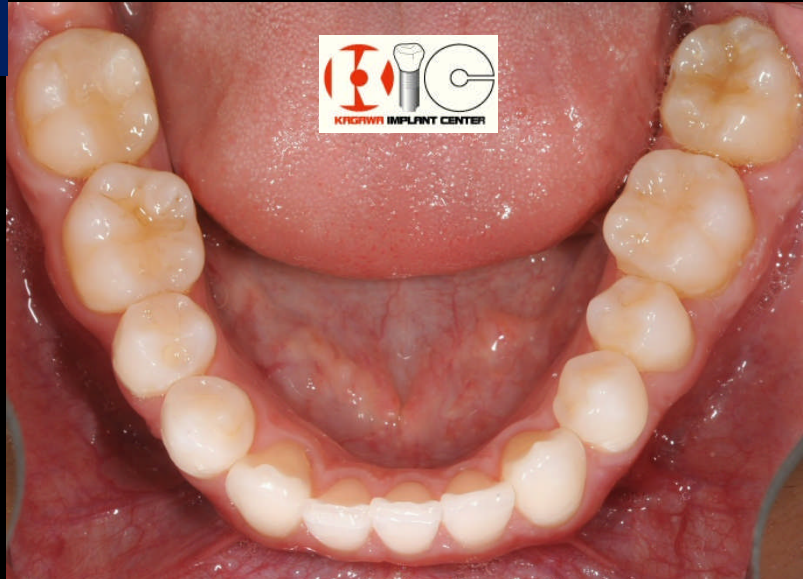

術前



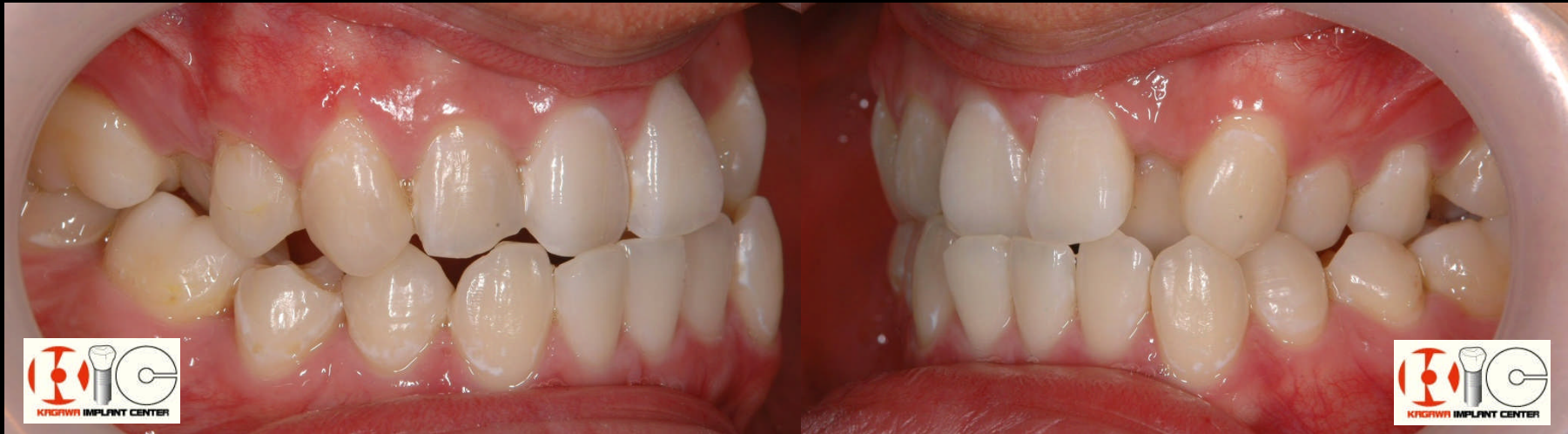

before & after

術後



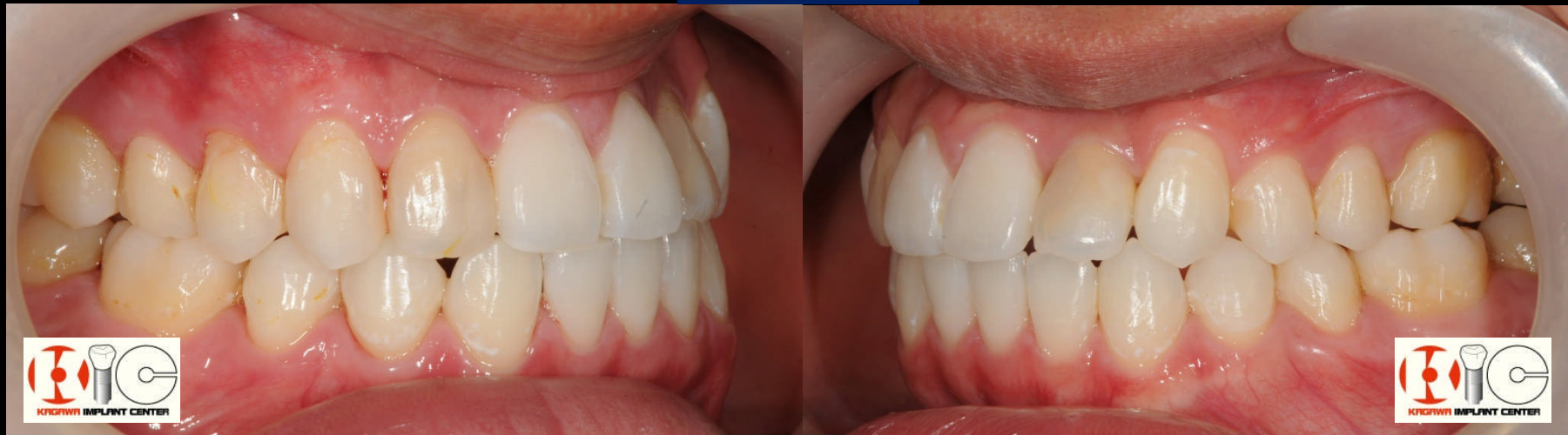

術前



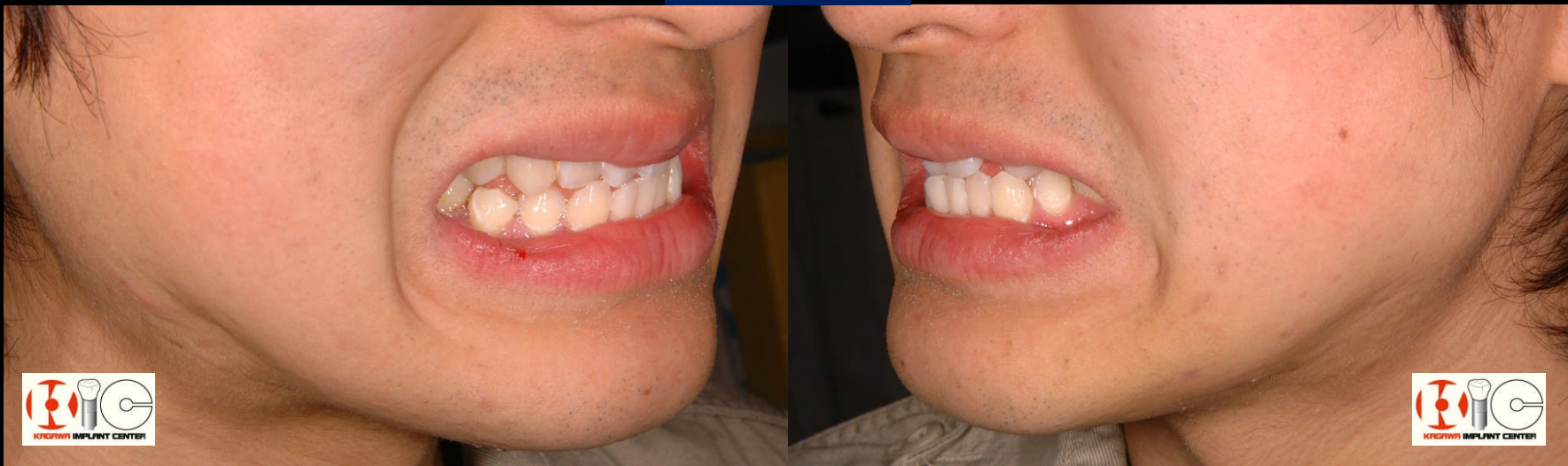

before & after

術後



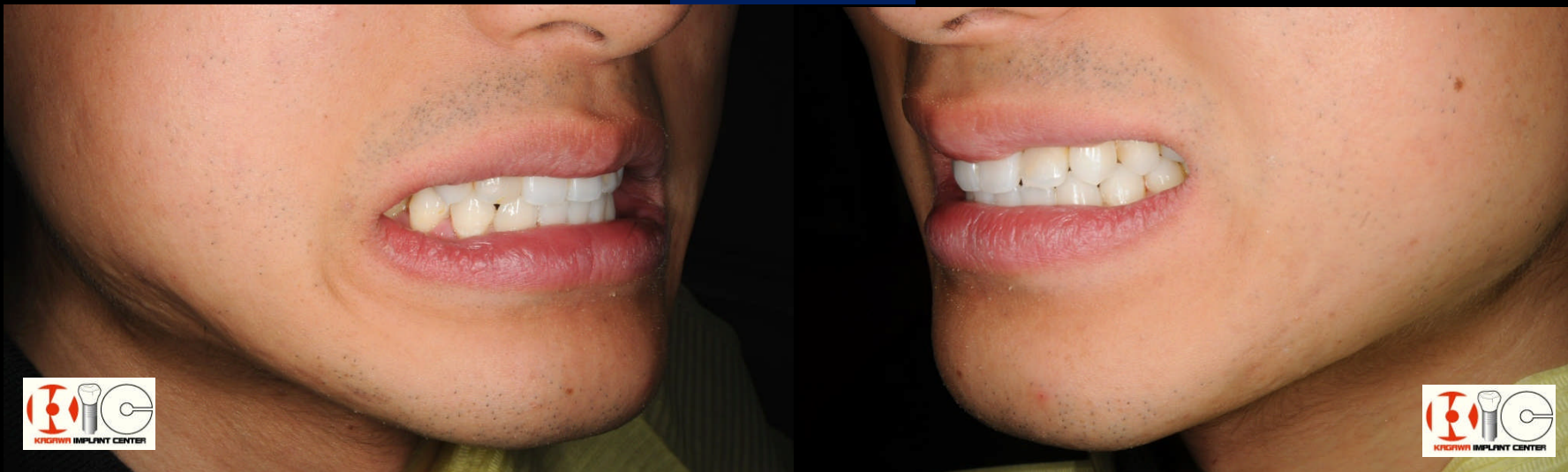

術前



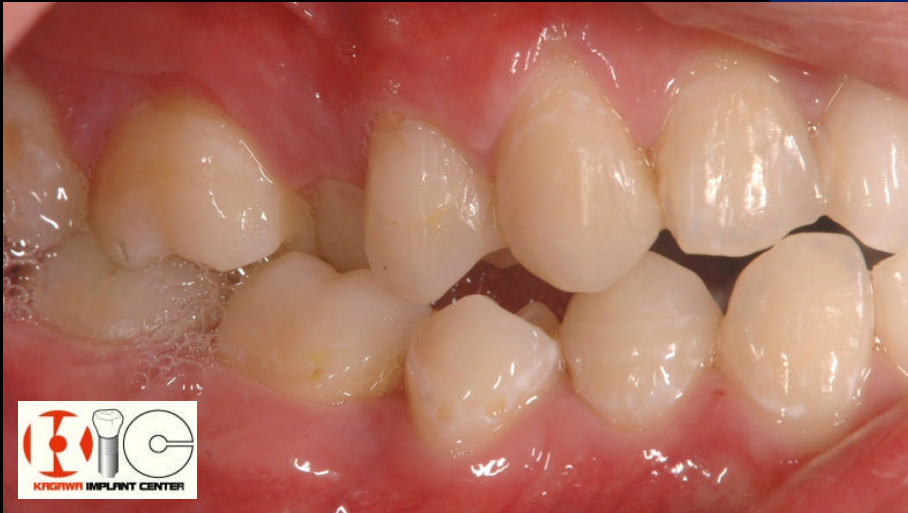

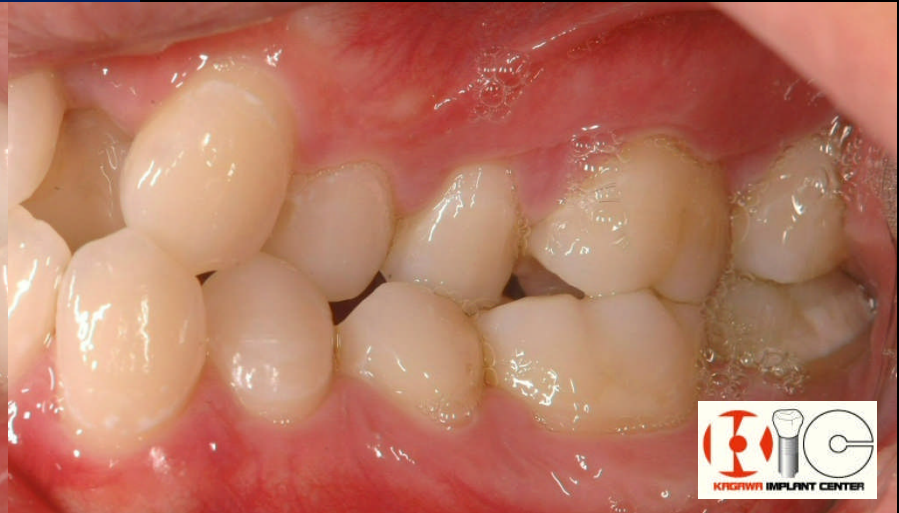

before & after

術後



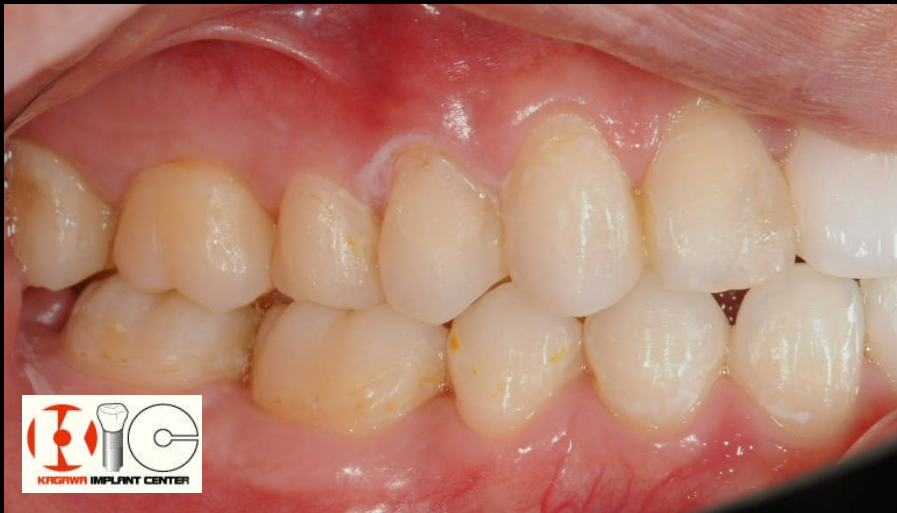

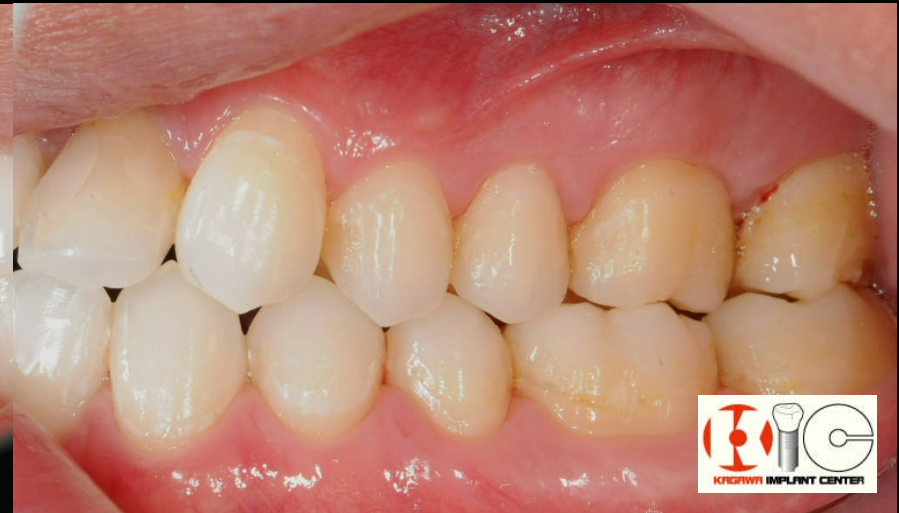

before & after

術前



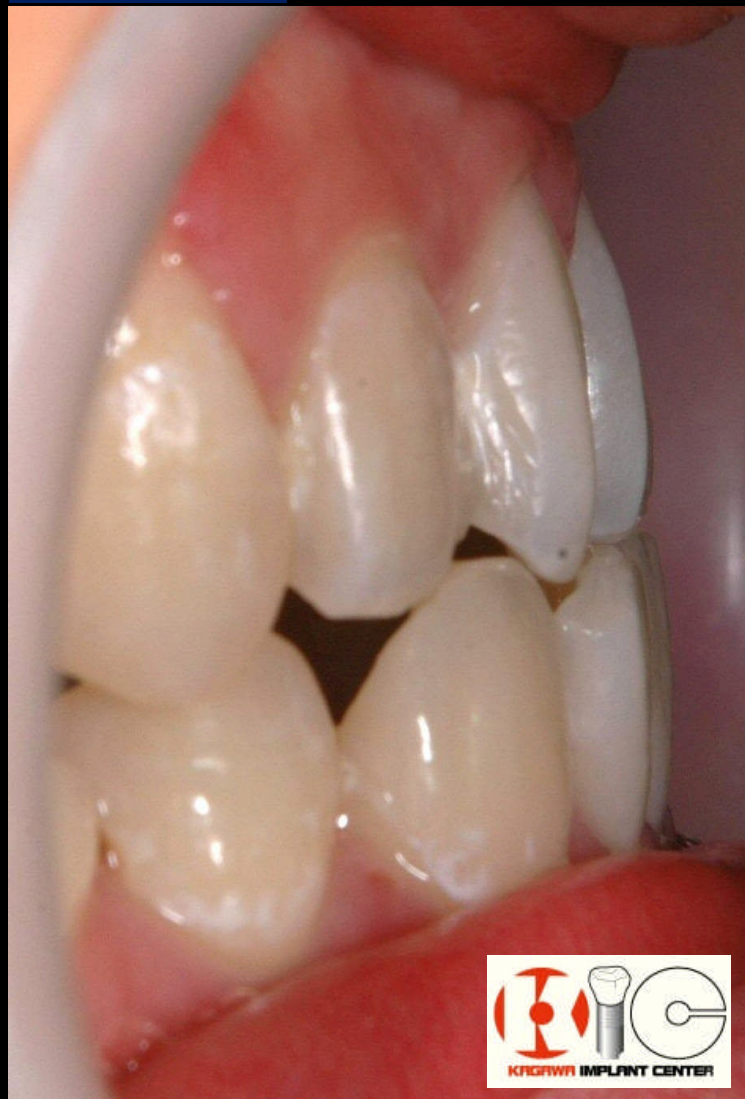

術後



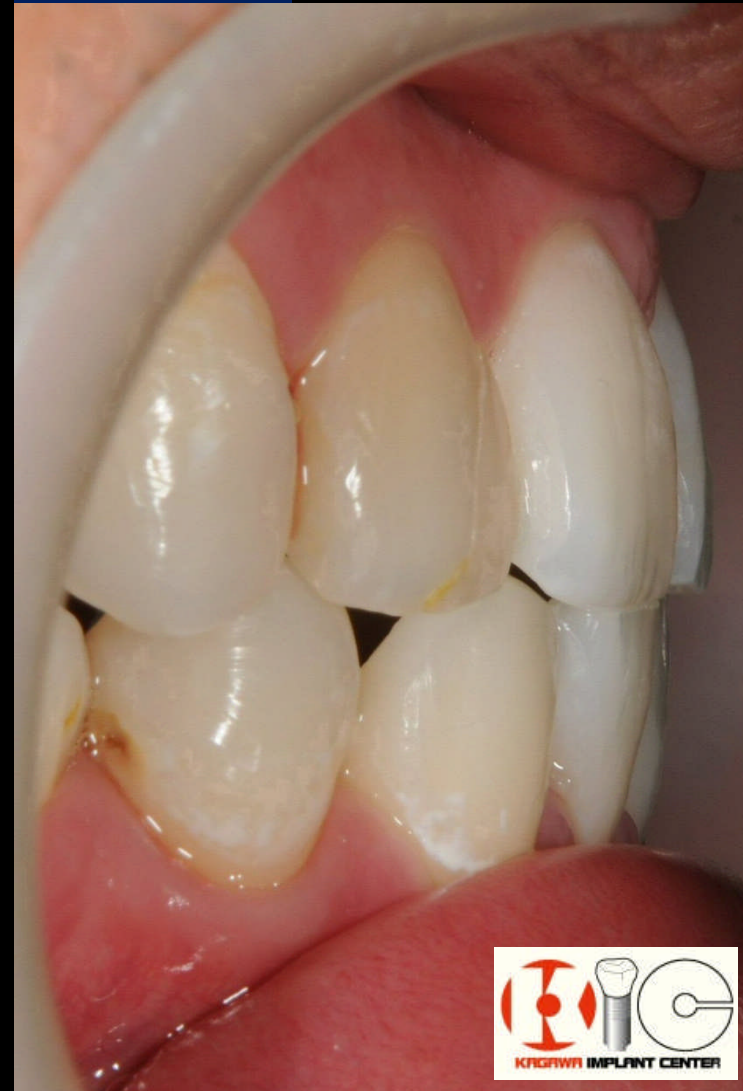

before & after

術前



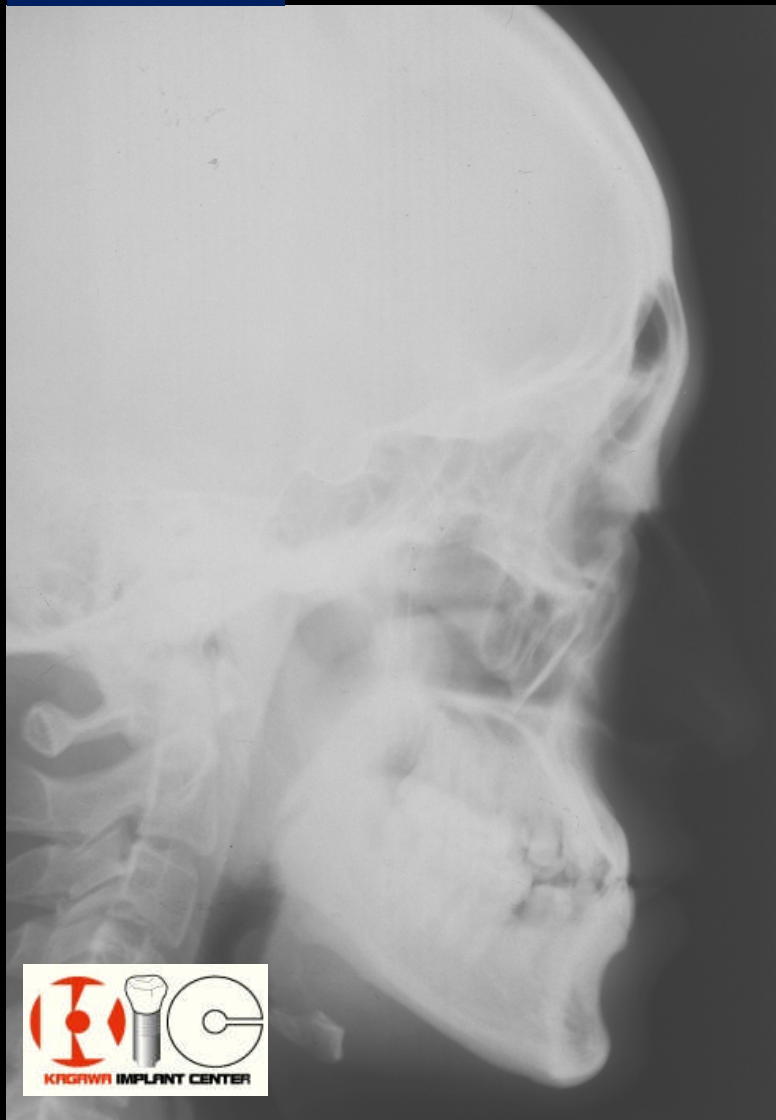

術後



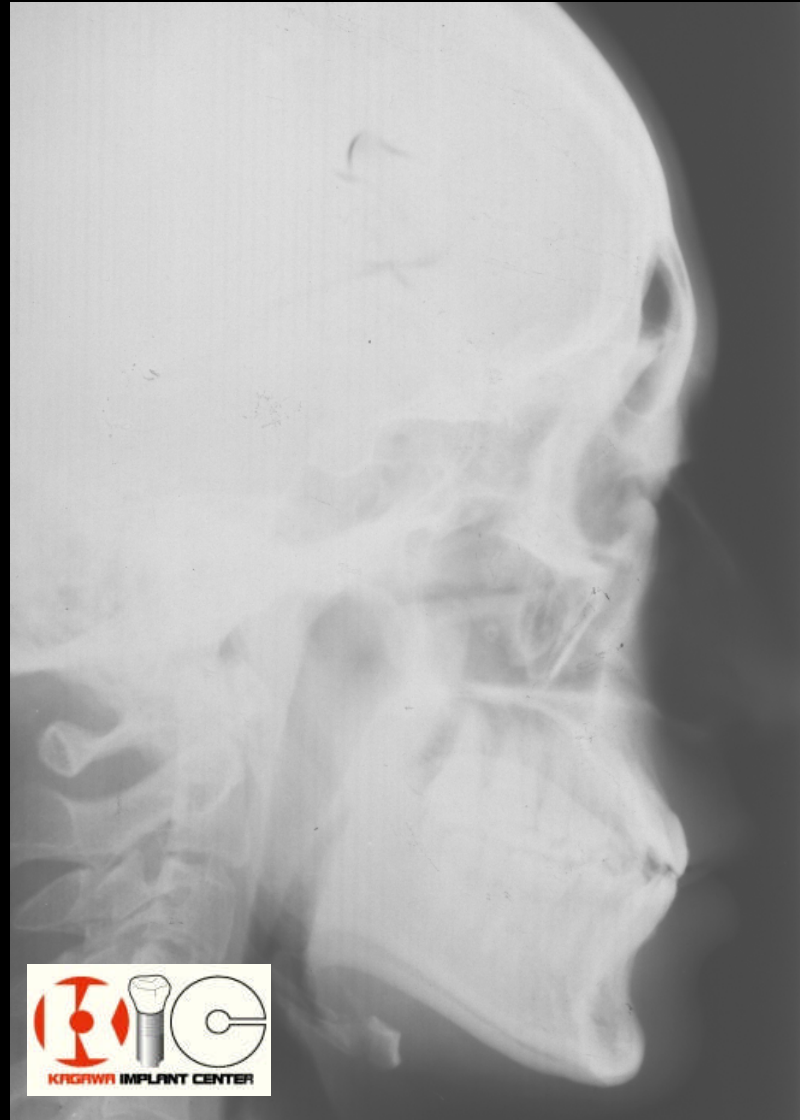

術前



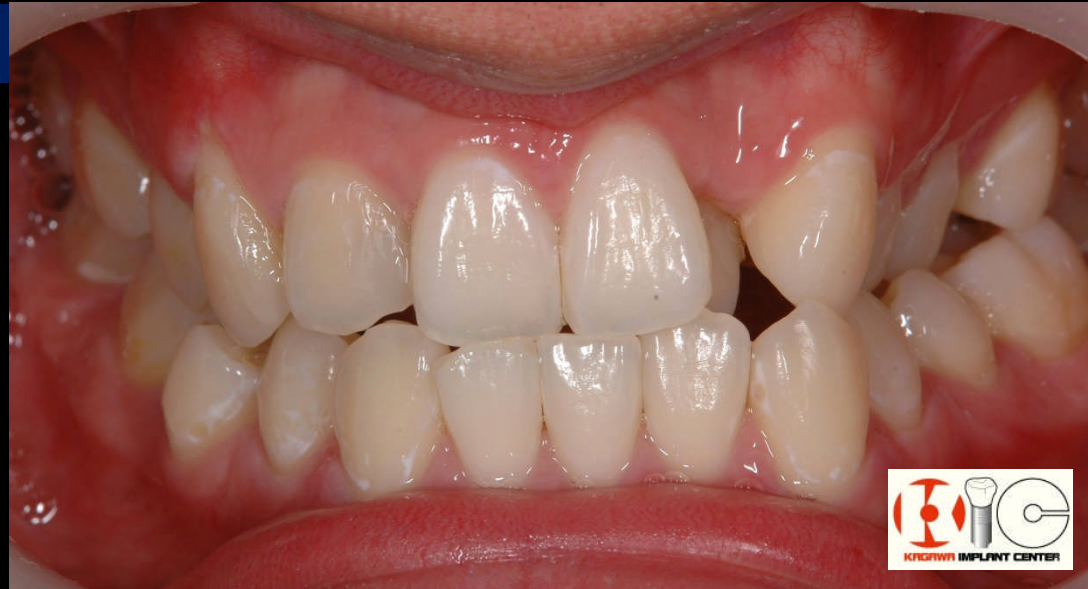

before & after

術後



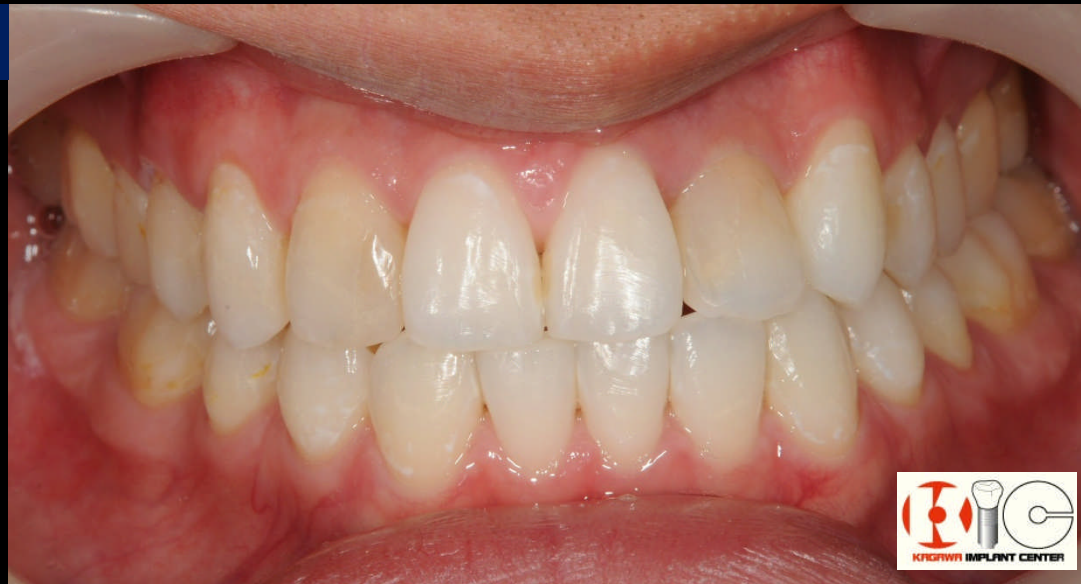

術前



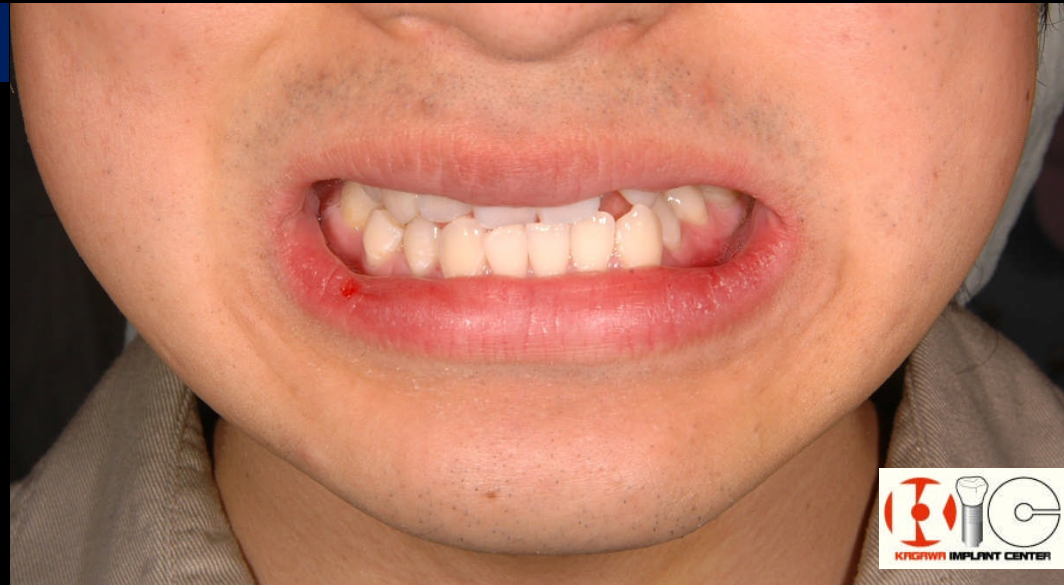

before & after

術後



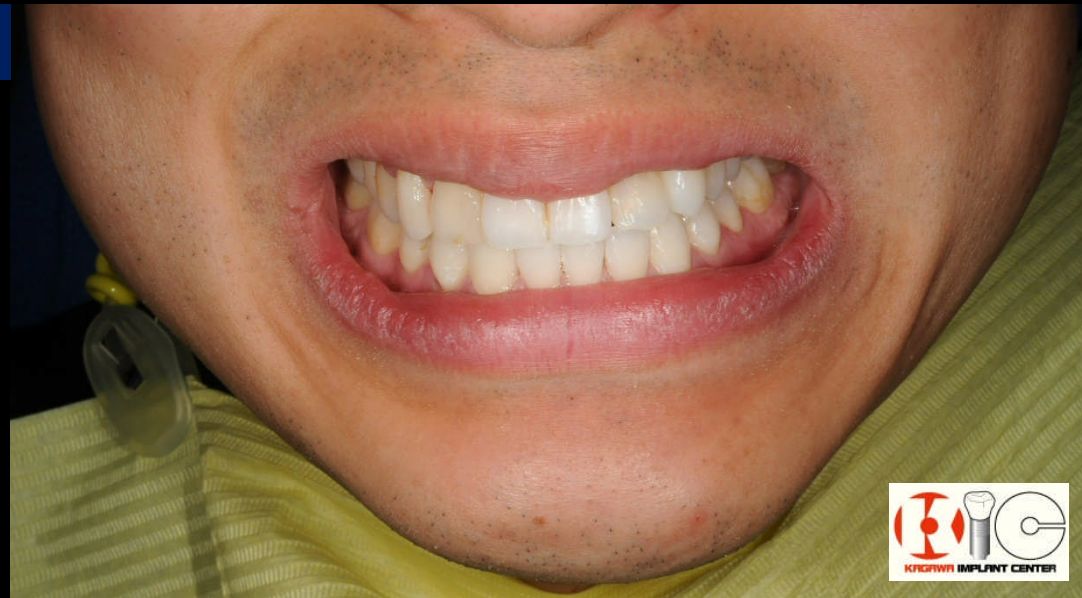

before & after

術前



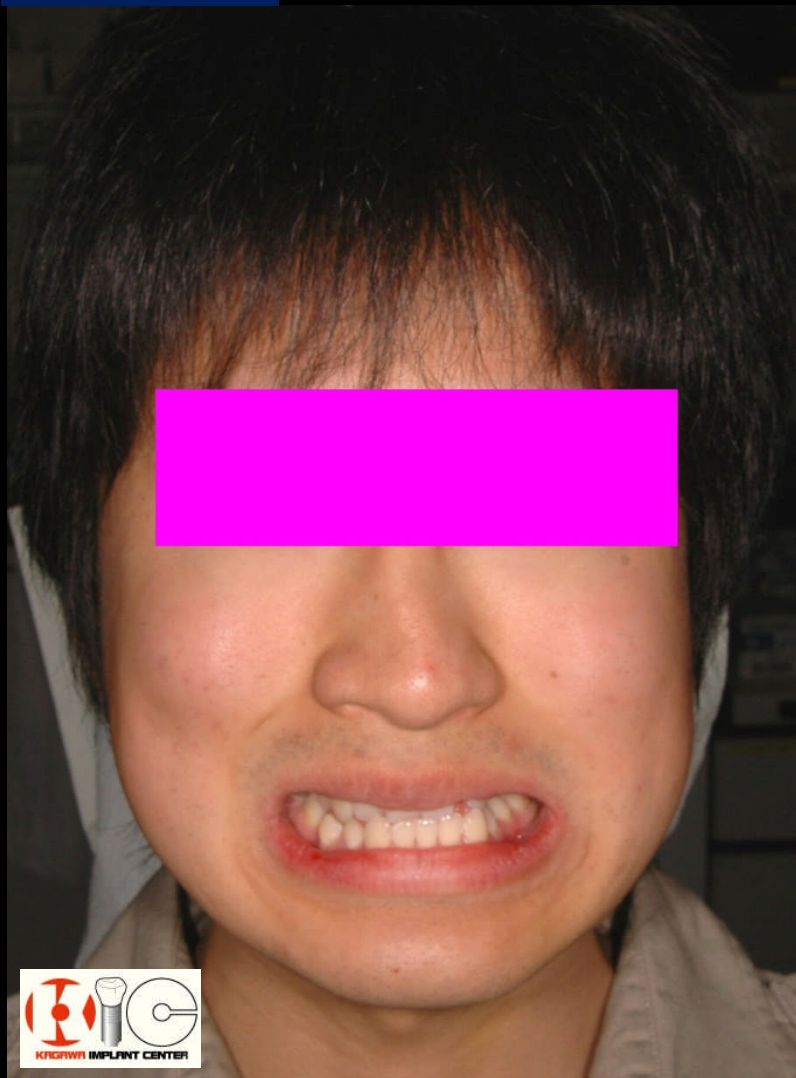

術後



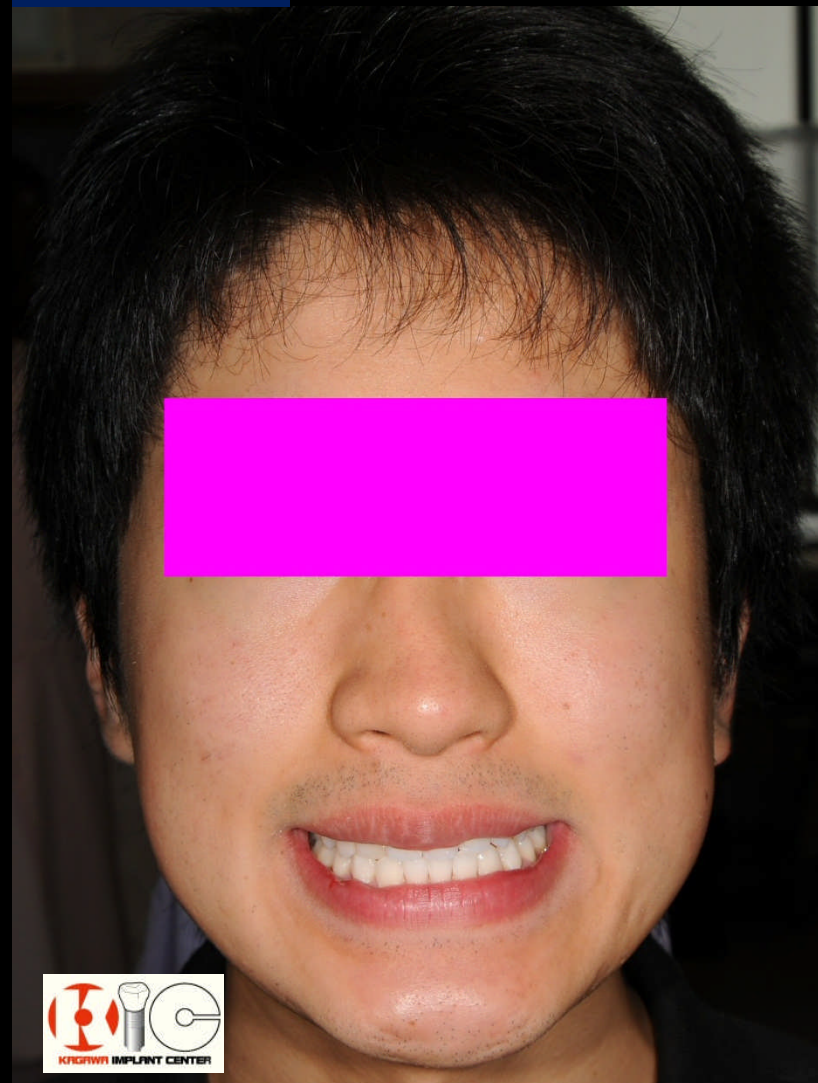

歯をきれいにしたい・・・
歯を白くしたい・・・
歯並びをきれいにしたい・・・
きれいなスマイルに憧れる・・・
笑顔に自信を持ちたい・・・
口もとの清潔感を演出したい・・・
若返りたい・・・
などなど



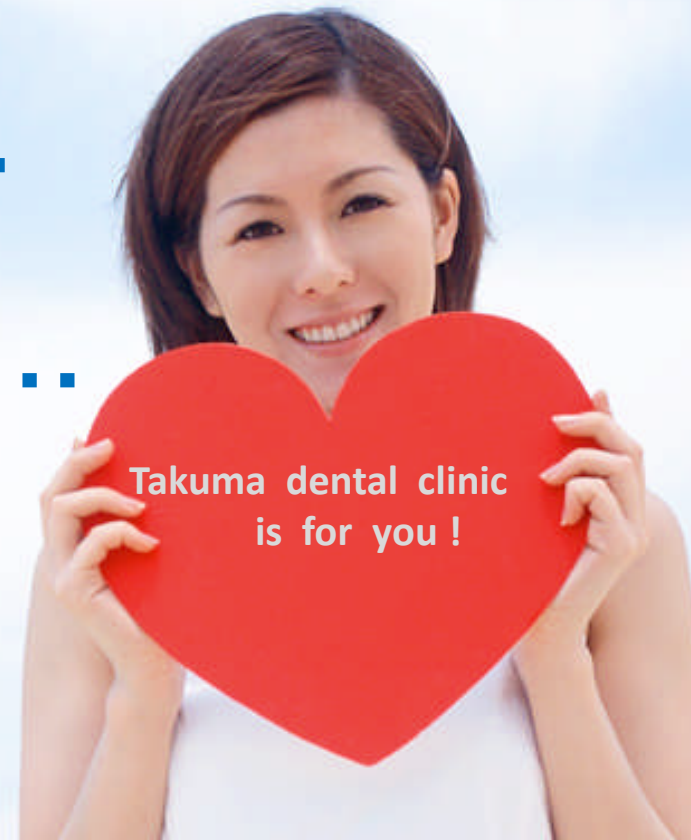

たくま歯科医院

お気軽にご相談下さい
【TEL】0120-57-9070/0877-25-9070