

## ラビアル(唇側・表側)矯正治療 2)-⑳ 反対咬合 及び 叢生の改善

31歳 男性

主訴: 受け口とガタガタの歯並びを治したい。仕事で転勤の可能性があるので、できるだけ矯正治療を急ぐ。最近、歯肉がさがってきたのも気になる。



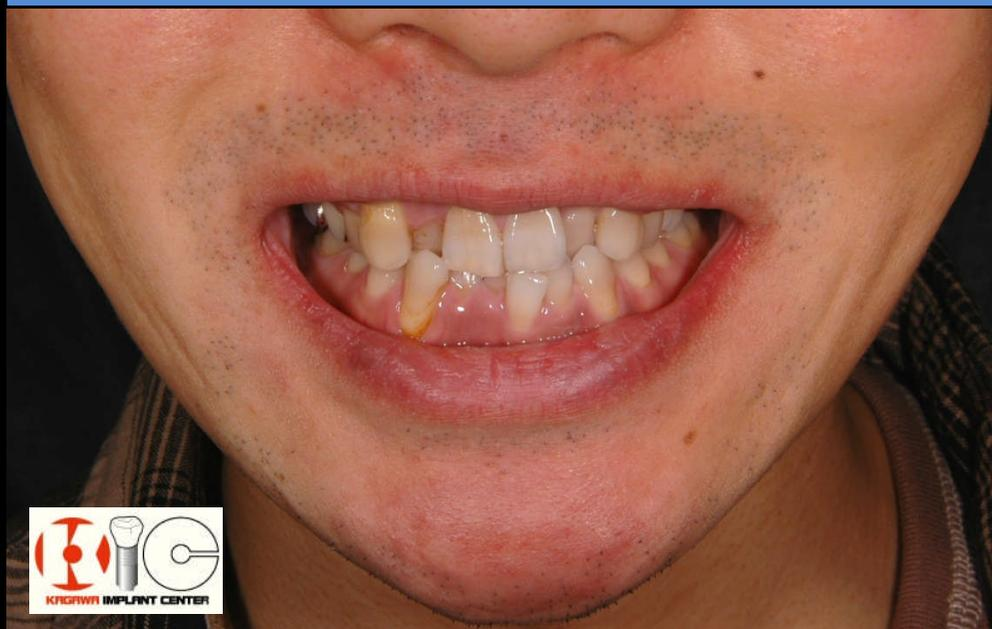

術前



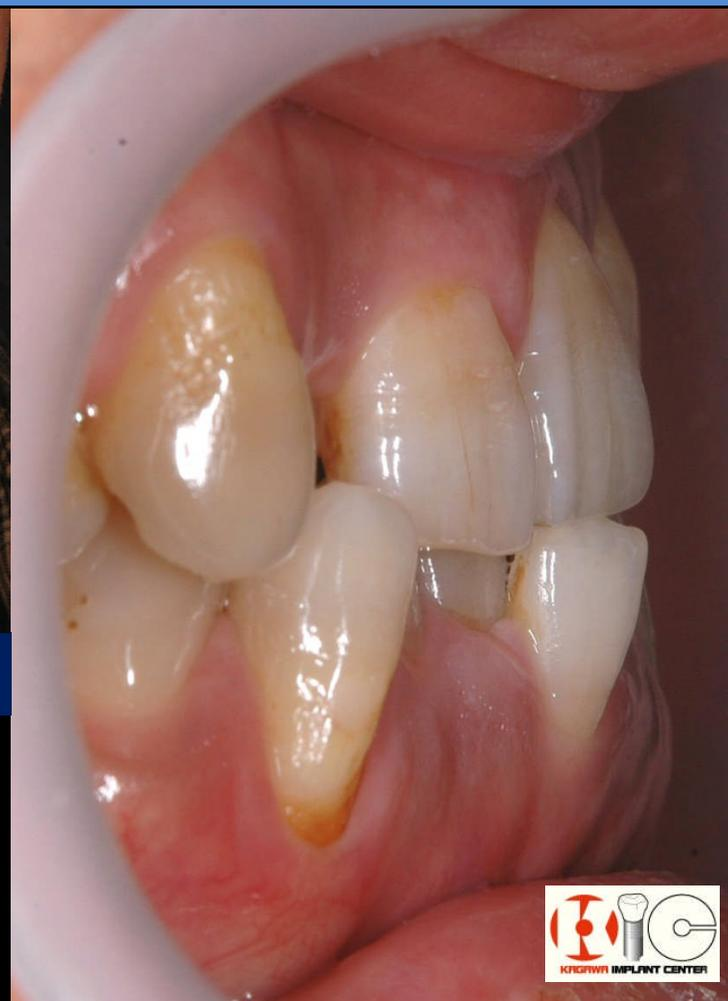

31歳 男性

主訴：受け口とガタガタの歯並びを治したい。仕事で転勤の可能性があるので、できるだけ矯正治療を急ぐ。最近、歯肉がさがってきたのも気になる。

術前

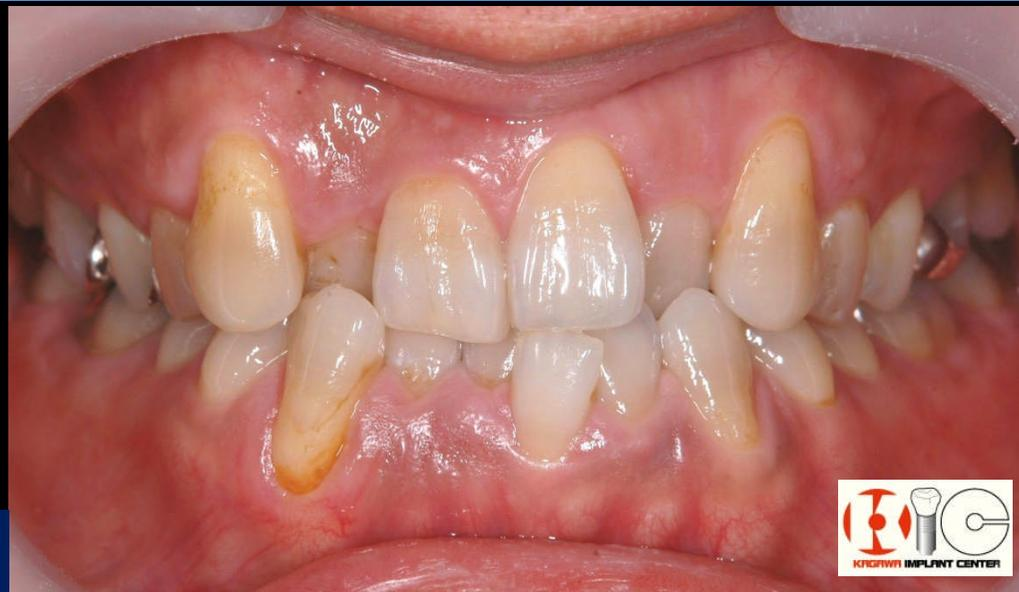

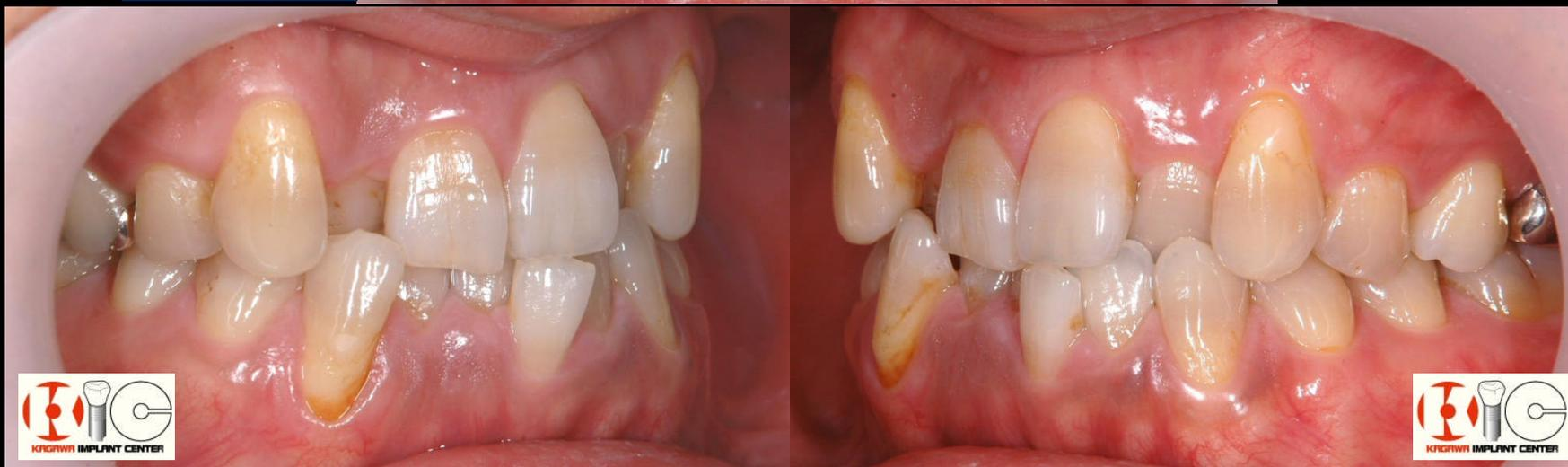

術前

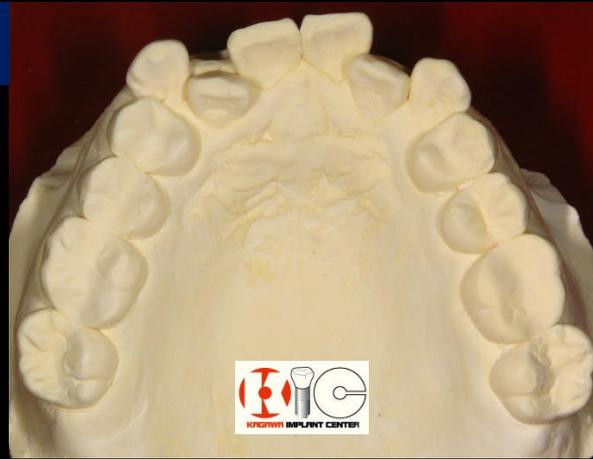

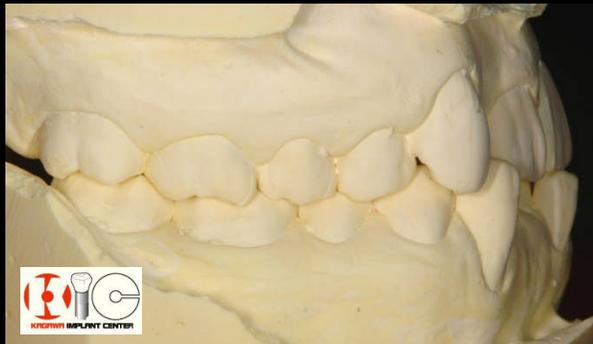

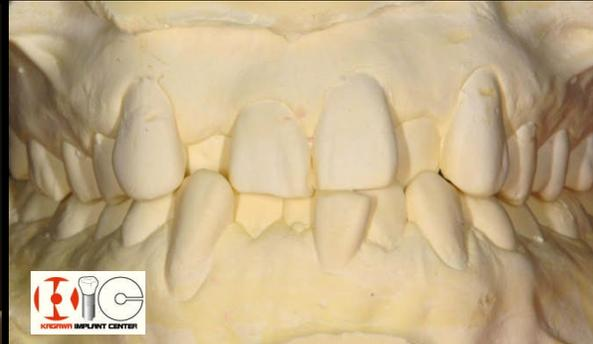

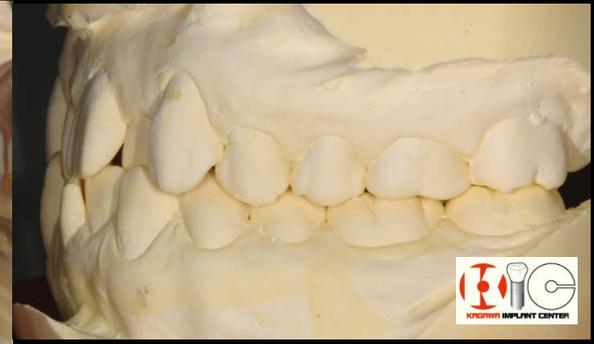

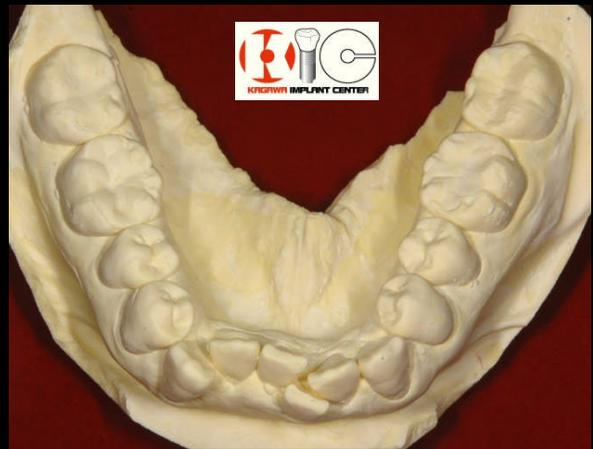

できるだけ矯正治療期間を短縮することと、矯正治療によりこれ以上に歯肉が下がる(歯肉退縮)のを避けるために、ピエゾサージェリーを使用したAOO法(Wilcko2005)による促進矯正法(スピード矯正)を行いました。

手術中

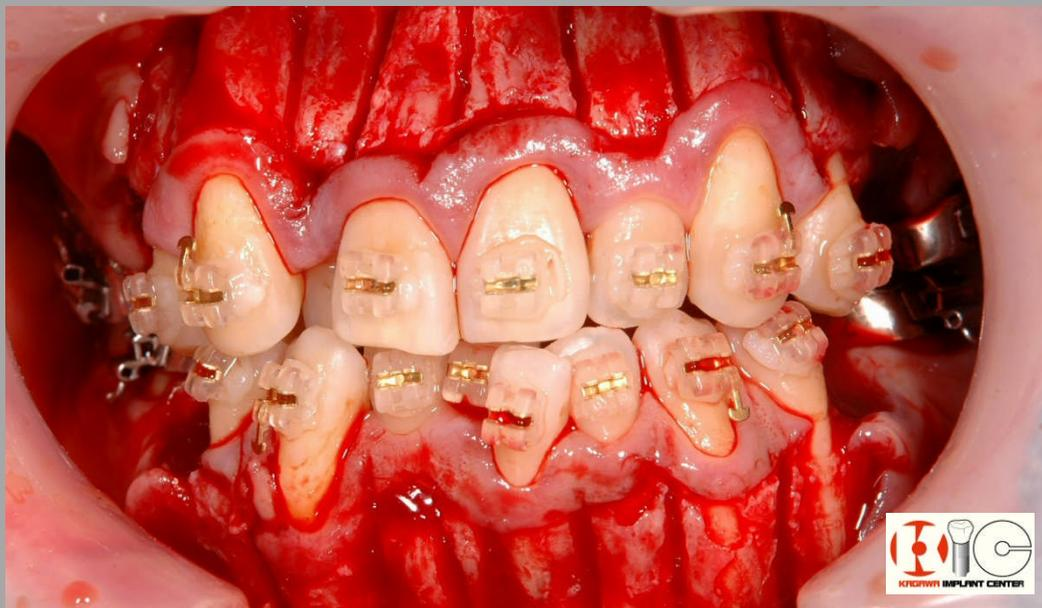

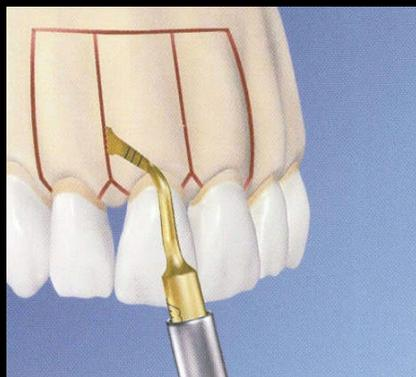

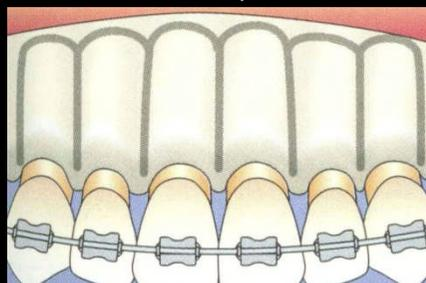

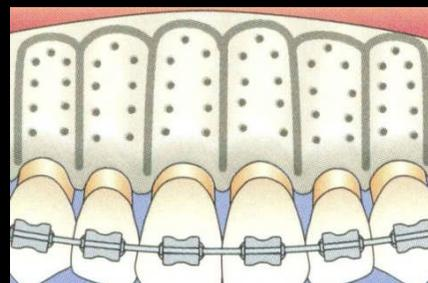

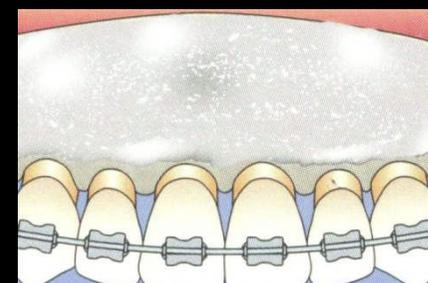

手術終了時



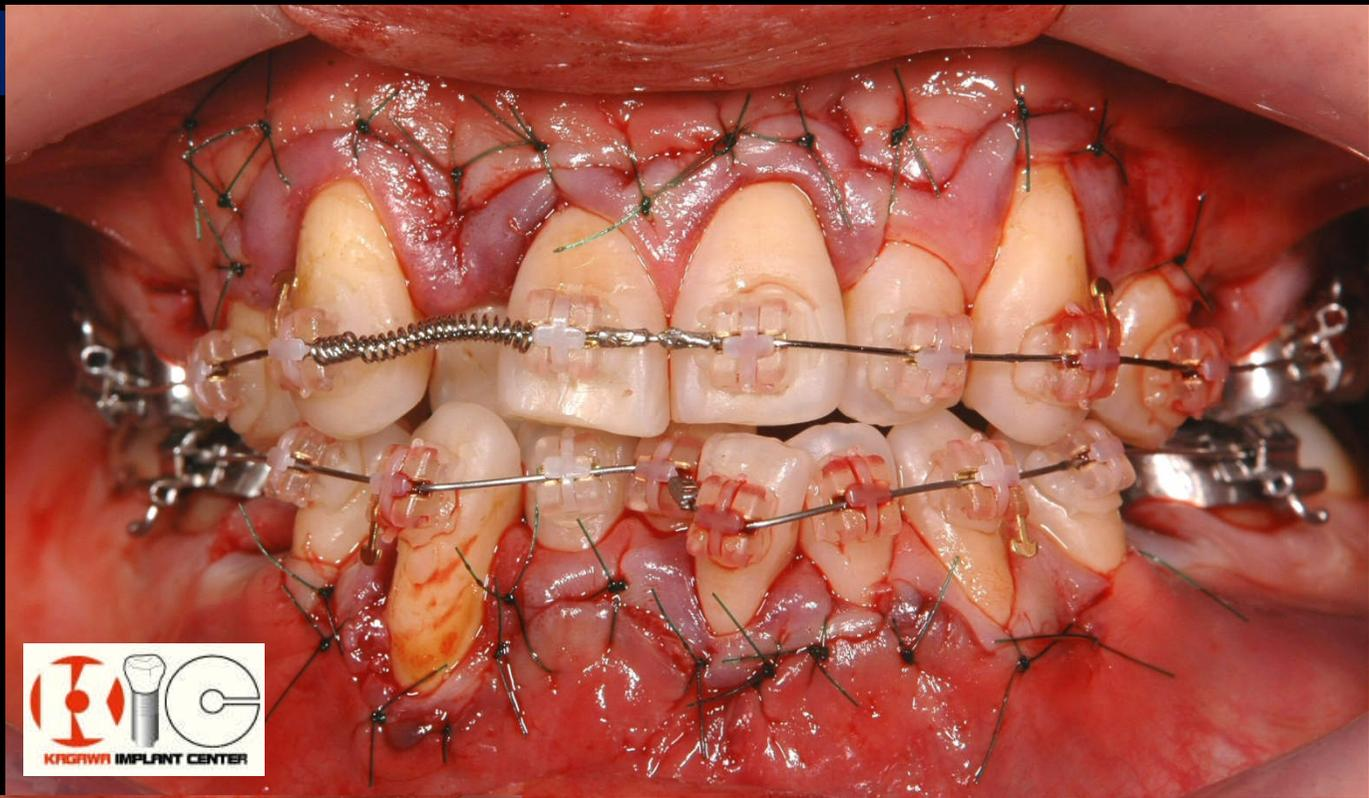

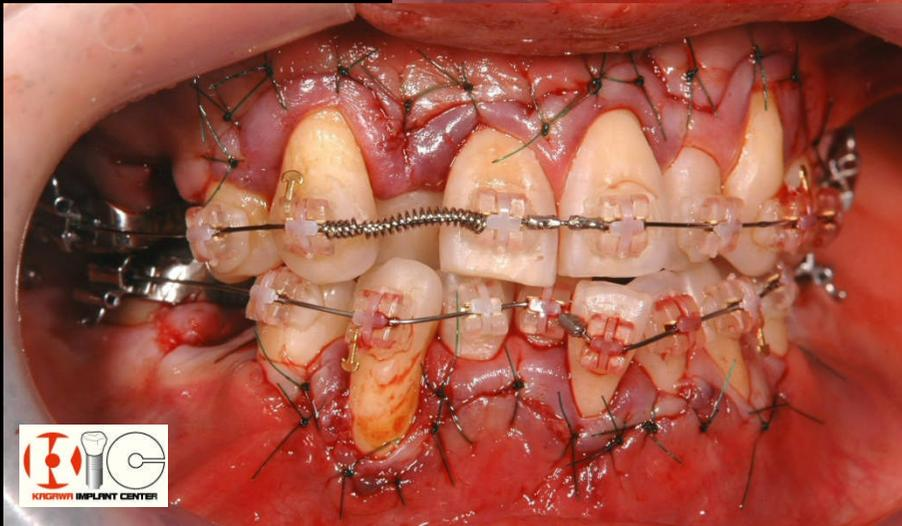

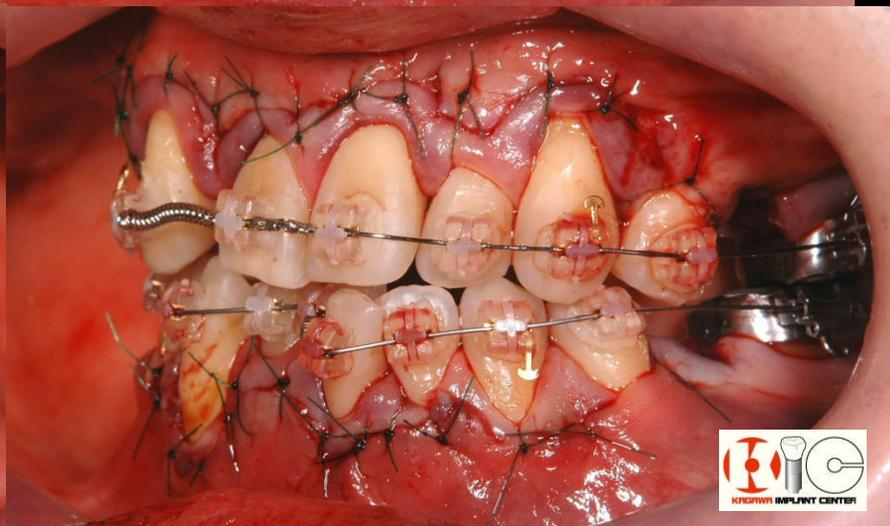

叢生(ガタガタな状態)の改善を行い、反対咬合を改善するためには、4本の永久歯便宜抜歯によりスペースの確保を行う必要がありました。抜歯矯正(抜歯を伴う矯正)で、表側からのマルチブラケット(ブレース)治療を行いました。正面から見た変化を示します。

術前



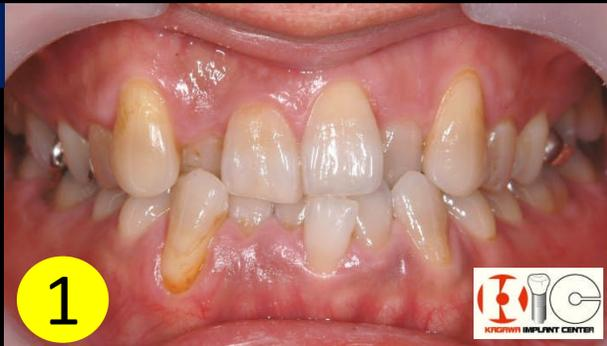

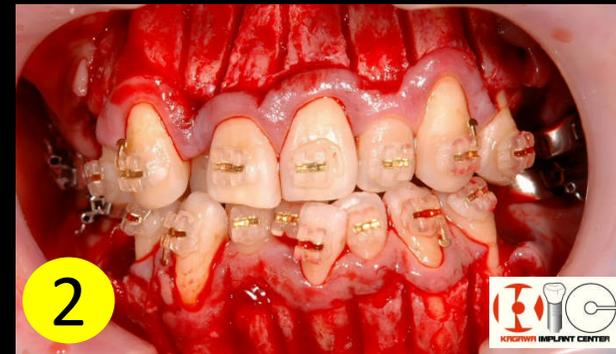

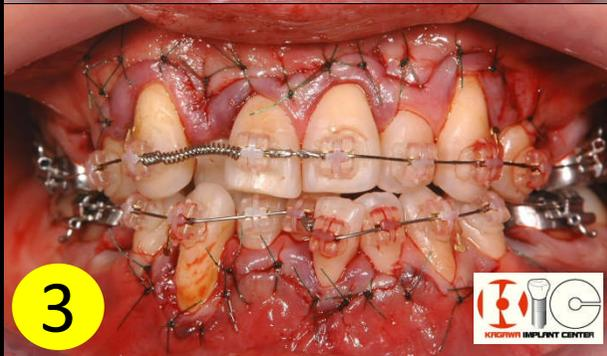

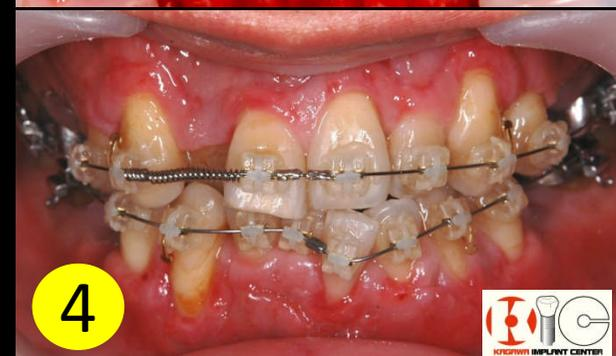

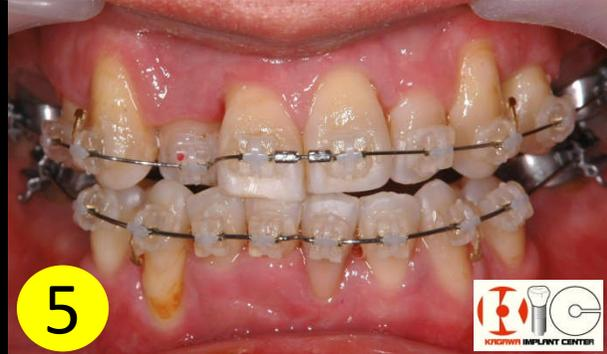

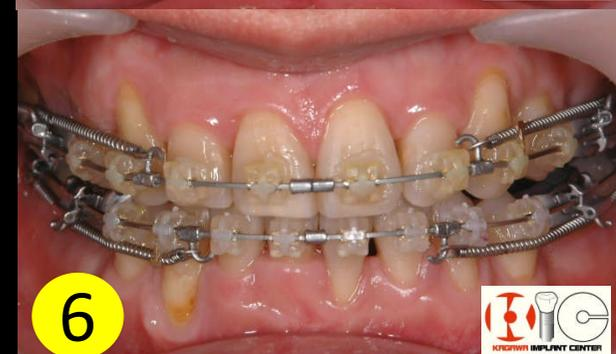

上顎(うわアゴ)の咬合面から見た変化を示します。



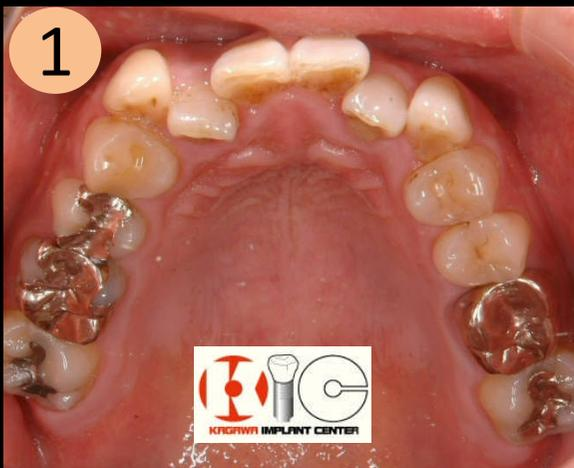

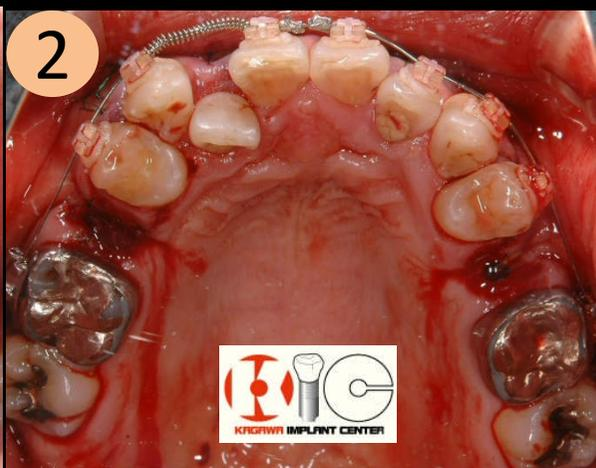

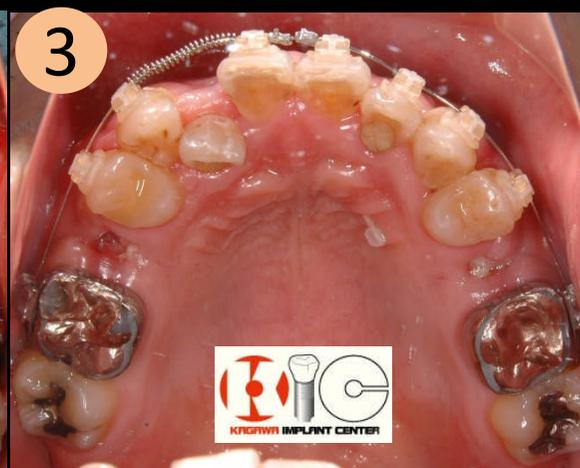

術前



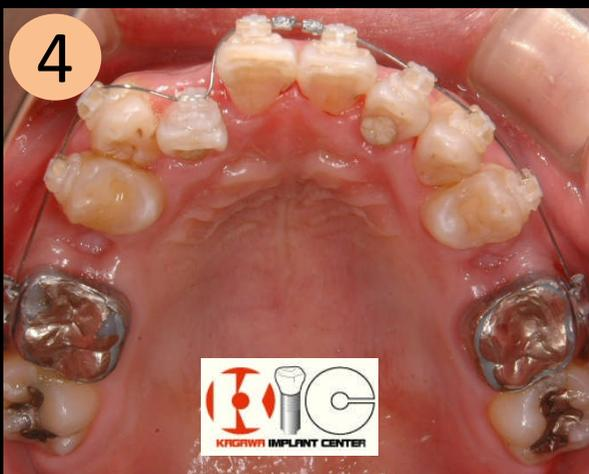

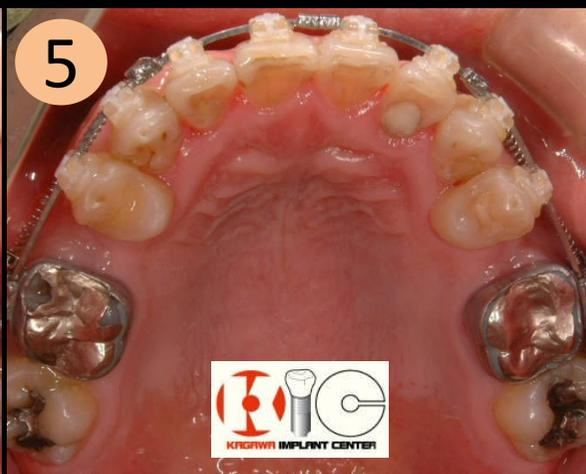

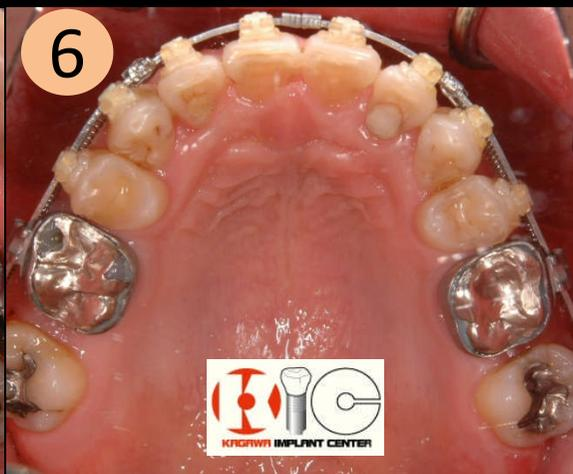

下顎(したアゴ)の咬合面から見た変化を示します。



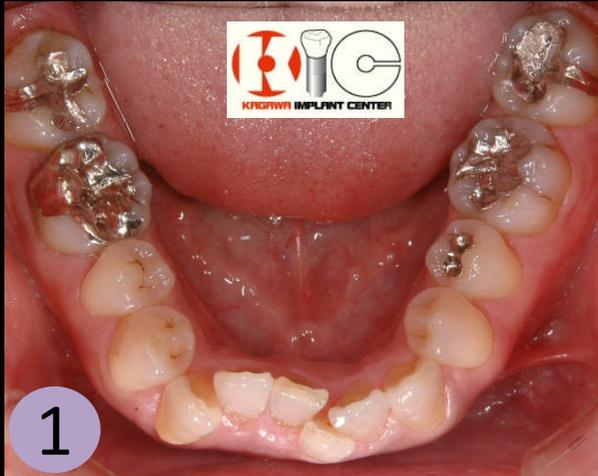

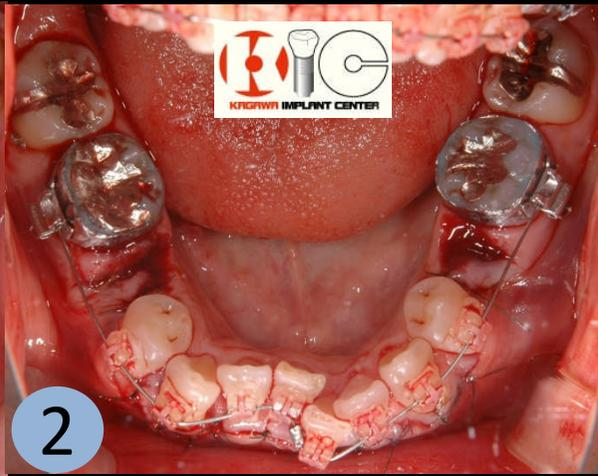

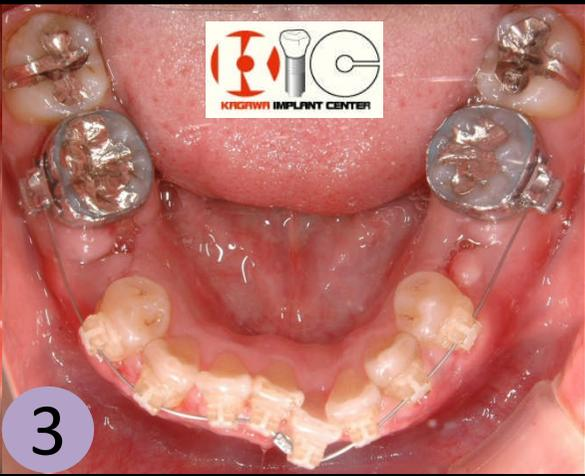

術前



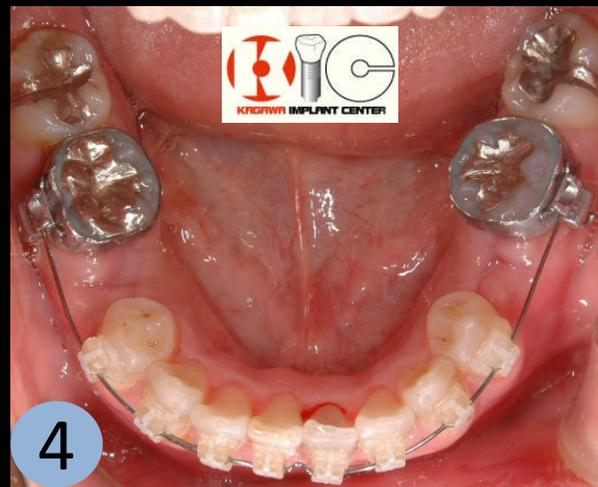

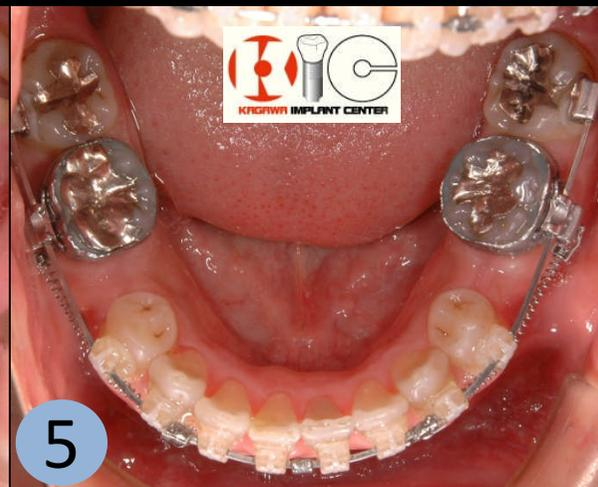

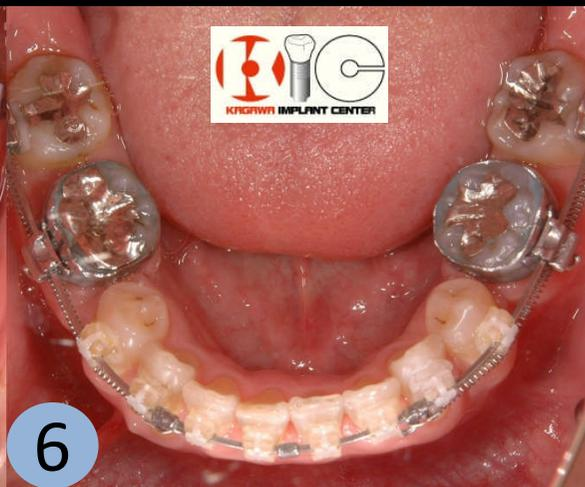

術前



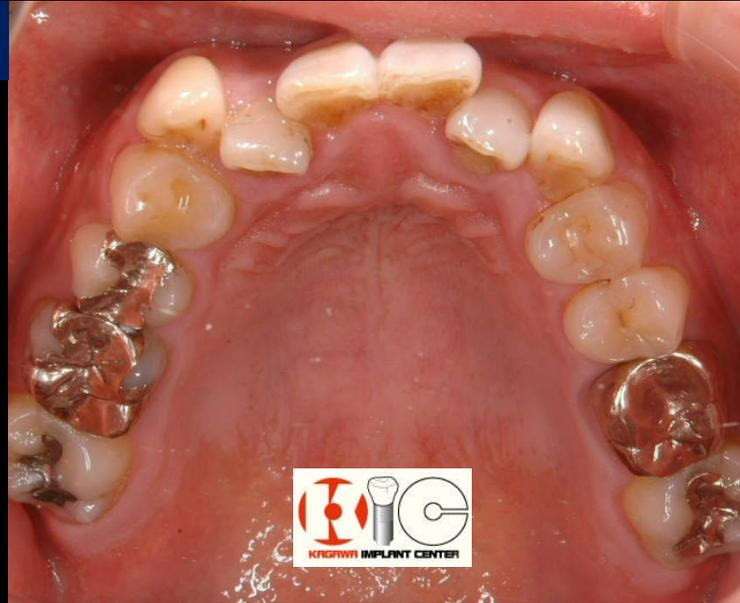

before & after

術後



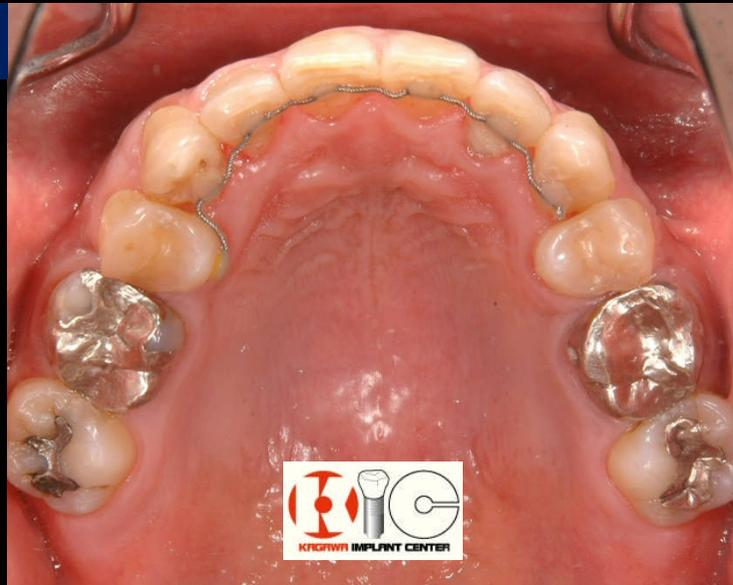

術前



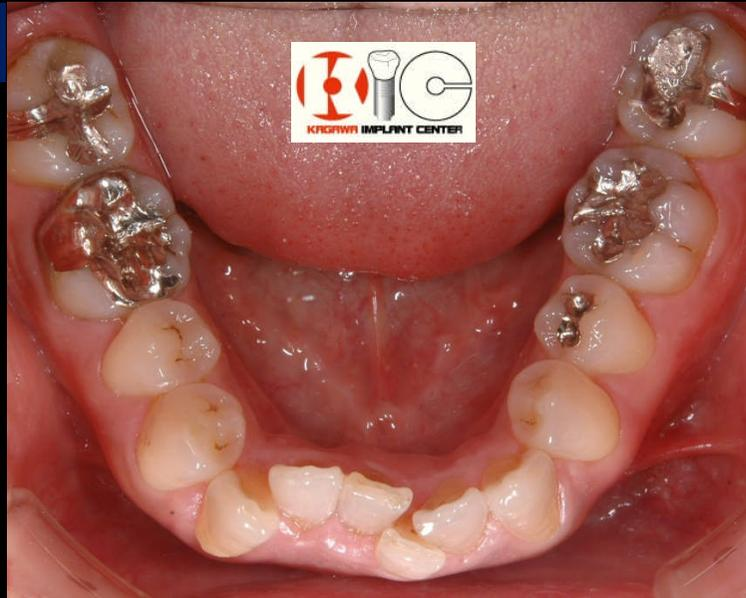

before & after

術後



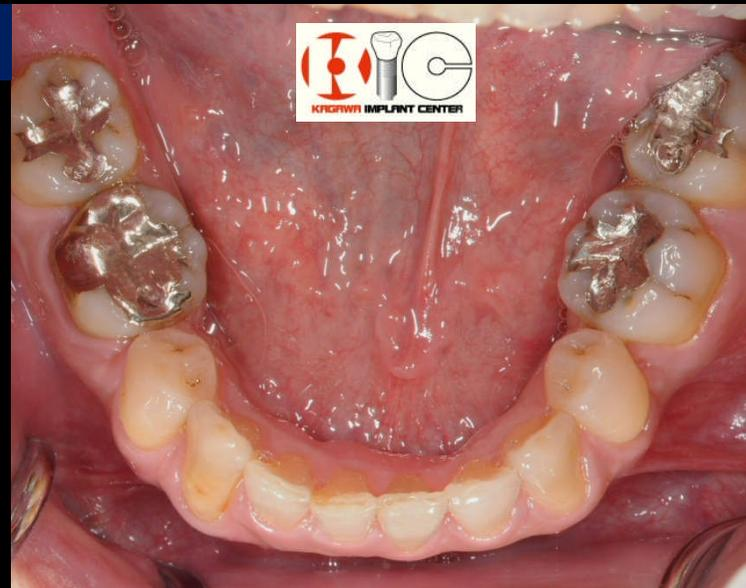

術前



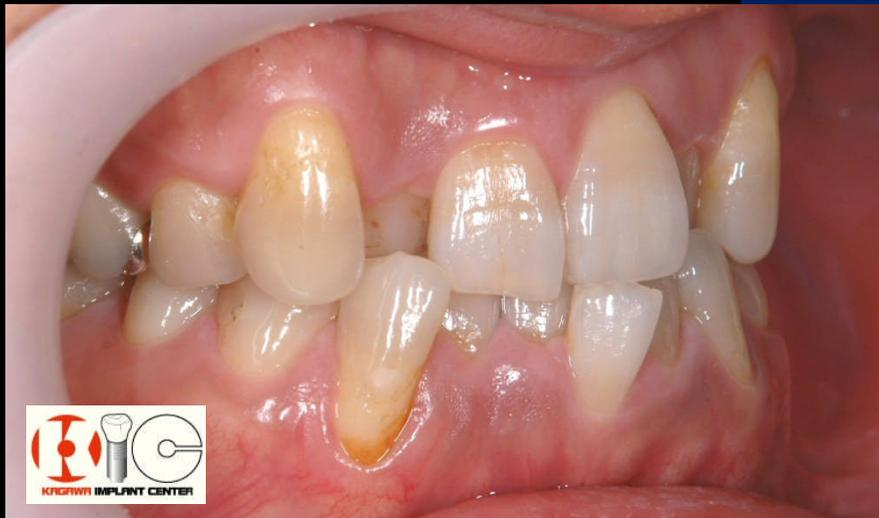

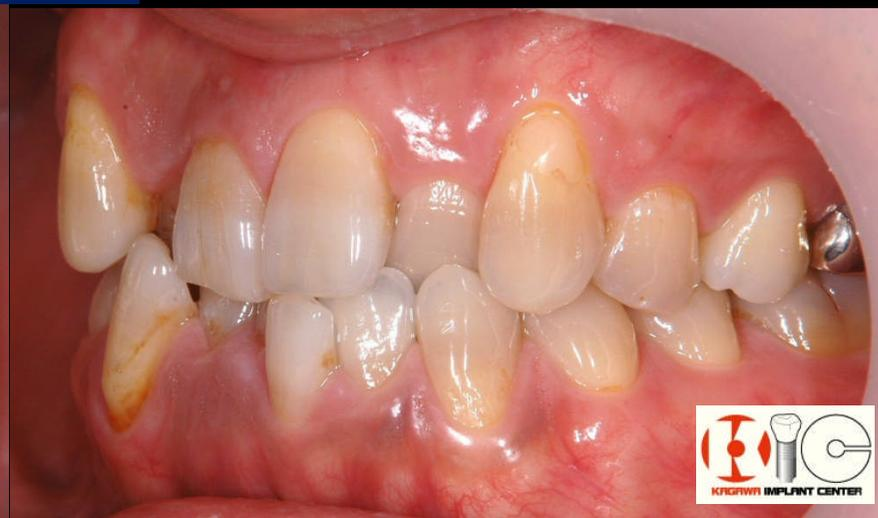

before & after

術後



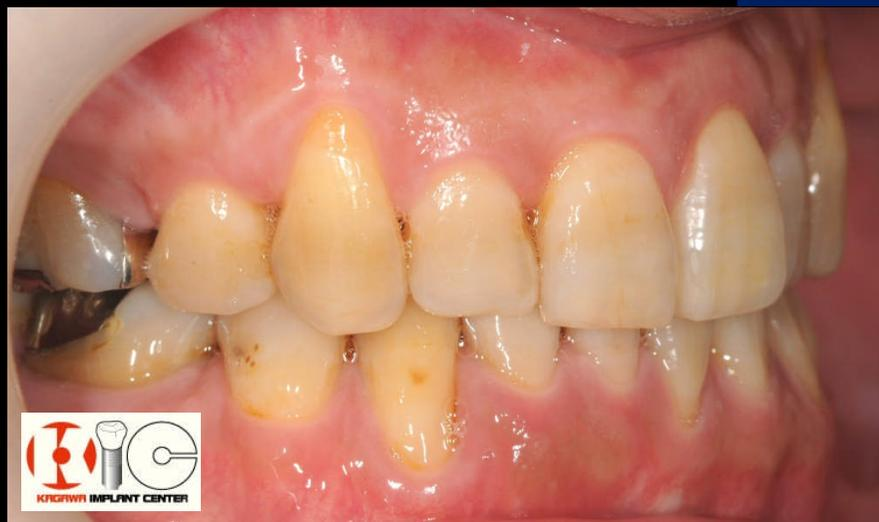

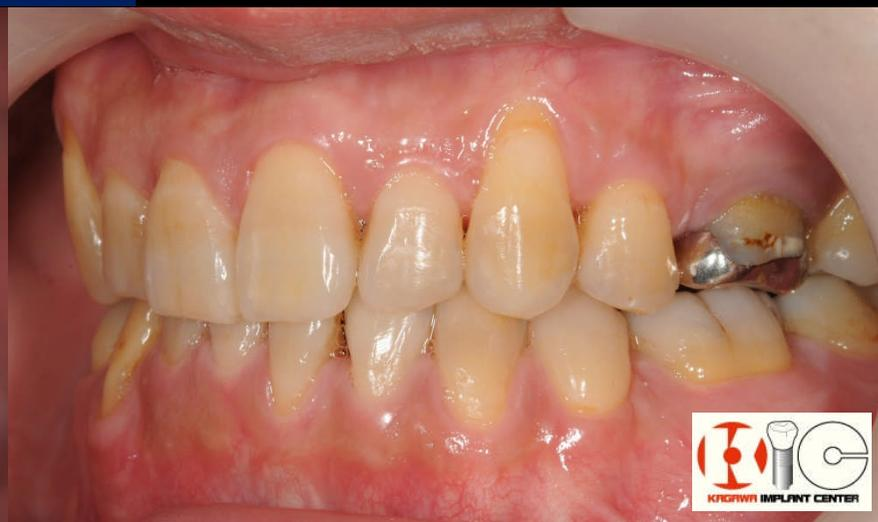

術前



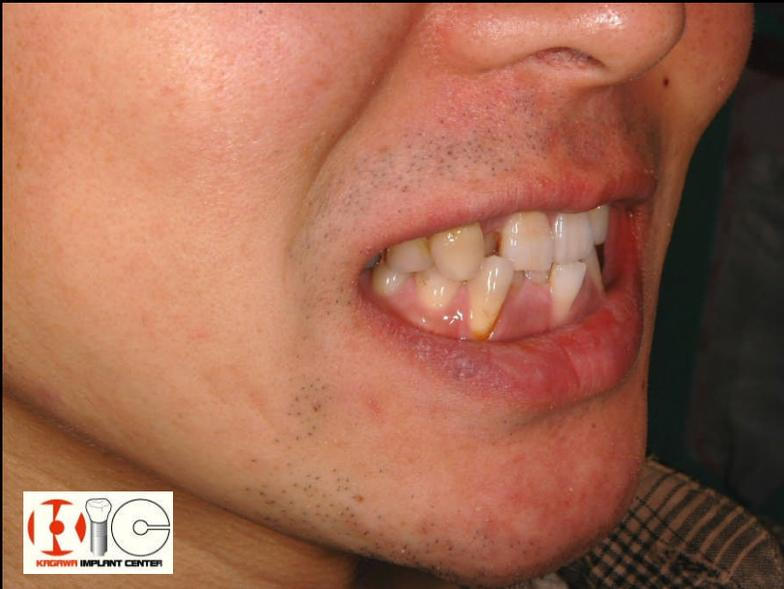

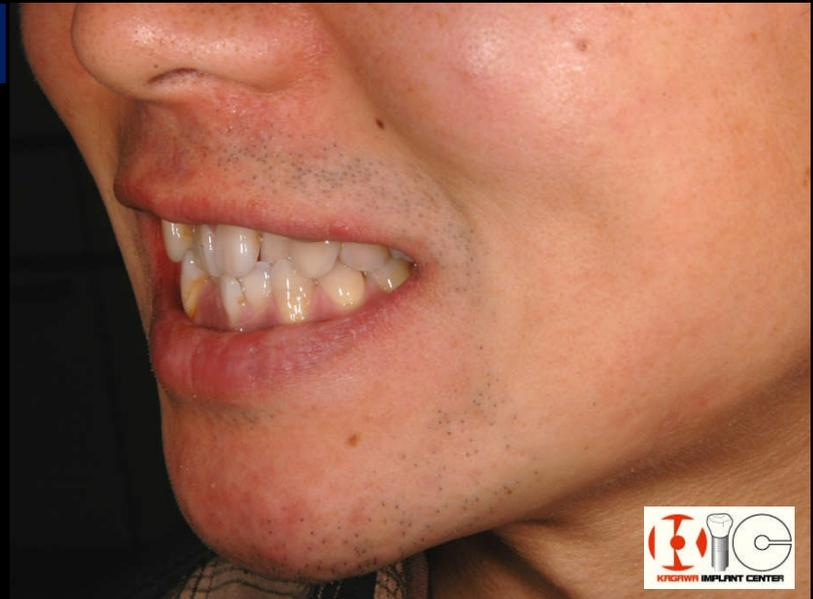

before & after

術後



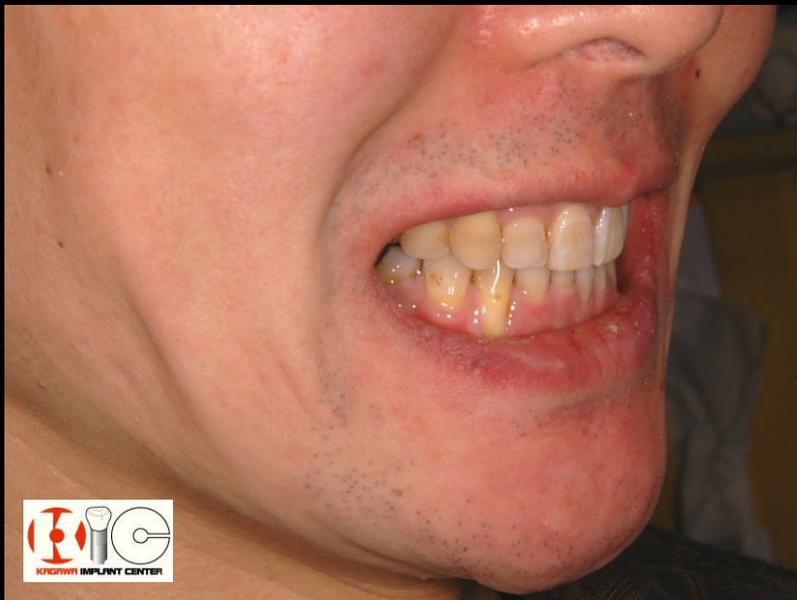

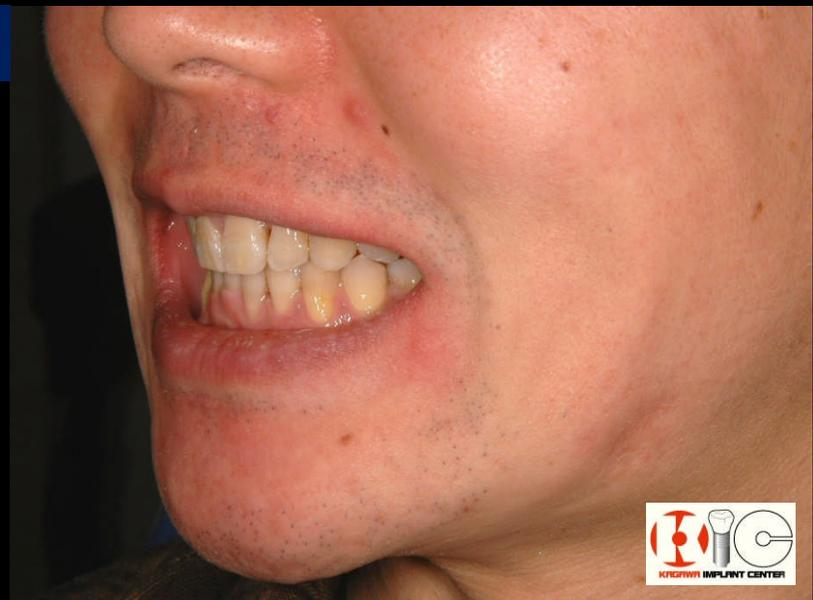

術前



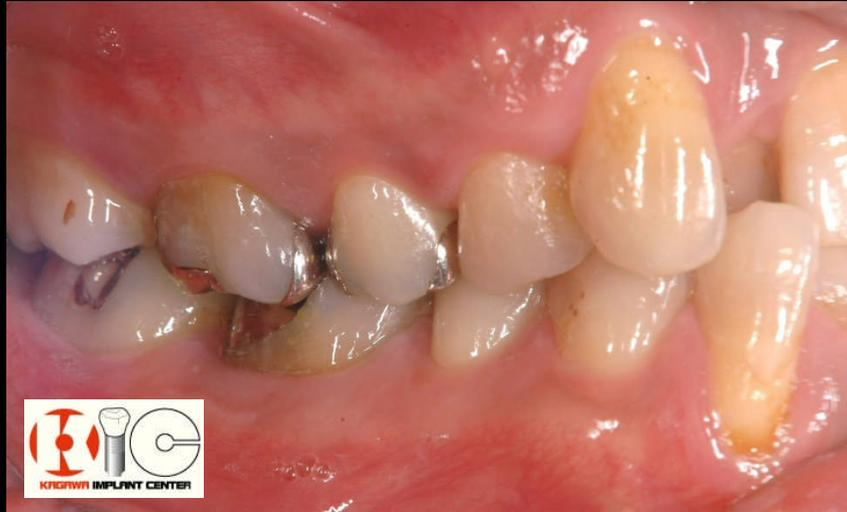

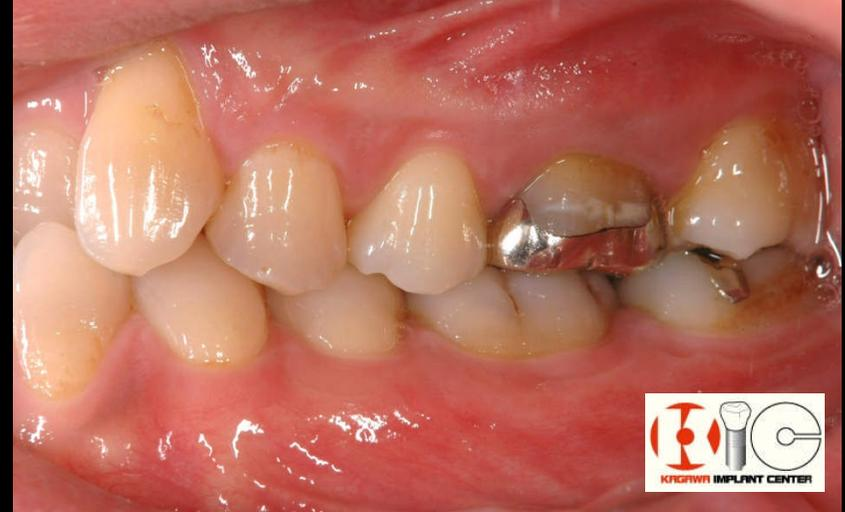

before & after

術後



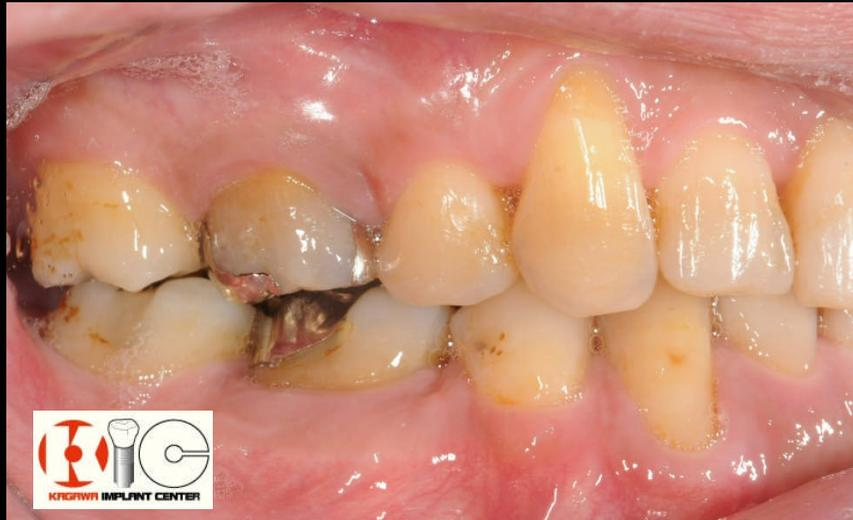

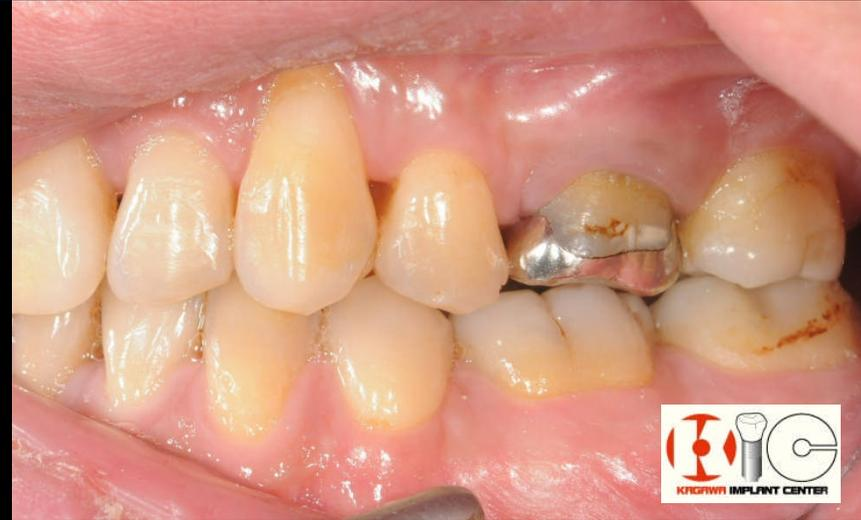

# before & after

術前



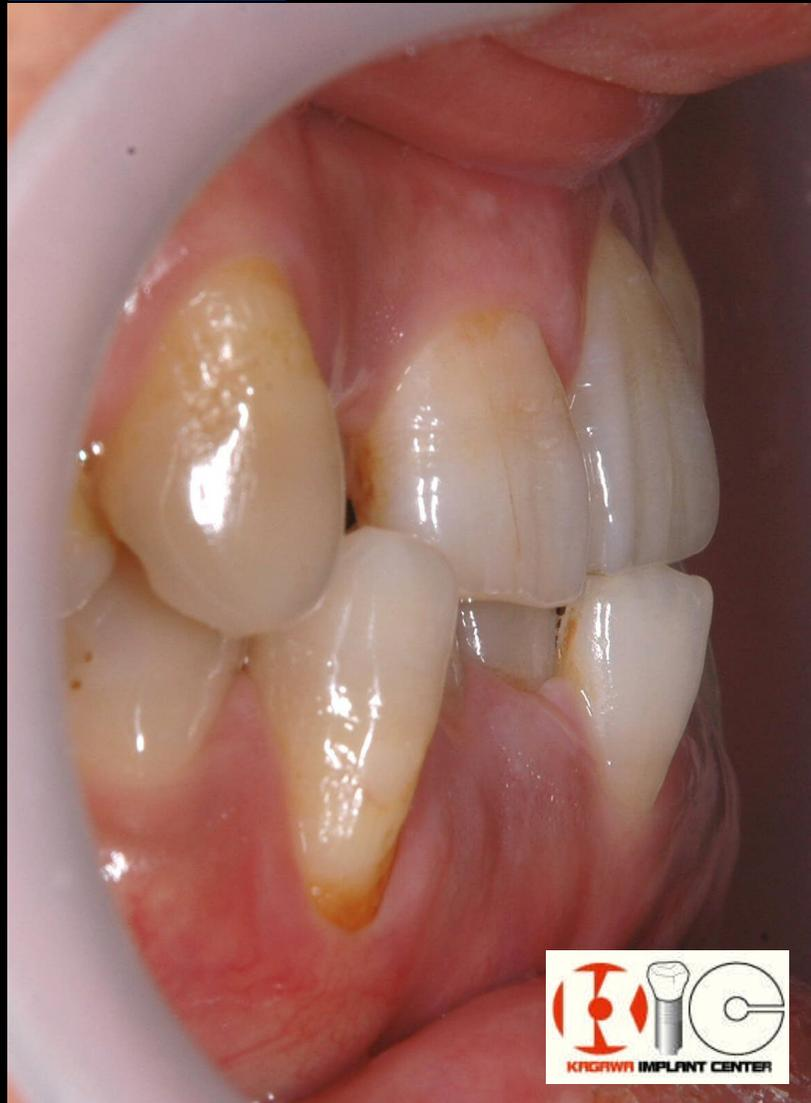

術後



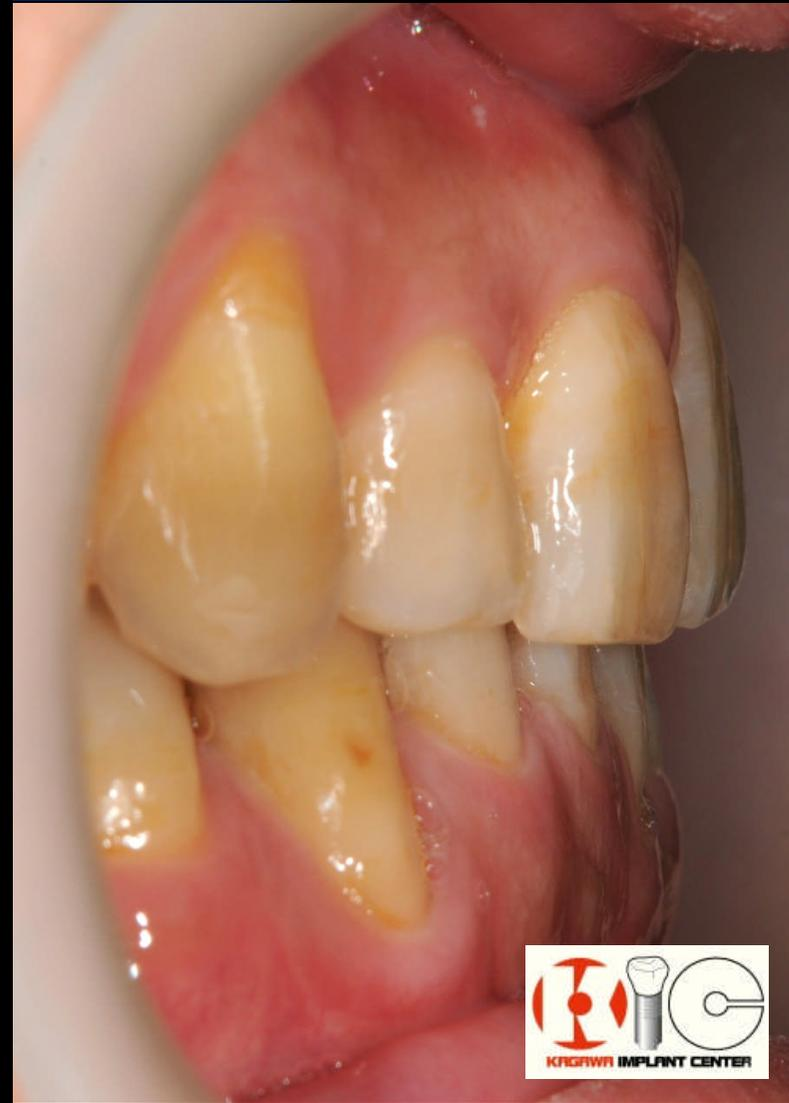

# before & after

術前



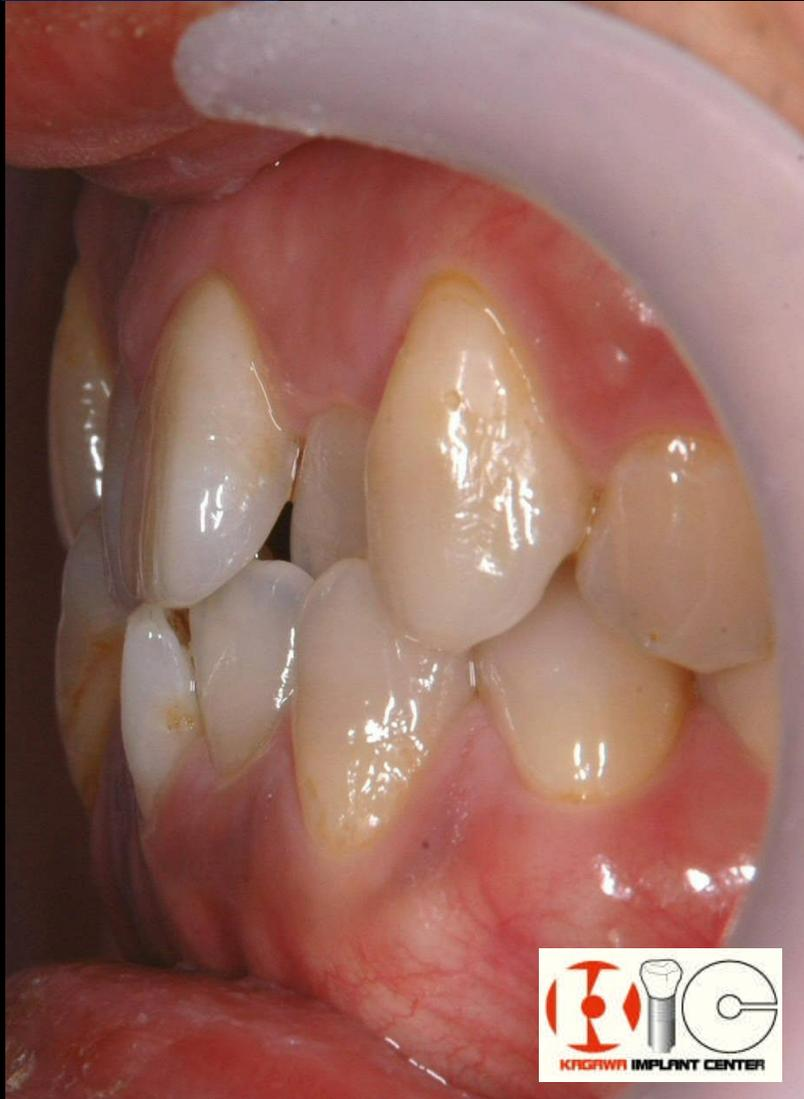

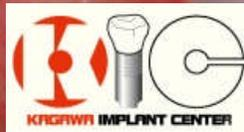

術後

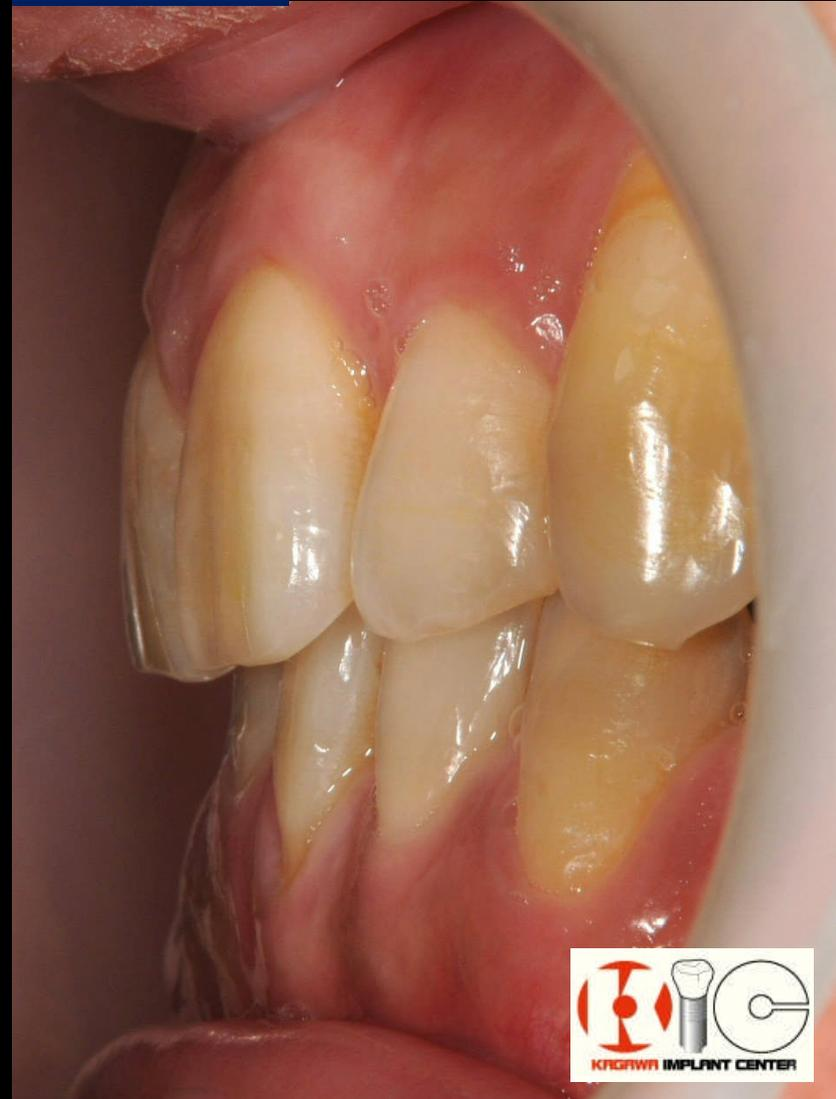

# before & after

術前



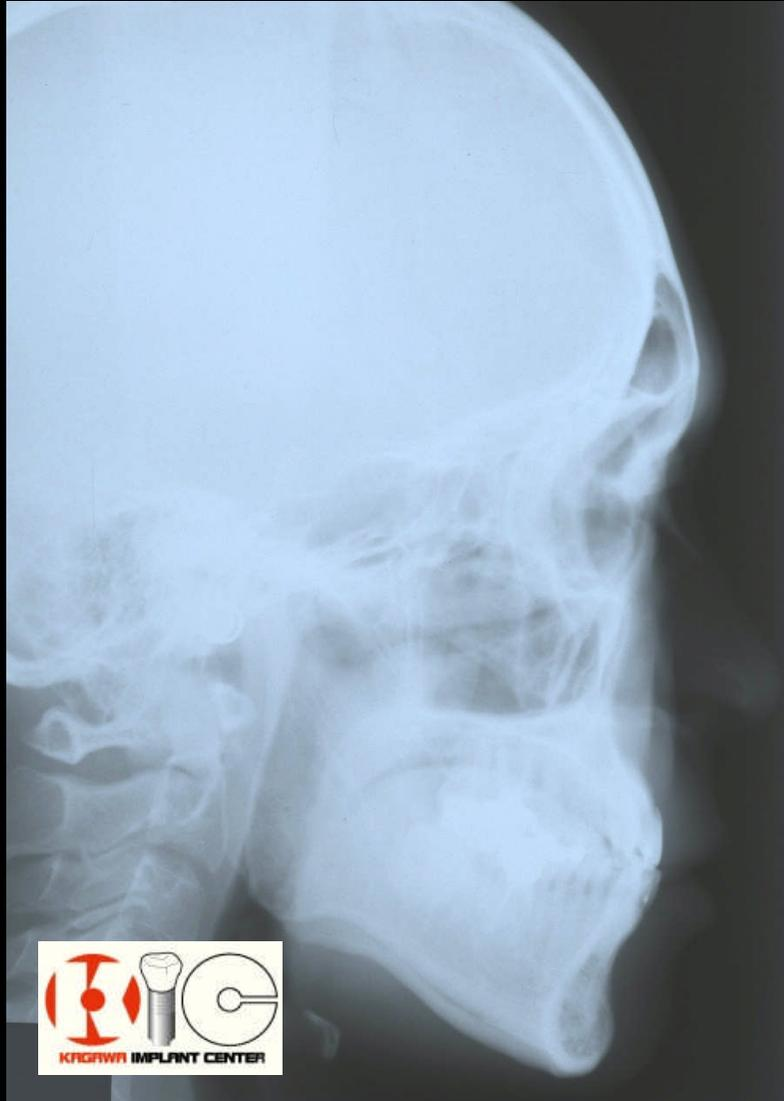

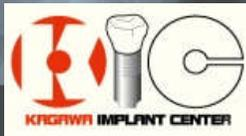

術後



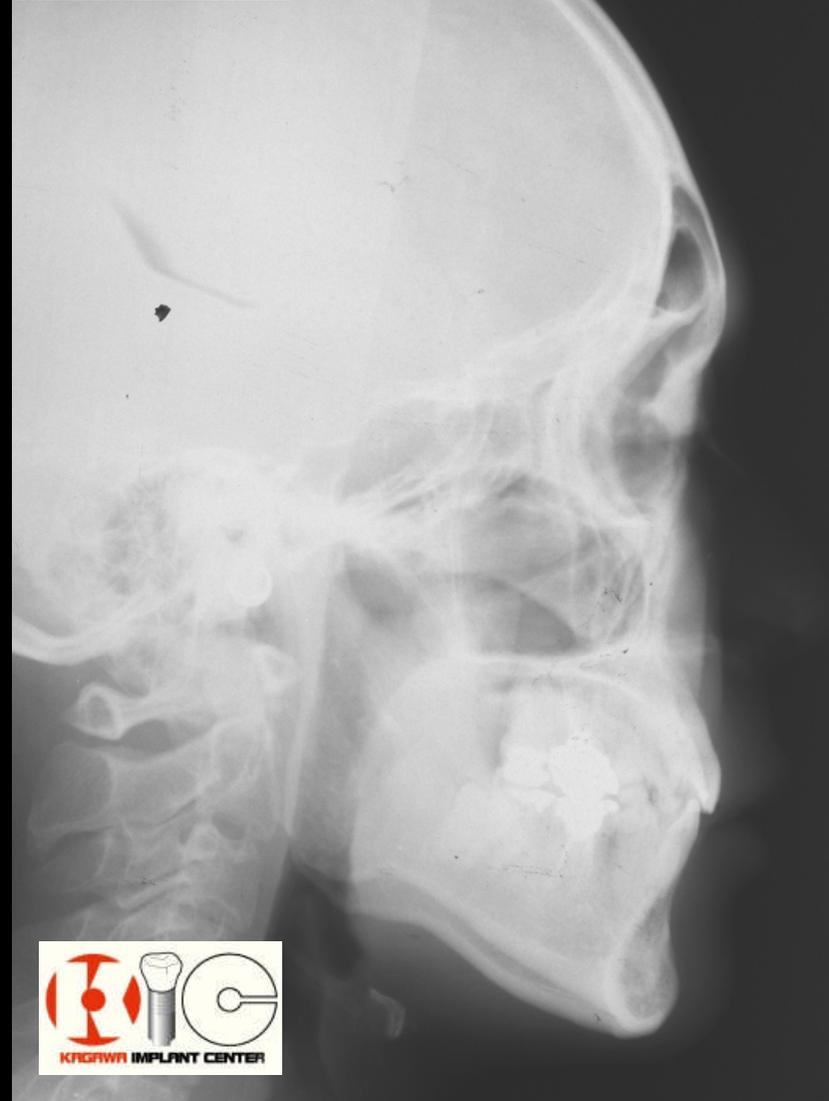

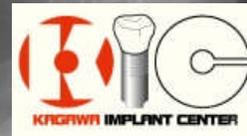

# before & after

術前



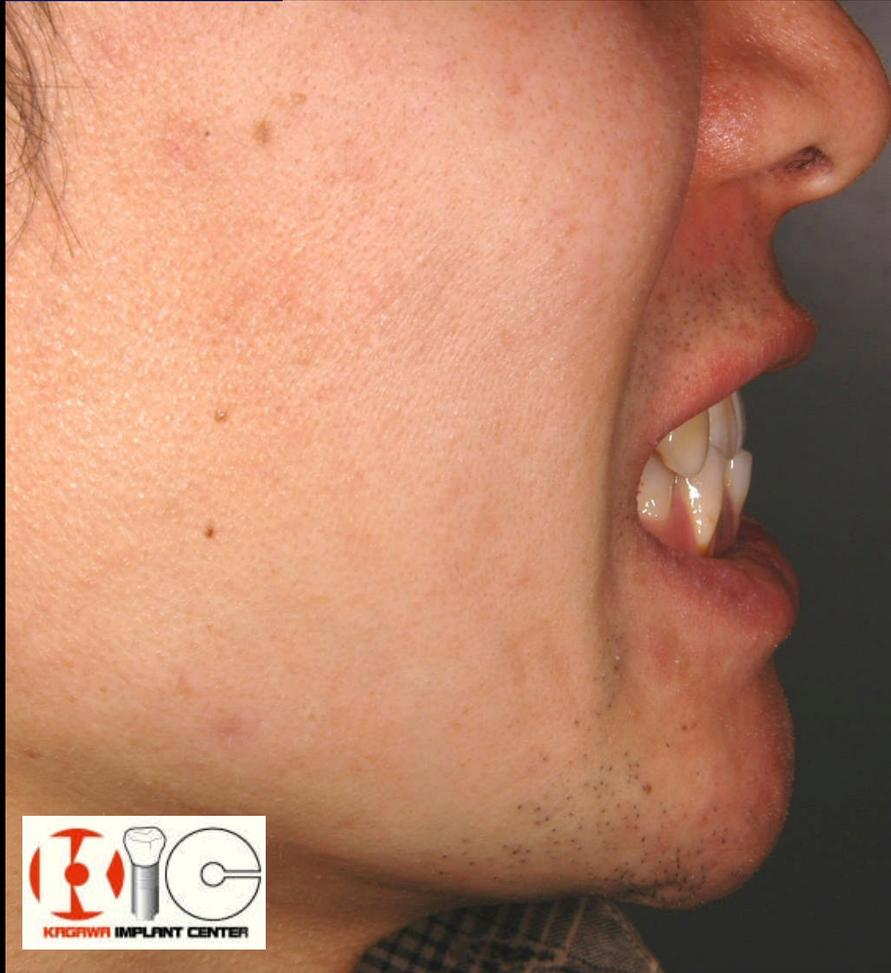

術後



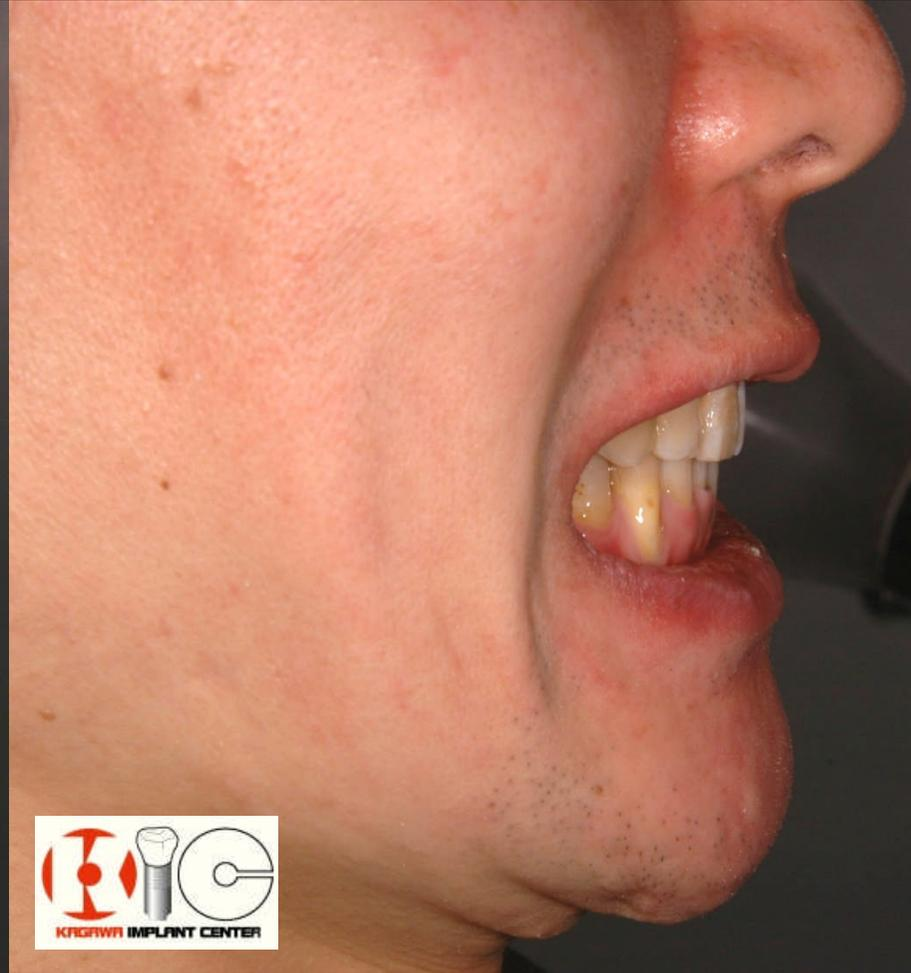

術前



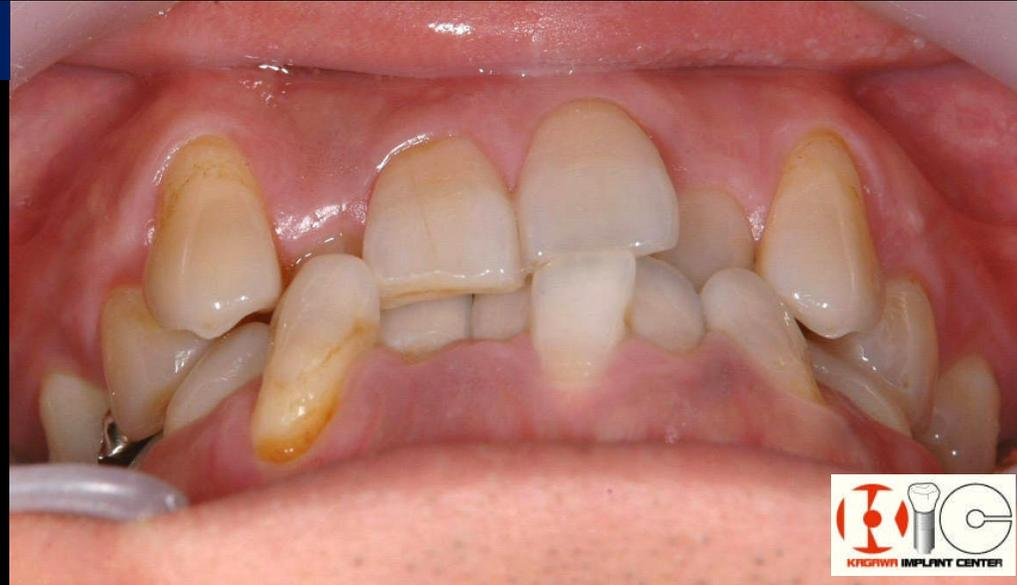

before & after

術後



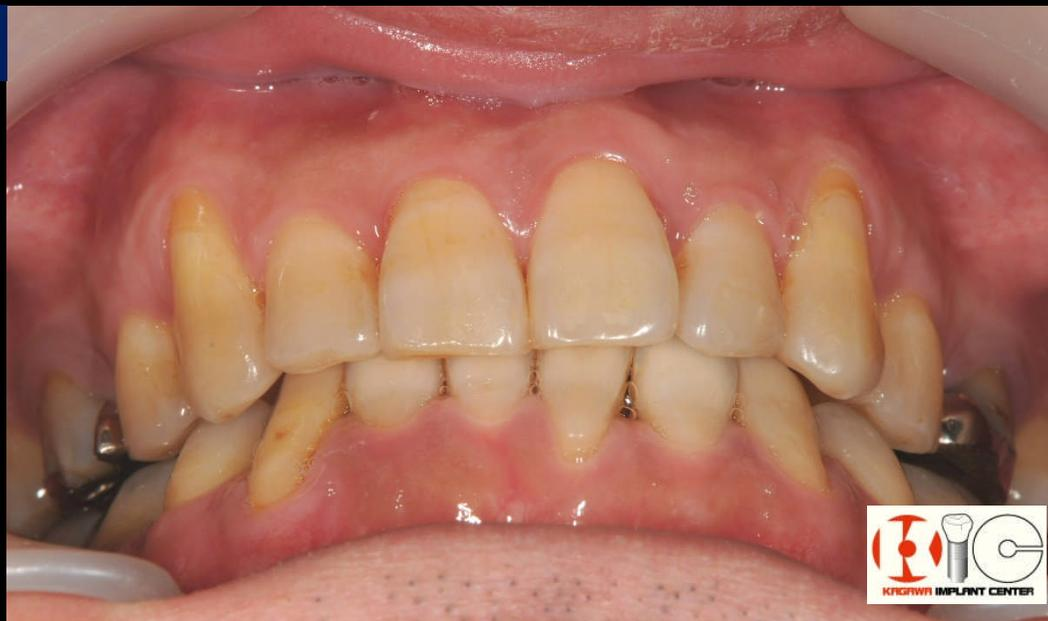

術前



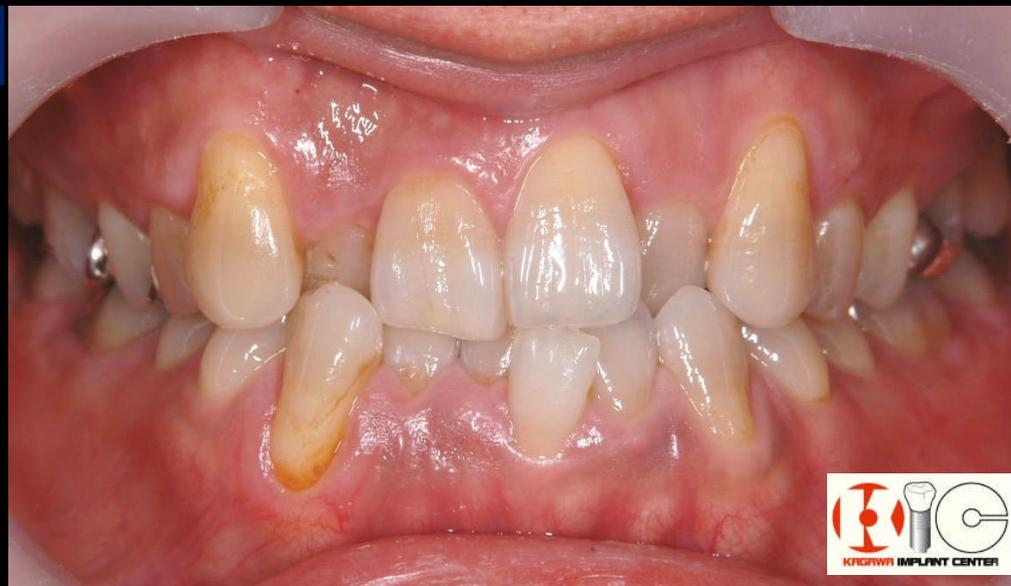

before & after

術後



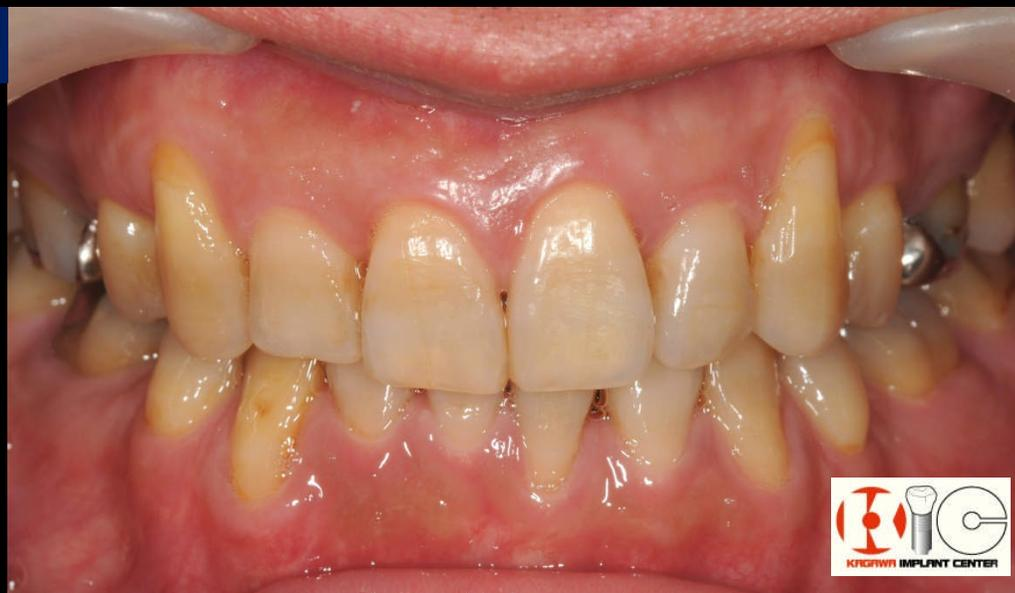

術前



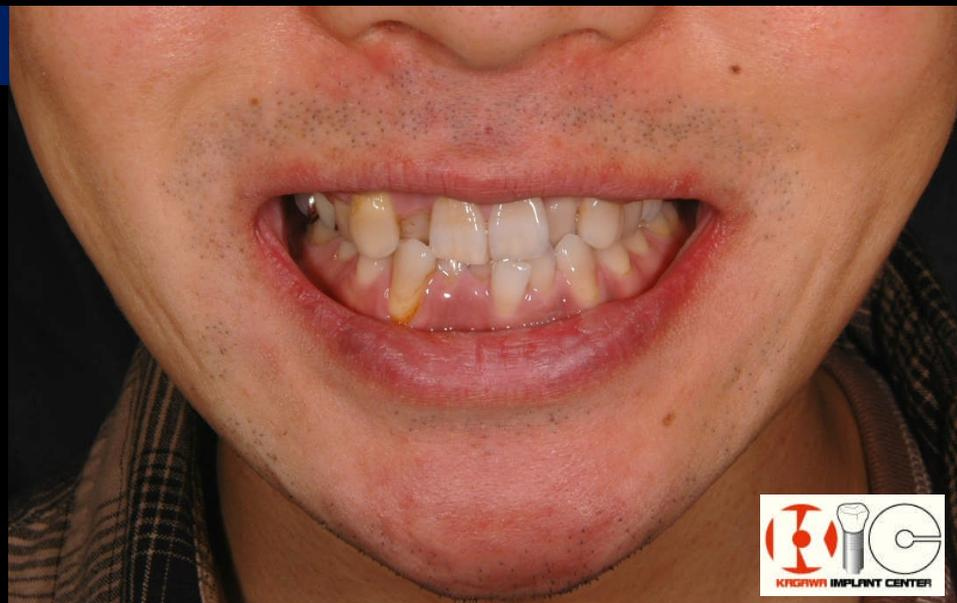

before & after

術後



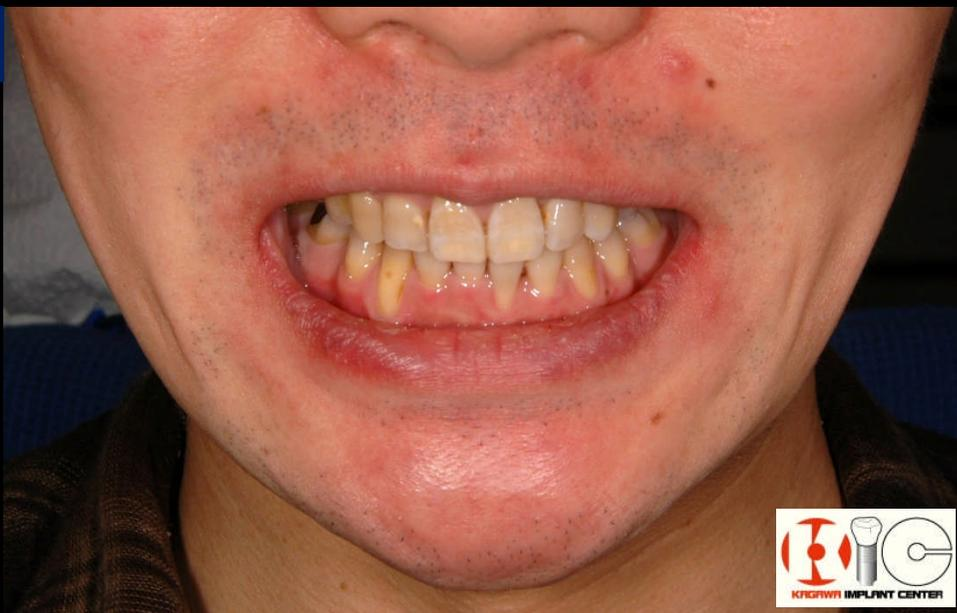

歯をきれいにしたい・・・  
歯を白くしたい・・・  
歯並びをきれいにしたい・・・  
きれいなスマイルに憧れる・・・  
笑顔に自信を持ちたい・・・  
口もとの清潔感を演出したい・・・  
若返りたい・・・  
などなど



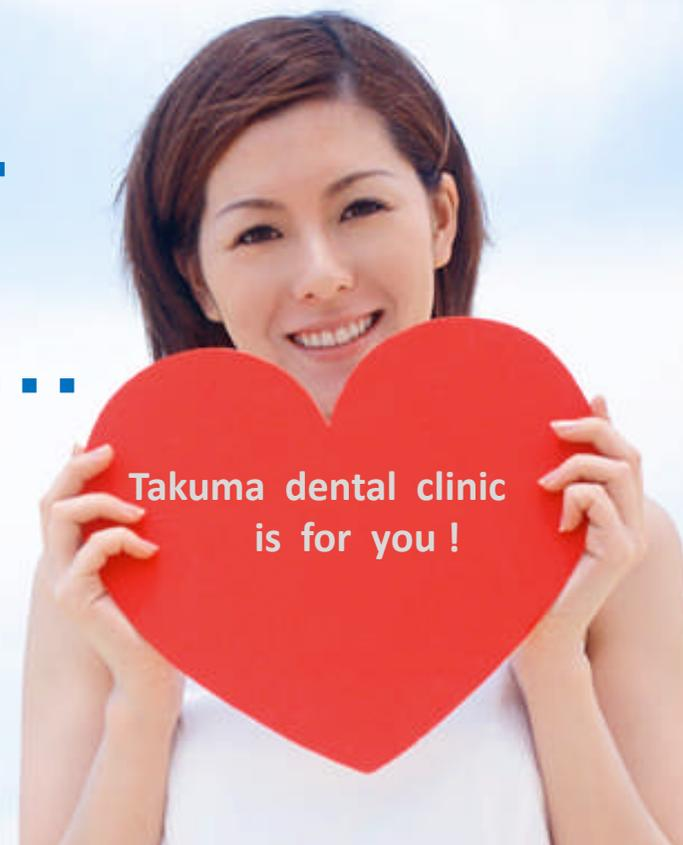

たくま歯科医院

お気軽にご相談下さい

【TEL】0120-57-9070/0877-25-9070