

小児早期（I期）矯正治療 1)-① 反対咬合の改善

5歳 女の子

主訴:前歯の上と下がひっくり返ったようなかみ合わせが気になる。将来のことを考えると心配なのでみて欲しい。



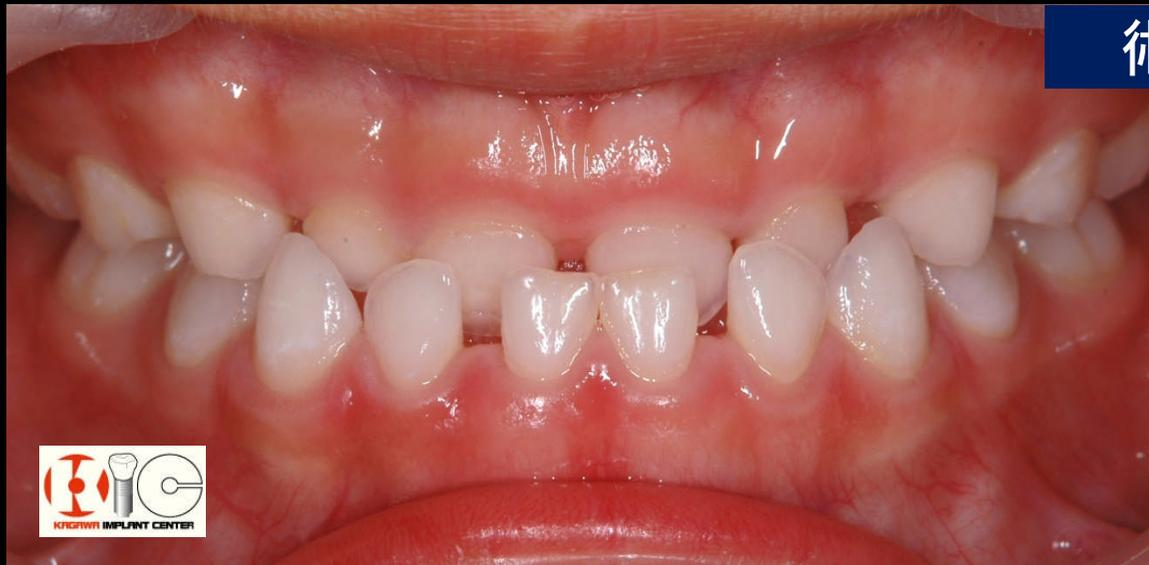

術前



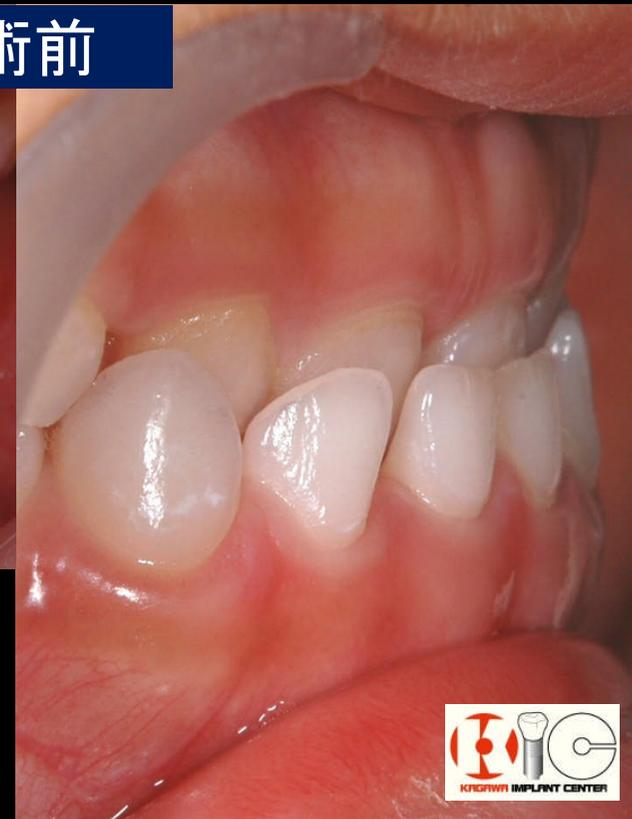

反対咬合用機能的顎矯正装置(ムーシールド)により被蓋の改善を行う。



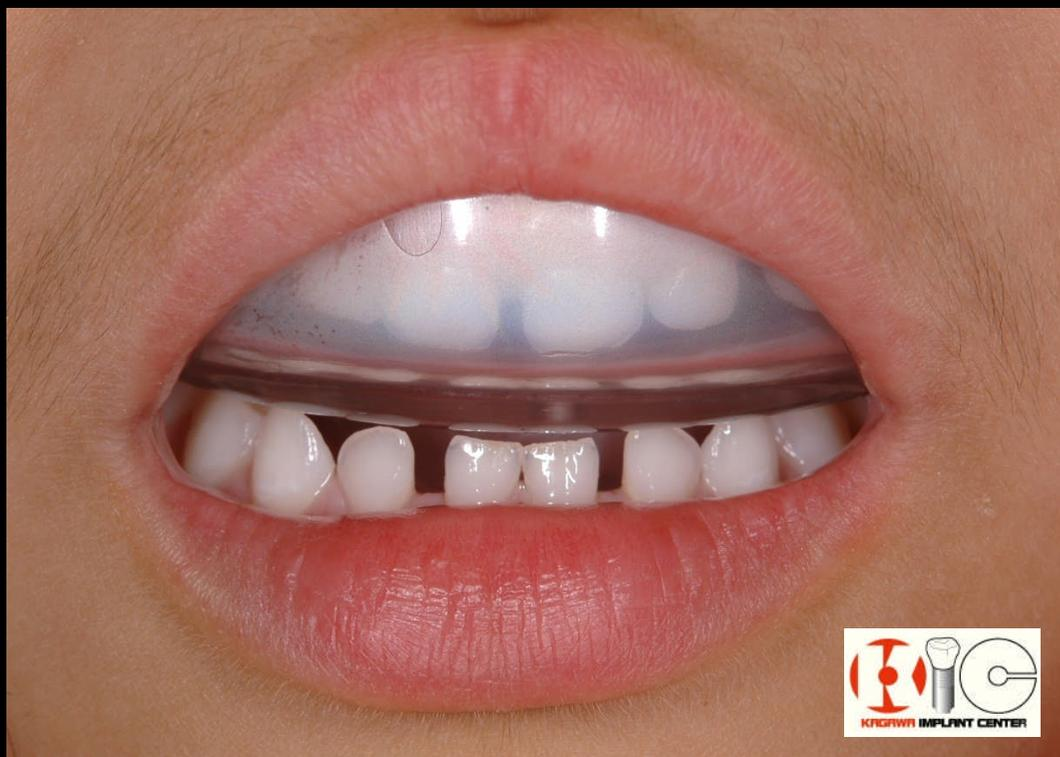

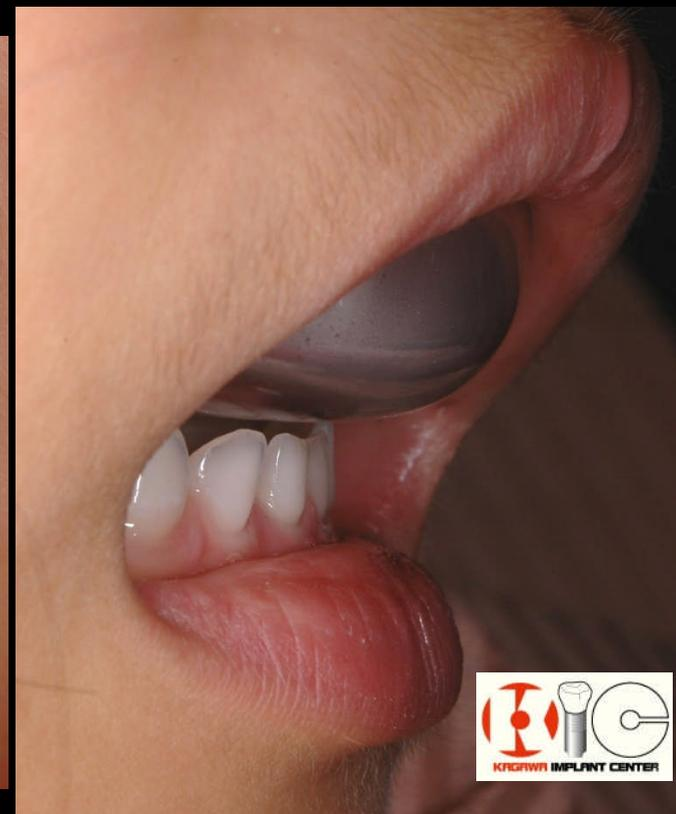

反対咬合の治療介入時期として、乳歯列のうちから行なったほうがいい場合もある。



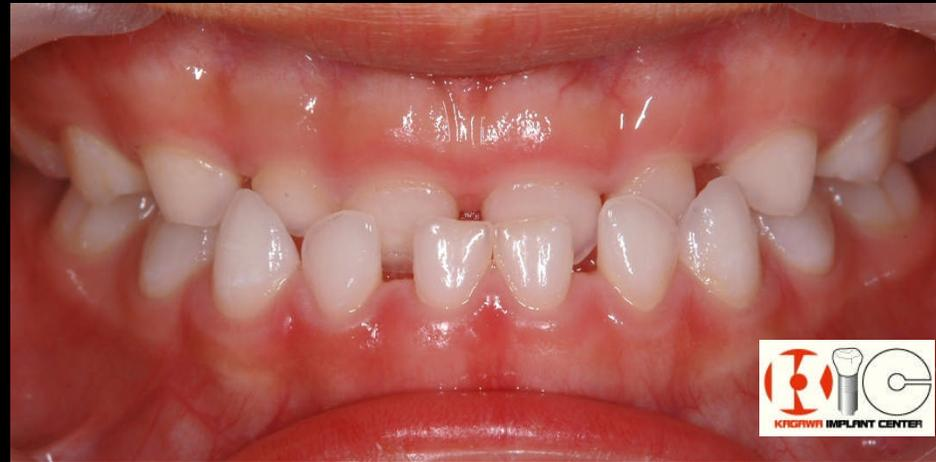

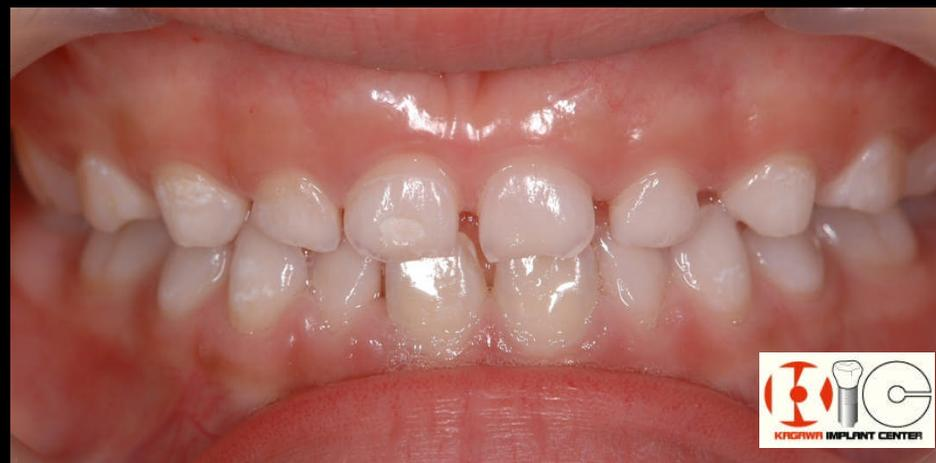

before & after

術前



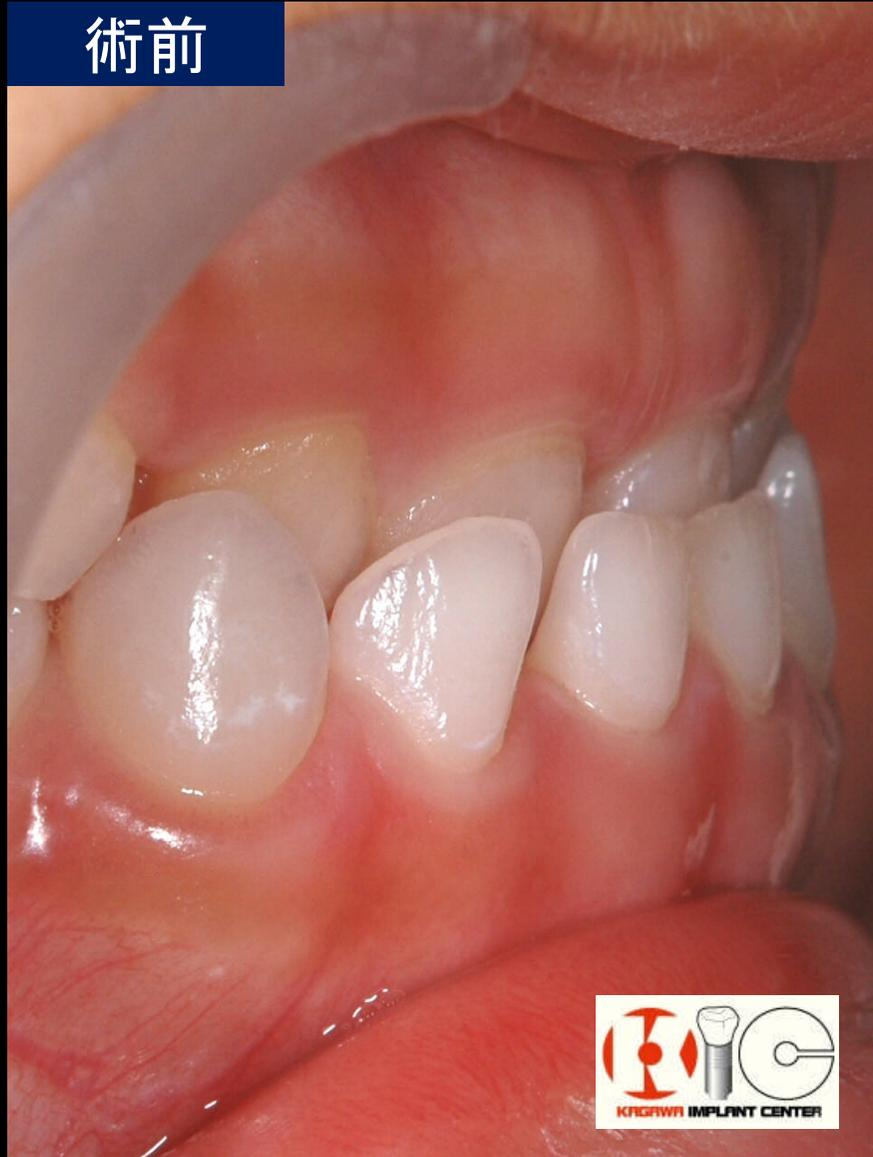

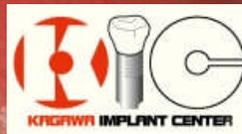

術後



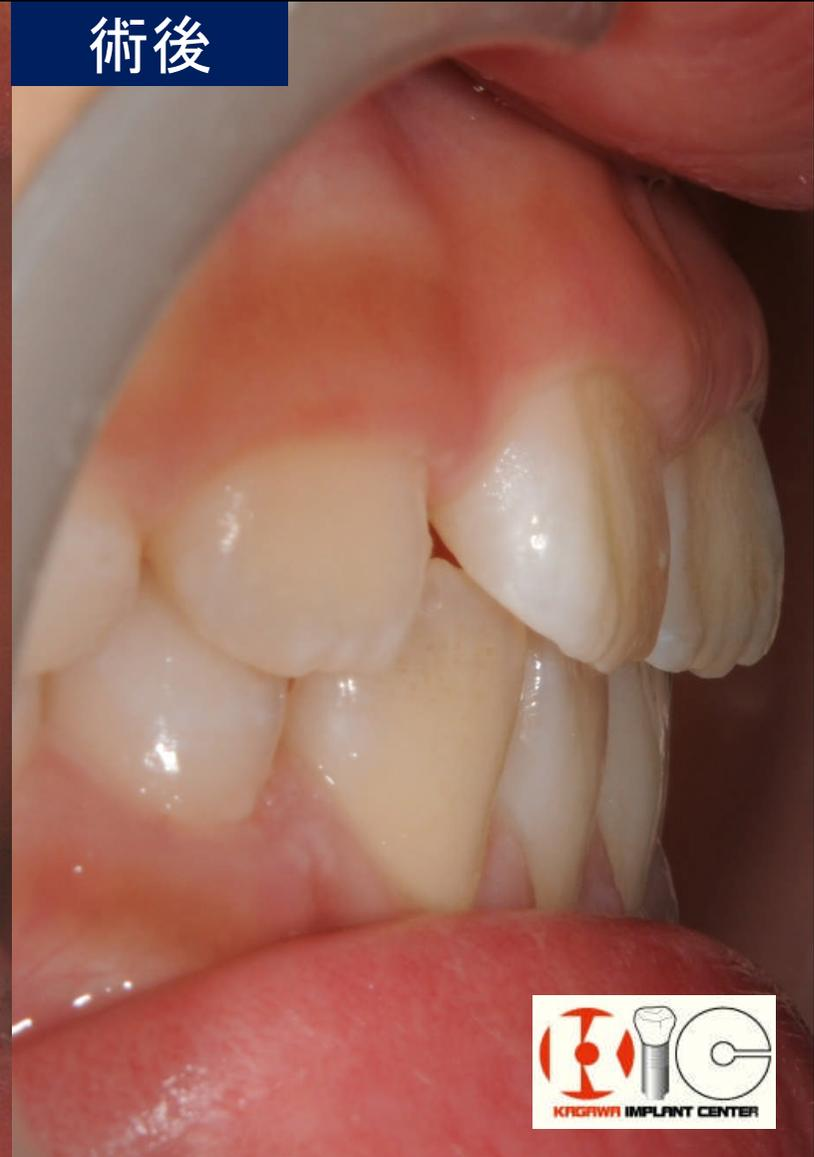

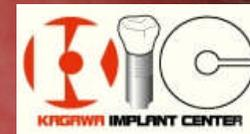

術前



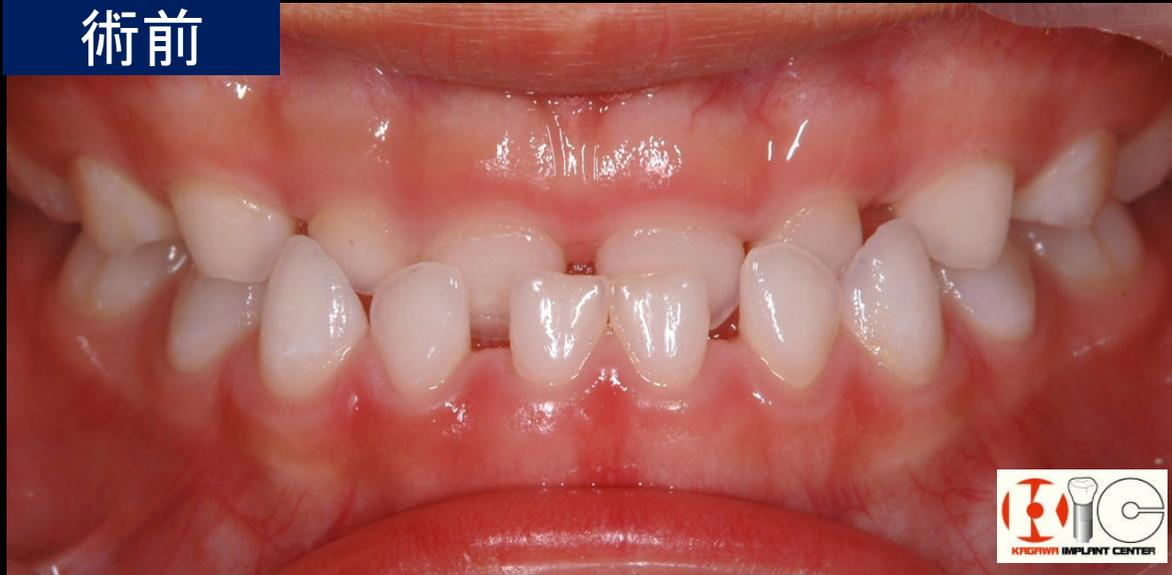

before & after

術後



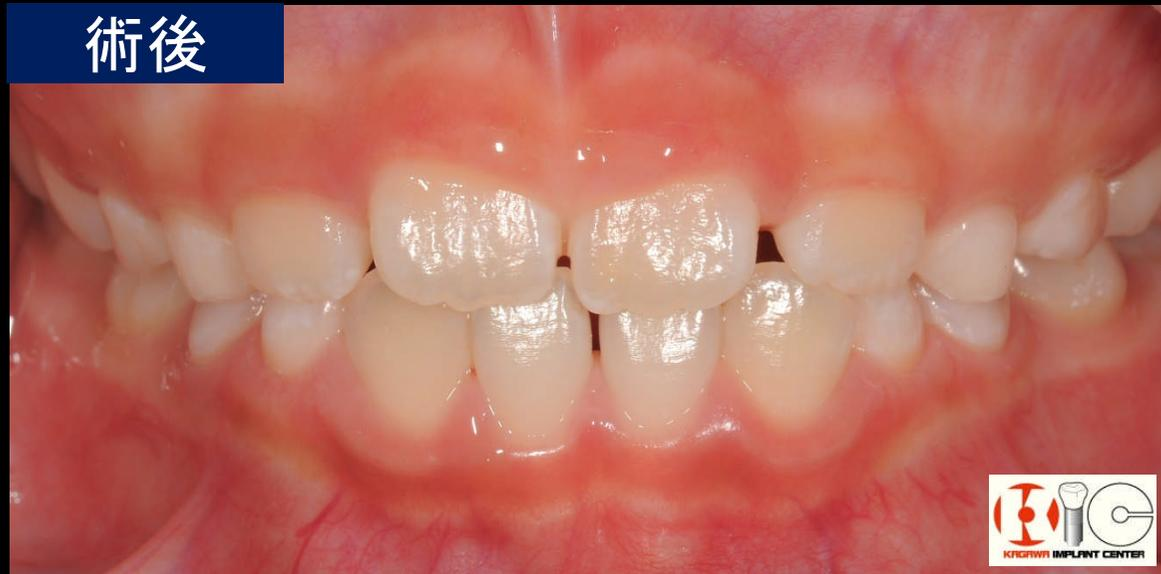

歯をきれいにしたい・・・
歯を白くしたい・・・
歯並びをきれいにしたい・・・
きれいなスマイルに憧れる・・・
笑顔に自信を持ちたい・・・
口もとの清潔感を演出したい・・・
若返りたい・・・
などなど



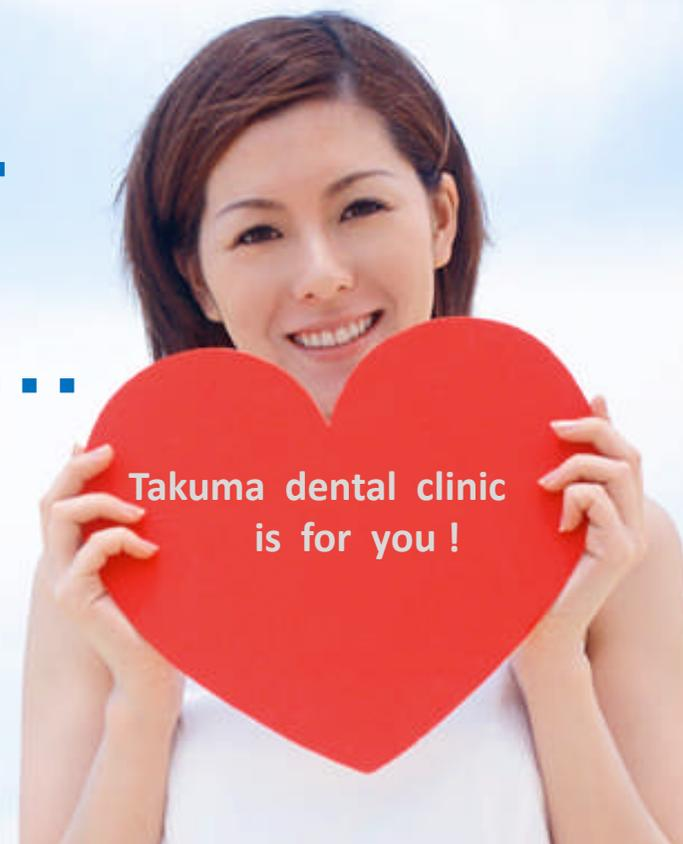

たくま歯科医院

お気軽にご相談下さい

【TEL】0120-57-9070/0877-25-9070